

CBR 15

XLIV CONGRESSO BRASILEIRO DE RADIOLOGIA

8 a 10 de outubro

**Centro de Convenções SulAmérica
Rio de Janeiro - RJ**



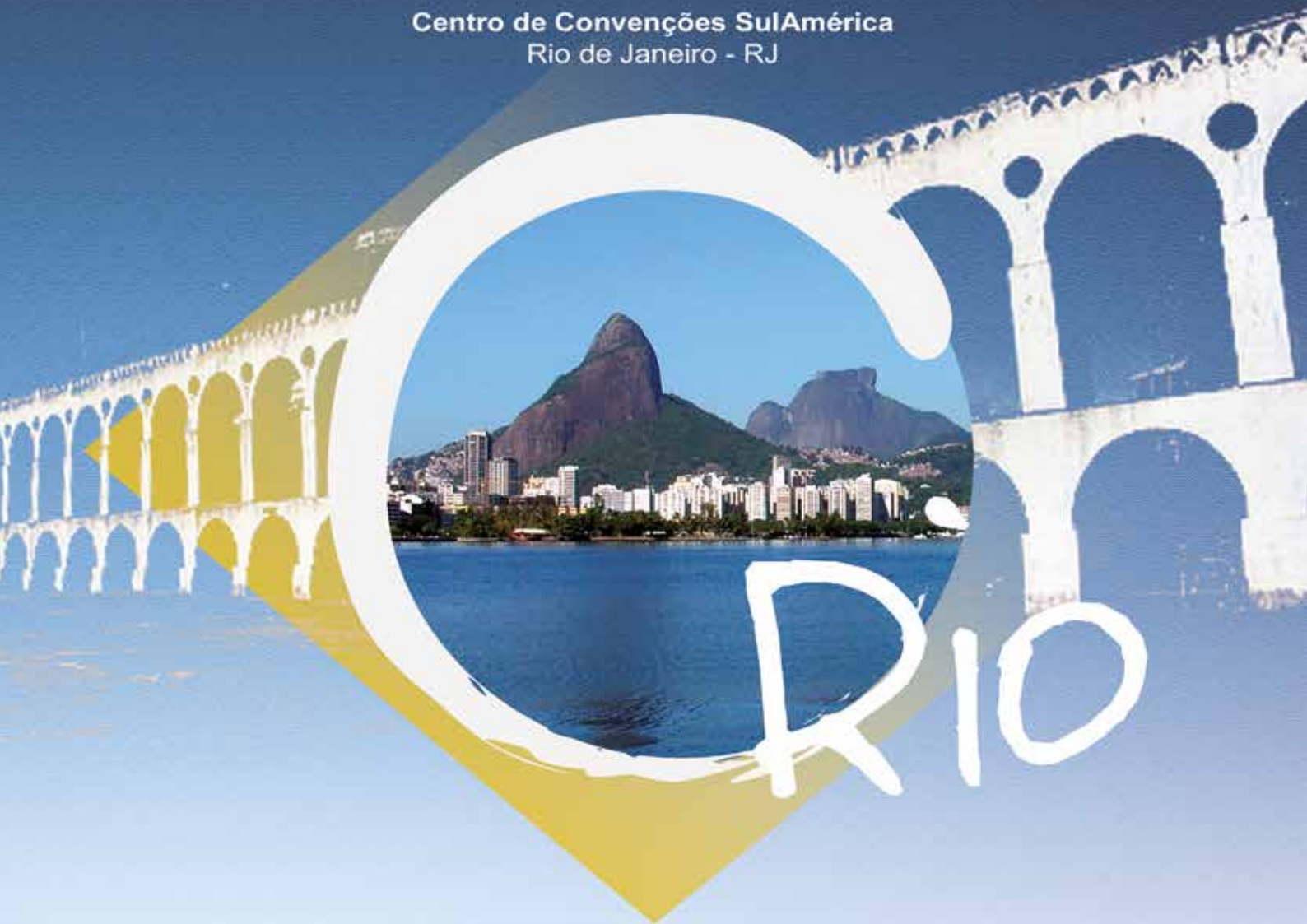

PROGRAMA OFICIAL



Colégio Brasileiro de Radiologia
e Diagnóstico por Imagem

SESSÃO SOLENE DE ABERTURA – SALA B3 – 2º PAVIMENTO

Data: 8 de outubro (quinta-feira)

Horário: 12h15 às 13h15

Palestra: História da Radiologia brasileira e a formação do radiologista

Hilton Augusto Koch, presidente do CBR na gestão 1991-1993

MEDALHA DE OURO CBR

A mais alta honra conferida pelo Colégio aos profissionais este ano homenageará o Dr. Edson Marchiori por sua dedicação ao desenvolvimento, fortalecimento e ensino das especialidades ligadas à Radiologia e ao Diagnóstico por Imagem. A premiação será entregue durante a Sessão Solene de Abertura do Congresso, no dia 8 de outubro, quinta-feira, das 12h15 às 13h15, na Sala B3.

Edson Marchiori

Nascido em Petrópolis (RJ), em 1952. Formou-se em Medicina, no ano de 1974, pela Universidade Federal Fluminense (UFF). Concluiu mestrado (1980) e doutorado (1992) em Radiologia na Universidade Federal do Rio de Janeiro (UFRJ). Atualmente, é professor titular de Radiologia da UFF, na qual recebeu o título de Professor Emérito em 2014, e professor associado da UFRJ. Desde 2000, é editor-chefe da Radiologia Brasileira, revista do Colégio Brasileiro de Radiologia e Diagnóstico por Imagem. Muito em função de seu empenho, o periódico é a principal publicação científica da especialidade em língua portuguesa e da América do Sul. É pesquisador categoria 1A, nível mais alto na classificação do Conselho Nacional de Desenvolvimento Científico e Tecnológico (CNPq). Possui mais de 750 artigos científicos publicados no Brasil e no exterior. É editor de dois livros e tem cerca de 40 capítulos escritos. Foi orientador de aproximadamente 150 dissertações de mestrado e teses de doutorado. Ministrou, até hoje, em torno de 800 aulas, palestras e conferências no Brasil e fora do país.



ASSEMBLEIA GERAL ORDINÁRIA DO CBR – SALA B3 – 2º PAVIMENTO

Data: 9 de outubro (sexta-feira)

Horário: 11h10 às 12h10

Pauta: apresentação do relatório da diretoria, parecer do Conselho Consultivo sobre o relatório da auditoria contábil e assuntos gerais

ASSEMBLEIA GERAL EXTRAORDINÁRIA DO CBR – SALA B – MEZANINO

Data: 9 de outubro (sexta-feira)

Horário: 12h10 (primeira convocação) e 12h40 (com qualquer número de associados titulares presentes) às 14h00

Pauta única: reforma integral do Estatuto Social do CBR

As propostas de alteração estão disponíveis em www.cbr.org.br

Em ambas as Assembleias, terão direito a voto os associados titulares quites com as suas obrigações sociais e estatutárias.

COMISSÃO DE EVENTOS

Henrique Carrete Junior – coordenador

Adelson André Martins

Aldemir Humberto Soares

Antonio Carlos Matteoni de Athayde

Antonio Carvalho de Barros Lira

Manoel de Souza Rocha

Pedro Augusto Nascimento Daltro

INFORMAÇÕES GERAIS

LOCAL DO EVENTO

Centro de Convenções SulAmérica

Av. Paulo de Frontin, 1 – Cidade Nova – Centro
Rio de Janeiro – RJ

Acesso principal pela Rua Beatriz Larragoiti Lucas

Próximo às estações Estácio e Cidade Nova do metrô

Tel: (21) 3293-6700

www.ccsulamerica.com.br

PONTUAÇÃO CNA



A participação no evento equivale a 20 pontos junto à Comissão Nacional de Acreditação (CNA) da Associação Médica Brasileira (AMB) para todos da categoria de médicos inscritos. Não é necessário solicitar a pontuação, pois será registrada automaticamente.

SECRETARIA EXECUTIVA

Administração, credenciamento e distribuição de material

Funcionamento: de 8 a 10 de outubro, das 7h30 às 18h

EXPOSIÇÃO COMERCIAL

Funcionamento: de 8 a 10 de outubro, das 8h às 18h

GUARDA-VOLUMES

Funcionamento: de 8 a 10 de outubro, das 8h às 18h, no *foyer*

Valor para utilização: R\$10

AMBULATÓRIO MÉDICO

Funcionamento: de 8 a 10 de outubro, das 8h às 18h,
na área de exposição

AGÊNCIA DE TURISMO

Informações sobre passagens e hospedagem podem ser obtidas junto à Activia Corporate Travel & Congress, agência oficial do evento.

Tel: (21) 2534-7100

www.activiaturismo.com.br

IDIOMA

O idioma oficial do CBR 15 é o português.

Haverá tradução simultânea das palestras ministradas em inglês para o português.

MÍDIA DESK E SALA VIP

Sala 1 – 2º pavimento

CRACHÁ

O uso do crachá é obrigatório em todas as áreas e atividades do evento (salas de aula, cursos, exposição comercial, serviço de transporte, restaurante, entre outros). Por favor, mantenha-o sempre visível. Em caso de perda, notifique imediatamente a Secretaria Executiva. Para emissão de segunda via, será cobrado o valor de R\$ 100 (cem reais).



CONGRESSISTA MÉDICO SÓCIO

verde escuro

CONGRESSISTA MÉDICO

azul

EXPOSITOR

laranja

PALESTRANTE

roxo

CONGRESSISTA NÃO MÉDICO

vermelho

APOIO / STAFF

cinza

SERVIÇOS ÁREA EXPOSIÇÃO

amarelo

DIRETORIA CBR

preto

CONVIDADO

verde claro

CERTIFICADO

Os certificados de participação no CBR 15 e de trabalhos científicos serão disponibilizados exclusivamente via *e-mail* após o congresso, mediante participação no evento.

ALIMENTAÇÃO

Haverá restaurante e lanchonete(s) no local do evento à disposição dos participantes.

TRANSPORTE

O local do CBR 15 é servido de metrô (Estações Estácio e Cidade Nova).

Há também estacionamento particular disponível (1.000 vagas no subsolo).

AVISOS IMPORTANTES

É proibida a entrada de menores de 16 anos no evento.

É proibido fumar no interior do Centro de Convenções.

É proibido utilizar celulares e bips sonoros dentro dos auditórios.

SECRETARIA EXECUTIVA – CBR 15

Contato: 55 (11) 2645-0279 ou 2645-0269

congressocbr@congressocbr.com.br

www.congressocbr.com.br

PALESTRANTES NACIONAIS

ASSISTÊNCIA À VIDA EM RADIOLOGIA

- › Adonis Manzella (PE)
- › Augusto Scalabrini Neto (SP)
- › Eloisa Leonel Ferreira (SP)
- › Maria Lúcia Lima Pinheiro (SP)
- › Teresa Cristina Sarment dos Santos (RJ)
- › Willy Akira Takata Nishizawa (SP)

BI-RADS®

- › Bruna Maria Thompson Jacinto (SP)
- › Carlos Shimizu (SP)
- › Érica Endo (SP)
- › Nestor de Barros (SP)

CABEÇA E PESCOÇO

- › Ademar José de Oliveira Paes Junior (SC)
- › Ana Célia Baptista Koifman (RJ)
- › Anna Patrícia de Freitas Linhares Riello (RJ)
- › Carlos Eduardo Lassance Cabral (RJ)
- › Edla Chadrycki (RJ)
- › Eloísa Maria Mello Santiago Gebrim (SP)
- › Rainer Guilherme Haetinger (SP)
- › Ricardo Pires de Souza (SP)
- › Regina Lúcia Elia Gomes (SP)

CURSO BASEADO EM CASOS

- › Ademar José de Oliveira Paes Junior (SC)
- › Alice Cristina Coelho Brandão (RJ)
- › Douglas Jorge Racy (SP)
- › Emerson Leandro Gasparetto (RJ)
- › Giuseppe D'Ippolito (SP)
- › José Alves Rocha Filho (BA)
- › Leonardo Kayat Bittencourt (RJ)
- › Leonardo Modesti Vedolin (RS)
- › Luciana Costa Silva (MG)
- › Marcelo Bordalo Rodrigues (SP)
- › Pedro Augusto Nascimento Daltro (RJ)
- › Raul Silva Filho (MG)
- › Rodrigo Oliveira Carvalho de Aguiar (PR)

DEFESA PROFISSIONAL E MERCADO ATUAL

- › Ademar José de Oliveira Paes Junior (SC)
- › Alexandra Maria Monteiro Grisólia (RJ)

- › Arnaldo Lobo Neto (PA)
- › Carlos Eduardo Ferreira de Moura (SP)
- › Gilberto Bergstein (SP)

DENSITOMETRIA ÓSSEA

- › Henrique Pierotti Arantes (MG)
- › José Ricardo Anijar (SP)
- › Luiz Henrique de Gregório (RJ)
- › Mirley do Prado (DF)
- › Teresa Cristina Bonansea (SP)

FÍSICA EM RESSONÂNCIA MAGNÉTICA

- › Alessandro André Mazzola (RS)
- › Edson Amaro Junior (SP)
- › Khallil Taverna Chaim (SP)
- › Maria Concepción García Otaduy (SP)
- › Thomas Doering (RJ)

GESTÃO DE CLÍNICAS

- › Carlos Eduardo Ferreira de Moura (SP)

MAMA

- › Alice Cristina Coelho Brandão (RJ)
- › Ana Claudia Mendes Rodrigues (RJ)
- › Bruna Maria Thompson Jacinto (SP)
- › Carlos Shimizu (SP)
- › Érica Endo (SP)
- › Ellyete de Oliveira Canella (RJ)
- › Fabíola Procaci Kestelman (RJ)
- › Fernanda Philadelpho Arantes Pereira (RJ)
- › Gabriela Martins (RJ)
- › Guilherme Rossi (SP)
- › José Michel Kalaf (SP)
- › Linei Augusta Brolini Delle Urban (PR)
- › Luciano Fernandes Chala (SP)
- › Marcela Brisghelli Shaefer (SC)
- › Melissa Vieira Koch e Castro (RJ)

MEDICINA INTERNA

- › Alice Cristina Coelho Brandão (RJ)
- › Antonio Carlos Coutinho Júnior (RJ)
- › Antonio Luis Eiras de Araújo (RJ)
- › Cinthia Denise Ortega (SP)
- › Daniella Braz Parente (RJ)

- › Eduardo Almeida Cunha Costa (RJ)
- › Giuseppe D'Ippolito (SP)
- › Hélio José Vieira Braga (BA)
- › Jaime Araújo Oliveira Neto (RJ)
- › Leonardo Kayat Bittencourt (RJ)
- › Luciana Costa Silva (MG)
- › Manoel de Sousa Rocha (SP)
- › Marcelo Pereira Chaves (RJ)
- › Renata Carneiro Leão (RJ)
- › Ronaldo Hueb Baroni (SP)

MUSCULOESQUELÉTICO

- › Abdalla Youssef Skaf (SP)
- › Clarissa Canella Moraes do Carmo (RJ)
- › Conrado Furtado de Albuquerque Cavalcanti (SP)
- › Flávia Martins Costa (RJ)
- › Guinel Hernandez Filho (SP)
- › Luiz Guilherme de Carvalho Hartmann (SP)
- › Marcelo Bordalo Rodrigues (SP)
- › Marcelo Rodrigues de Abreu (RS)
- › Patrícia Martins e Souza (RJ)
- › Rodrigo Oliveira Carvalho de Aguiar (PR)
- › Silvana Machado Mendonça (RJ)

NEURORADIOLOGIA

- › Claudia da Costa Leite (SP)
- › Edson Amaro Junior (SP)
- › Emerson Leandro Gasparetto (RJ)
- › Hugo Pereira Pinto Gama (GO)
- › Fabio Noro (RJ)
- › Frederico Guimarães de Abreu Braga (MG)
- › James Henrique Yared (SP)
- › Lara Alexandre Brandão Tomassini (RJ)
- › Luiz Celso Hygino da Cruz Junior (RJ)
- › Marcelo Ricardo Canuto Natal (DF)
- › Paulo Roberto Valle Bahia (RJ)
- › Victor Hugo Rocha Marussi (SP)

RADIOLOGIA EM EMERGÊNCIAS

- › Ademar José de Oliveira Paes Junior (SC)
- › Alessandro Severo Alves de Melo (RJ)
- › Amarino Carvalho Oliveira Júnior (RJ)
- › Cinthia Denise Ortega (SP)
- › Francisco Abaeté das Chagas Neto (CE)

PALESTRANTES NACIONAIS

- › Giuseppe D'Ipolito (SP)
- › Leonardo Modesti Vedolin (RS)
- › Mauro Esteves de Oliveira (RJ)
- › Pedro Augusto Nascimento Daltro (RJ)
- › Shri Krishna Jayanthi (SP)

RADIOLOGIA INTERVENCIONISTA

- › Carlos Gustavo Coutinho Abath (PE)
- › Daniel Giansante Abud (SP)
- › Eduardo Madeira (RJ)
- › Eduardo Wajnberg (RJ)
- › Felipe Paes Barbosa Diniz Nogueira (RJ)
- › Guilherme Moura da Cunha (RJ)
- › Guilherme Seizem Nakiri (SP)
- › Henrique Salas Martin (RJ)
- › Hugo Rodrigues Gouveia (RJ)
- › Jaime Araujo Oliveira Neto (RJ)
- › José Hugo Mendes Luz (RJ)
- › José Guilherme Mendes Pereira Caldas (SP)
- › Luis Henrique de Castro Afonso (SP)
- › Marcelo Enne (RJ)
- › Marco Túlio Salles Rezende (MG)
- › Raphael Braz Levigard (RJ)
- › Ricardo Barbosa Carneiro (RJ)
- › Roberto Gil (SP)

SIMPÓSIO CBR/FLAUS DE ULTRASSONOGRAFIA MUSCULOESQUELÉTICA

- › Ronaldo Magalhães Lins (MG)

SIMPÓSIO PADI – PROGRAMA DE ACREDITAÇÃO EM DIAGNÓSTICO POR IMAGEM

- › Claudia Meira (SP)
- › Conrado Furtado de Albuquerque Cavalcanti (SP)
- › Cristina Khawali (SP)
- › Henrique Carrete Junior (SP)

TÉCNICO E TECNÓLOGO

- › Alexandre Araujo dos Santos (SP)
- › Almir Inácio da Nóbrega (SP)
- › Antonio Silvestre Figueiredo dos Santos (BA)

- › Guilherme Oberto Rodrigues (RS)
- › Leonardo Azevedo (RJ)
- › Levi Luna (RJ)
- › Marcello Carlos (RJ)
- › Marcio Bernardes (RJ)
- › Rafael Sciammarella (RJ)
- › Tatiana Diniz (RJ)
- › Valdines Bezerra Alves (RJ)
- › Wellington Almeida (RJ)

TÓRAX

- › Alessandro Severo Alves de Melo (RJ)
- › Alexandre Dias Mançano (DF)
- › Arthur Soares Souza Júnior (SP)
- › Bruno Hochegger (RS)
- › Cesar Augusto de Araújo Neto (BA)
- › Dante Luiz Escuissato (PR)
- › Edson Marchiori (RJ)
- › Iugiro Roberto Kuroki (RJ)
- › Luiz Felipe de Souza Nobre (SC)
- › Mauro Esteves de Oliveira (RJ)
- › Pablo Rydz Pinheiro Santana (SP)
- › Pedro Augusto Nascimento Daltro (RJ)

ULTRASSONOGRAFIA GERAL

- › Andrea Cavallanti Gomes (SP)
- › Antonio Carlos Matteoni de Athayde (BA)
- › Domingos José Correia da Rocha (AL)
- › Elise Tchie Tonomura (RJ)
- › Harley de Nicola (SP)
- › Júlia Diva Zavariz (SP)
- › Maria Cristina Chammas (SP)
- › Pedro Augusto Nascimento Daltro (RJ)
- › Peter Célio Françolin (SP)
- › Renato Luis da Silveira Ximenes (SP)
- › Túlio Augusto Alves Macedo (MG)
- › Wagner Iared (SP)

ULTRASSONOGRAFIA GERAL (HANDS-ON)

- › Andrea Cavallanti Gomes (SP)
- › Elise Tchie Tonomura (RJ)
- › Harley de Nicola (SP)
- › Júlia Diva Zavariz (SP)
- › Peter Célio Françolin (SP)

- › Túlio Augusto Alves Macedo (MG)
- › Wagner Iared (SP)

ULTRASSONOGRAFIA EM GINECOLOGIA E OBSTETRÍCIA

- › Ayrton Roberto Pastore (SP)
- › Claudio Rodrigues Pires (SP)
- › Christiane Simioni (SP)
- › Danielle Bittencourt Sodré Barmpas (RJ)
- › Denise Cristina Moz Vaz Olini (SP)
- › Kleber Chagas (BA)
- › Luiz Eduardo Machado (BA)
- › Marcelo Burlá (RJ)
- › Paulo Roberto Nassar de Carvalho (RJ)
- › Renato Augusto Moreira de Sá (RJ)
- › Renato Luís da Silveira Ximenes (SP)
- › Sebastião Marques Zanforlin Filho (SP)
- › Sergio Kobayashi (SP)
- › Tatiana Mendonça Fazecas e Costa (RJ)

ULTRASSONOGRAFIA EM OBSTETRÍCIA (HANDS-ON)

- › Ana Elisa Baião (RJ)
- › Carolina Carvalho Macarzel (RJ)
- › Claudio Rodrigues Pires (SP)
- › Danielle Bittencourt Sodré Barmpas (RJ)
- › Denise Cristina Moz Vaz Olini (SP)
- › Luiz Eduardo Machado (BA)
- › Marcelo Burlá (RJ)
- › Maria Cláudia Bayão Carelli (RJ)
- › Paulo Roberto Nassar de Carvalho (RJ)
- › Renato Augusto Moreira de Sá (RJ)
- › Renato Luis da Silveira Ximenes (SP)
- › Sebastião Marques Zanforlin Filho (SP)
- › Sergio Kobayashi (SP)
- › Sérgio Simões (RJ)
- › Tatiana Mendonça Fazecas e Costa (RJ)

ULTRASSONOGRAFIA EM MUSCULOESQUELÉTICO (HANDS-ON)

- › Aureliano Torquato Brandão (SP)
- › Frederico Celestino Miranda (SP)
- › Luiz Guilherme de Carvalho Hartmann (SP)
- › Rubens Mitsuo Tanaka (SP)

PALESTRANTES INTERNACIONAIS



Jessica Leung

Universidade do Texas, MD Anderson Cancer Center
EUA
Mama



James C. Anderson

Oregon Health & Science University, Portland
EUA
Neurorradiologia



Javier Romero

Fundação de Santa Fé, Bogotá
Colômbia
Mama



Jon A. Jacobson

Universidade de Michigan
EUA
Musculoesquelético



Luis Fernando Chavarría Estrada

Universidade da Costa Rica
Costa Rica
Ultrassonografia



Moisés Armando Zamora Ruiz

Hospital Geral do Instituto Social da Guatemala
Guatemala
Ultrassonografia



Valérie Vilgrain

Universidade Paris Diderot
França
Abdome



PLANTAS DAS SALAS DE AULA

MEZANINO

2º PAVIMENTO



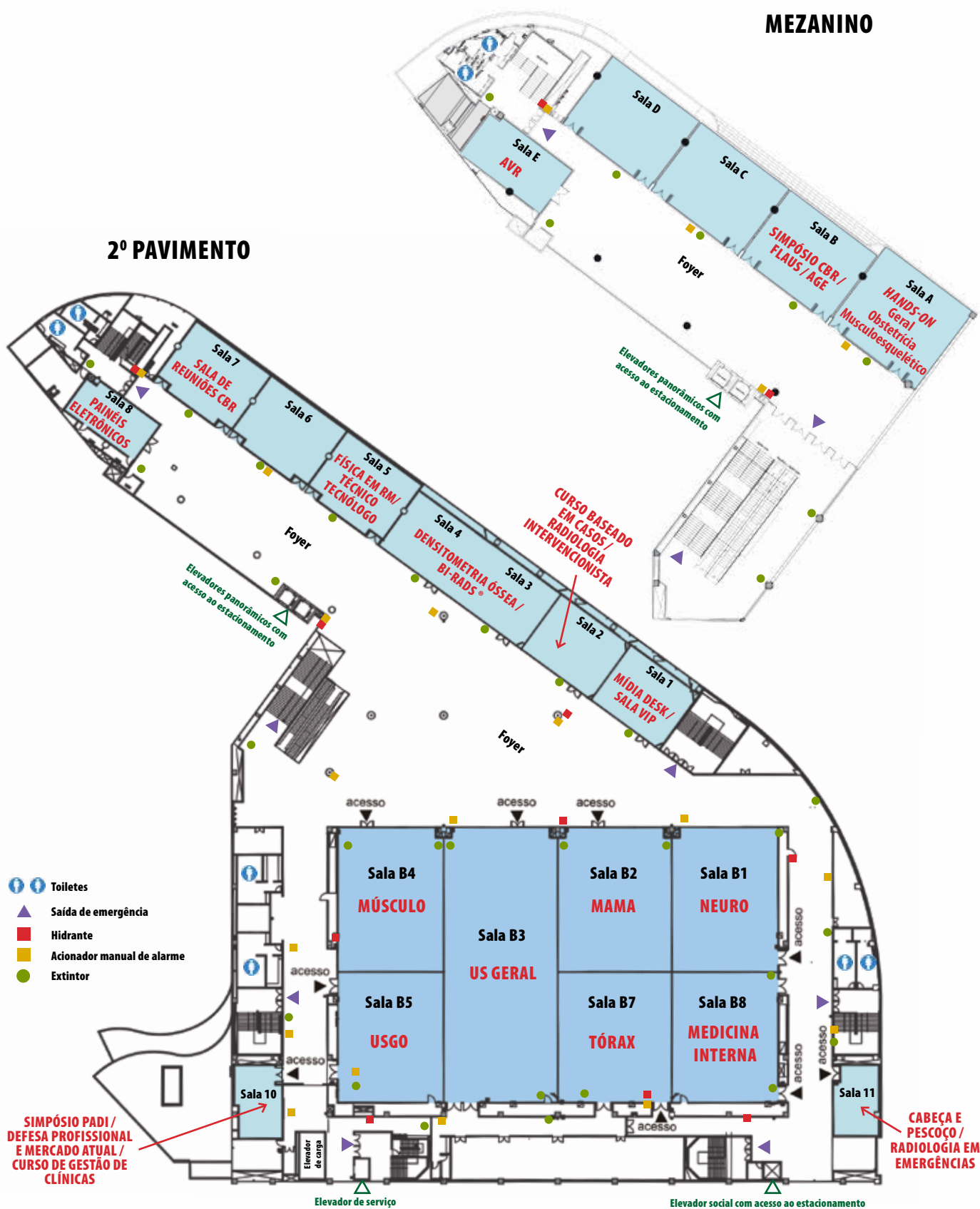

PLANTA DA EXPOSIÇÃO COMERCIAL

PAVIMENTO TÉRREO



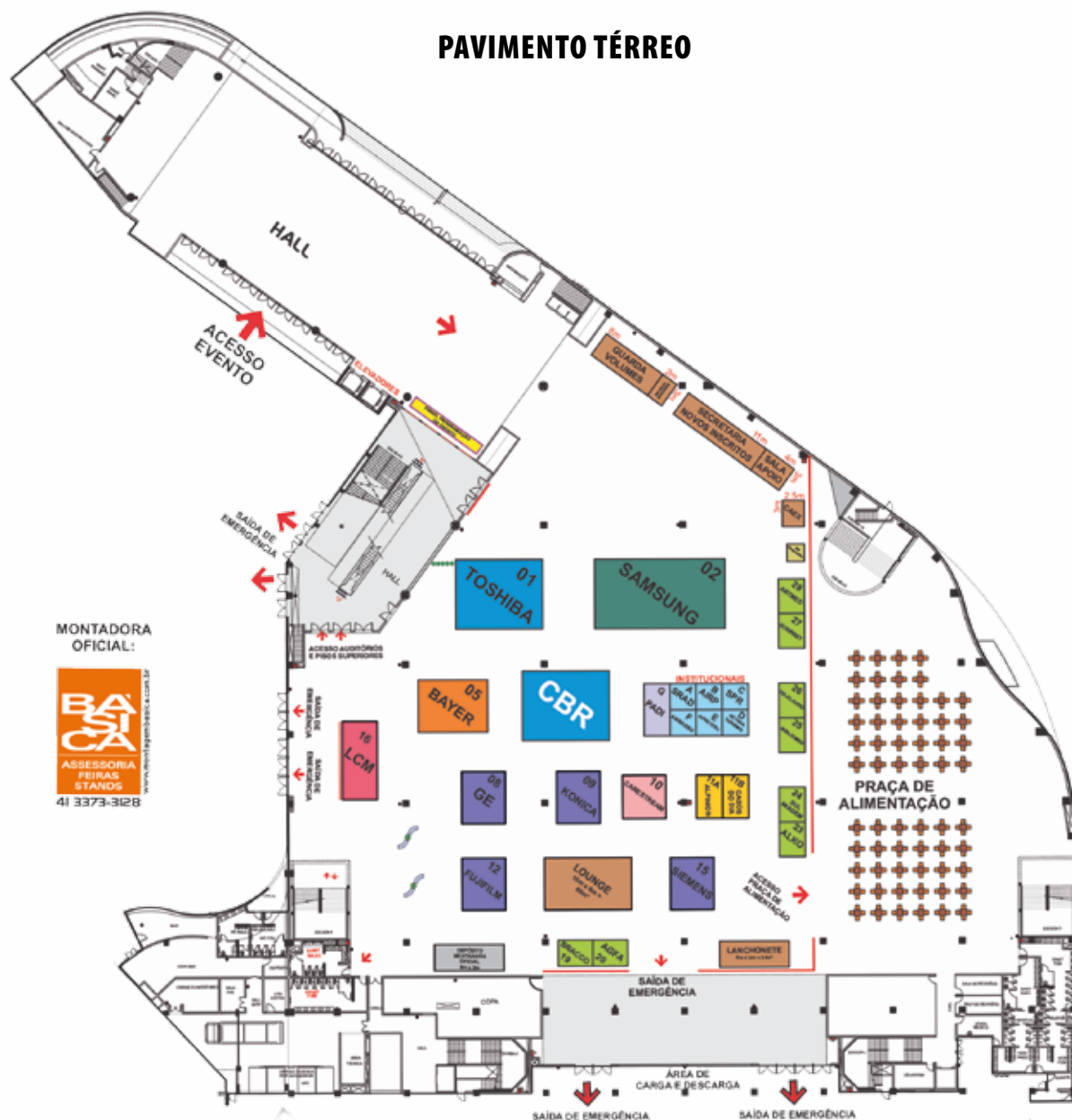

AGFA HealthCare

ALKO DO BRASIL

ALPINION
MEDICAL SYSTEMS

Bayer

Bibliomed
Livraria

BRACCO
LIFE FROM INSIDE

Carestream

FUJIFILM
Value from Innovation

GE Healthcare

Guerbet | Contrast for Life

KONICA MINOLTA

39
Especialidade em Imagiologia

diagnostika

SAMSUNG
Health & Medical Equipment

Secad
SISTEMA DE EDUCAÇÃO CONTINUADA A DISTÂNCIA

SIEMENS

SUL IMAGEM

telelaudo
ANÁLISES DE RADIOLOGIA

TOSHIBA
Leading Innovation >>>

CONTATOS DOS EXPOSITORES

AGFA HEALTH CARE

Rua Alexandre Dumas, 1711, 3º andar, cj 12
Chácara Santo Antônio – São Paulo – SP
CEP: 04717-004
Telefone: (11) 5188-6444
Contato: Daniela Galo
healthcare.br@agfa.com

ALKO DO BRASIL

Rua Mapendi, 360
Taquara – Rio de Janeiro – RJ
CEP: 22710-255
Telefone: (21) 2435-9335
Contato: Cristiano Oliveira
cristiano.oliveira@alkodobrasil.com.br

ALPINION MEDICAL SYSTEMS

Av. Pierre Simon de Laplace, 1188A
Condomínio Techno Park – Campinas – SP
CEP: 13069-320
Telefone: (19) 3738-9600
Contato: Márcio Ribeiro / André Fidelis
contato@formedical.com.br

ARTMED PANAMERICANA EDITORA

Telefone: (51) 3025-2572
info@secad.com.br

BAYER S/A

Rua Domingos Jorge, 1000
Socorro – São Paulo – SP
CEP: 04761-000
Telefone: 0800-702-1241
sac@bayer.com
www.ri.bayer.com.br

BIBLIOMED LIVRARIA

Rua Santa Isabel, 307
Vila Buarque – São Paulo – SP
CEP: 01221-010
Telefones: (11) 3362-1786 / 3222-3634
Contato: Rosely Campanatti
E-mail: bibliomed@uol.com.br

BRACCO IMAGING DO BRASIL

Rua Samuel Morse, 120, cj 151/152
Cidade Monções – São Paulo – SP
CEP: 04576-060
Telefones: (11) 2181-2100 / 95917-0009
Contato: Marco Nunes
marco.nunes@bracco.com

CARESTREAM DO BRASIL

Rua Pequetita, 215, 3º andar
São Paulo – SP
CEP: 04552-060
Telefone: (11) 3847-6333
Contato: Fernanda Giocondo
info-br@carestream.com

FUJIFILM DO BRASIL

Av. Ibirapuera, 2315, 14º, 15º e 16º andares
Indianópolis – São Paulo – SP
CEP: 04029-200
Telefone: (11) 5091-4000
fsao.equipamentos@fujifilm.com

GE HEALTHCARE DO BRASIL

Av. Magalhães de Castro, 4.800, 12º andar
Cidade Jardim – Corporate Center
Continental Tower
São Paulo – SP
CEP: 05502-001
Telefone: (11) 3067-8000
Contato: Área comercial
vendas@gehealthcare.com.br

GUERBET PRODUTOS RADIOLÓGICOS

Rua André Rocha, 3000
Jacarepaguá – Rio de Janeiro – RJ
CEP: 22710-561
Telefone: (21) 2444-9999
Contato: Fernando Oliveira
fale.conosco@guerbet-group.com

KONICA MINOLTA HEALTHCARE DO BRASIL

Avenida Paulista, 854
Bela Vista – São Paulo – SP
CEP: 01310-100
Telefone: (11) 2186-0244
Contato: Iara Diniz
iara.diniz@konicaminolta.com

LCM – LIVRARIA CIÊNCIAS MÉDICAS

Rua Scylla Souza Ribeiro, 245
Itaipu – Niterói – RJ
CEP: 24346-200
Telefones: (21) 2609-8935 / 8239
atendimento@lcmmedicas.com.br /
livrariacienciasmedicas@gmail.com

MM DIAGNOSTIKA COMERCIAL LTDA

Av. Capitão Anselmo Barcelos, 625
São Paulo – SP
CEP: 03874-000
Telefone: (11) 2280-5181 / (11) 99657-1131
Contato: Claudinei Rogerio
claudinei@mmdiagnostika.com.br

SAMSUNG ELETRÔNICA DA AMAZÔNIA

Rua Henri Dunant, 1383
Morumbi – São Paulo – SP
CEP: 04709-111
Telefone: (11) 5644-2700
Contato: Kátia Koga
relacionamentohme@samsung.com

SIEMENS

Av. Mutinga, 3800
Pirituba – São Paulo – SP
CEP: 05110-000
Telefone: (11) 3908-2185
Contato: Patrícia Sá
patricia.sa@siemens.com

SUL IMAGEM PRODUTOS PARA DIAGNÓSTICOS

Rua das Embaúbas, 601
Fazenda Santo Antonio – São José – SC
CEP: 88104-561
Telefone: (48) 3251-8800
contato@sul-imagem.com.br

TELELAUDO TECNOLOGIA MÉDICA

Rua Desembargador Sampaio, 204,
sala 402, Ed. Moon Flower
Praia do Canto – Vitória – ES
CEP: 29055-250
Telefone: (27) 3026-7080
Contato: Dr. Flavio Lanes – CEO
flaviolanes@telelaudo.com.br

TOSHIBA MEDICAL DO BRASIL LTDA

Av. Ceci, 328
Tamboré – Barueri – SP
CEP: 06460-120
Telefone: (11) 4134-0000
commercial@toshibamedical.com.br

SIMPÓSIOS-SATÉLITE

SEXTA, 9 DE OUTUBRO

Horário: 12h15 às 13h45

abbvie

ABBVIE

Local: Sala 2

Tema: Aspectos radiológicos no manejo das doenças inflamatórias intestinais



GE Healthcare

GE HEALTHCARE

Local: Sala 5

Tema: Avaliação multiparamétrica do fígado
Palestrante: Guilherme Moura da Cunha – CDPI

Guerbet | 

Contrast for Life

GUERBET

Local: Sala B4

2º PAVIMENTO



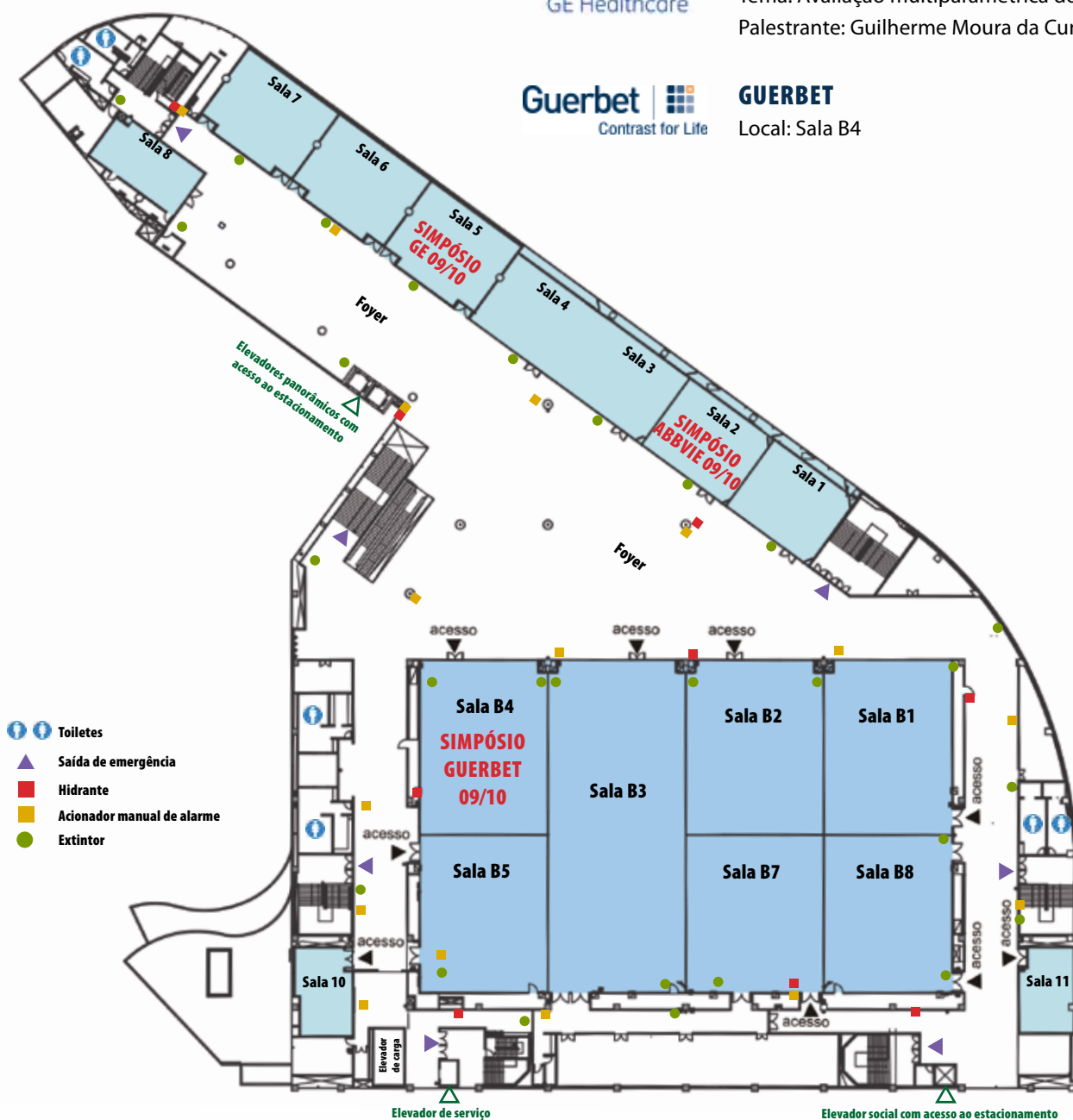

MÓDULOS DO CONGRESSO

	SALAS	DIA 8 QUINTA		DIA 9 SEXTA		DIA 10 SÁBADO	
		MANHÃ	TARDE	MANHÃ	TARDE	MANHÃ	TARDE
Ultrassonografia Geral	B3	1100	1200	2100	2200	3100	3200
Ultrassonografia em Ginecologia e Obstetrícia	B5	1101	1201	2101	2201	3101	3201
Musculoesquelético	B4	1102	1102	2102	2202	3102	3202
Tórax	B7	1103	1203	2103	2203	3103	3203
Mama	B2	1104	1204	2104	2204	3104	3204
Medicina Interna	B8	1105	1205	2105	2205	3105	3205
Neurorradiologia	B1	1106	1206	2106	2206	3106	3206
Cabeça e Pescoço	11	1107	1207	2107	2207	-	-
Radiologia em Emergências	11	-	-	-	-	3107	3207
Curso Baseado em Casos	2	1108	1208	2108	2208	-	-
Radiologia Intervencionista	2	-	-	-	-	3108	3208
Física em Ressonância Magnética	5	1109	1209	-	-	-	-
Técnico e Tecnólogo	5	-	-	2109	2209	3109	3209
Simpósio Padi	10	1110	1210	-	-	-	-
Defesa Profissional e Mercado Atual	10	-	-	2110	2210	-	-
Curso de Gestão de Clínicas	10	-	-	-	-	-	-
Densitometria Óssea	3 e 4	1111	1211	2111	2211	-	-
BI-RADS®	3 e 4	-	-	-	-	3111	3211
Curso AVR (Assistência à Vida em Radiologia)	E	1112	1112	1112	1112	1112	1112
Curso Hands-on de Ultrassonografia Geral	A	1113	1213	-	-	-	-
Curso Hands-on de Ultrassonografia em Obstetrícia	A	-	-	2113	2213	-	-
Curso Hands-on de Ultrassonografia em Musculoesquelético	A	-	-	-	-	3113	3213
Simpósio CBR/FLAUS	B	1114	1214	-	-	-	-

ULTRASSONOGRAFIA GERAL

SALA B3 – 2º PAVIMENTO

Coordenadores: Domingos José Correia da Rocha (AL) e Wagner Iared (SP)

DIA 08 QUINTA MANHÃ 1100

Moderadora: Celia Maria Coelho Resende (RJ)

- 09h00 09h30 **Nódulos benignos do fígado: apresentações típicas e atípicas**
Wagner Iared (SP)
- 09h30 10h00 **Nódulos malignos do fígado: apresentações típicas e atípicas**
Antonio Carlos Matteoni de Athayde (BA)
- 10h00 10h30 **Papel da ultrassonografia na esteatose, cirrose e esquistossomose**
Maria Cristina Chammas (SP)
- 10h30 11h00 **INTERVALO**
- 11h00 11h30 **Estado atual da elastografia**
Antonio Carlos Matteoni de Athayde (BA)
- 11h30 12h00 **Armadilhas na avaliação ultrassonográfica da vesícula biliar**
Júlia Diva Zavariz (SP)
- 12h00 13h00 **Sessão solene de abertura**
- 13h00 14h30 **ALMOÇO**

DIA 09 SEXTA MANHÃ 2100

Moderador: Euderson Kang Tourinho (RJ)

- 08h00 08h30 **Ultrassonografia das doenças inflamatórias/infecciosas mais comuns das vísceras ocas**
Andrea Cavallanti Gomes (SP)
- 08h30 09h00 **Temas livres**
- 09h00 09h30 **Papel da ultrassonografia na avaliação dos processos expansivos das vísceras ocas**
Peter Célio Françolin (SP)
- 09h30 10h00 **Avaliação das lesões focais renais**
Andrea Cavallanti Gomes (SP)
- 10h00 10h40 **INTERVALO**
- 10h40 11h10 **Avaliação suprapúbica da próstata**
Andrea Cavallanti Gomes (SP)
- 11h10 12h10 **Assembleia Geral Ordinária**
- 12h10 14h00 **Assembleia Geral Extraordinária – Reforma Estatutária**

DIA 10 SÁBADO MANHÃ 3100

Moderador: Pedro Augusto Nascimento Daltro (RJ)

- 08h00 08h30 **Ultrassonografia das malformações renais congênitas**
Pedro Augusto Nascimento Daltro (RJ)
- 08h30 09h00 **Avaliação sonográfica da parede abdominal**
Peter Célio Françolin (SP)
- 09h00 09h30 **Avaliação sonográfica das glândulas salivares**
Harley de Nicola (SP)
- 09h30 10h00 **Aplicação da ultrassonografia nas doenças difusas da tireoide**
Harley de Nicola (SP)
- 10h00 10h40 **INTERVALO**
- 10h40 11h10 **Avaliação ultrassonográfica das glândulas paratireoides**
Domingos José Correia da Rocha (AL)
- 11h10 11h40 **Aplicação da ultrassonografia na avaliação dos nódulos tireoidianos**
Maria Cristina Chammas (SP)
- 11h40 12h10 **Punção aspirativa por agulha fina (PAAF) de tireoide, paratireoide e massas cervicais**
Harley de Nicola (SP)
- 12h10 14h00 **ALMOÇO**

DIA 08 QUINTA TARDE 1200

Moderadora: Elise Tchic Tonomura (RJ)

- 14h30 15h00 **Avaliação ultrassonográfica das icterícias**
Elise Tchic Tonomura (RJ)
- 15h00 15h30 **Avaliação sonográfica das pancreatites e suas complicações**
Júlia Diva Zavariz (SP)
- 15h30 16h10 **INTERVALO**
- 16h10 16h40 **Avaliação ultrassonográfica dos tumores pancreáticos**
Júlia Diva Zavariz (SP)
- 16h40 17h10 **Aplicação do Doppler na avaliação do trato urinário**
Wagner Iared (SP)
- 17h10 17h40 **Avaliação ultrassonográfica das hematúrias**
Peter Célio Françolin (SP)
- 17h40 18h10 **Avaliação ultrassonográfica das hidronefroses**
Peter Célio Françolin (SP)

DIA 09 SEXTA TARDE 2200

Moderador: Walter de Assis Mello (RJ)

- 14h00 14h30 **Avaliação endorretal da próstata**
Andrea Cavallanti Gomes (SP)
- 14h30 15h00 **Biópsia da próstata: da técnica ao relatório**
Andrea Cavallanti Gomes (SP)
- 15h00 15h30 **Ultrassonografia do trato gastrointestinal em Pediatria**
Pedro Augusto Nascimento Daltro (RJ)
- 15h30 16h10 **INTERVALO**
- 16h10 18h00 **Correlação Clínico-Radiológica-Patológica (CCRP) – Sessão de interpretação de imagens**

DIA 10 SÁBADO TARDE 3200

Moderadora: Adriana Maria Coelho Nogueira (RJ)

- 14h00 14h30 **Aplicação da ultrassonografia na avaliação do escroto agudo**
Domingos José Correia da Rocha (AL)
- 14h30 15h00 **Aplicação da ultrassonografia na avaliação da varicocele**
Wagner Iared (SP)
- 15h00 15h30 **Aplicação da ultrassonografia na avaliação das lesões expansivas do escroto**
Domingos José Correia da Rocha (AL)
- 15h30 16h10 **INTERVALO**
- 16h10 16h40 **Papel da ultrassonografia na dor abdominal extra gestacional na grávida**
Renato Luis da Silveira Ximenes (SP)
- 16h40 17h10 **Sessão interativa: correlação clínico-ultrassonográfica**
Júlia Diva Zavariz (SP)
- 17h10 17h40 **Sessão interativa: correlação clínico-ultrassonográfica**
Túlio Augusto Alves Macedo (MG)

ULTRASSONOGRAFIA EM GINECOLOGIA E OBSTETRÍCIA

SALA B5 – 2º PAVIMENTO

Coordenadores: Sergio Kobayashi (SP) e Luiz Eduardo Machado (BA)

DIA 08 QUINTA MANHÃ 1101

Moderador: Luiz Eduardo Machado (BA)

- 09h00 09h30 **Avaliação ultrassonográfica da pelve feminina normal**
Sebastião Marques Zanforlin Filho (SP)
- 09h30 10h00 **Avaliação ultrassonográfica da cavidade uterina**
Kleber Chagas (BA)
- 10h00 10h30 **Avaliação ultrassonográfica do dispositivo intrauterino (DIU)**
Ayrton Roberto Pastore (SP)
- 10h30 11h00 **INTERVALO**
- 11h00 11h30 **Avaliação ultrassonográfica dos miomas**
Kleber Chagas (BA)
- 11h30 12h00 **Avaliação ultrassonográfica das malformações müllerianas**
Ayrton Roberto Pastore (SP)
- 12h00 13h00 **Sessão solene de abertura**
- 13h00 14h30 **ALMOÇO**

DIA 09 SEXTA MANHÃ 2101

Moderador: Ayrton Roberto Pastore (SP)

- 08h00 08h30 **Avaliação ultrassonográfica da reserva folicular**
Denise Cristina Moz Vaz Oliani (SP)
- 08h30 09h00 **Avaliação ultrassonográfica da endometriose profunda**
Kleber Chagas (BA)
- 09h00 09h30 **Avaliação ultrassonográfica das complicações associadas à fertilização in vitro**
Denise Cristina Moz Vaz Oliani (SP)
- 09h30 10h00 **Avaliação ultrassonográfica das urgências em Ginecologia**
Claudio Rodrigues Pires (SP)
- 10h00 10h40 **INTERVALO**
- 10h40 11h10 **Atualização: papel da ultrassonografia 3D em Ginecologia**
Claudio Rodrigues Pires (SP)
- 11h10 12h10 **Assembleia Geral Ordinária**
- 12h10 14h00 **Assembleia Geral Extraordinária – Reforma Estatutária**

DIA 10 SÁBADO MANHÃ 3101

Moderador: Sergio Kobayashi (RJ)

- 08h00 08h30 **Avaliação ultrassonográfica do sistema nervoso fetal**
Renato Luis da Silveira Ximenes (SP)
- 08h30 09h00 **Avaliação ultrassonográfica do tórax fetal**
Tatiana Mendonça Fazecas e Costa (RJ)
- 09h00 09h30 **Avaliação ultrassonográfica do coração fetal**
Renato Luis da Silveira Ximenes (SP)
- 09h30 10h00 **Avaliação ultrassonográfica do abdome fetal**
Christiane Simioni (SP)
- 10h00 10h40 **INTERVALO**
- 10h40 11h10 **Avaliação ultrassonográfica da parede abdominal fetal**
Marcelo Burlá (RJ)
- 11h10 11h40 **Avaliação ultrassonográfica do aparelho urinário fetal**
Sergio Kobayashi (SP)
- 11h40 12h10 **Avaliação ultrassonográfica do sistema musculoesquelético fetal**
Renato Luis da Silveira Ximenes (SP)
- 12h10 14h00 **ALMOÇO**

DIA 08 QUINTA TARDE 1201

Moderador: Claudio Rodrigues Pires (SP)

- 14h30 15h00 **State of the art: Avaliação ultrassonográfica do câncer de endométrio**
Ayrton Roberto Pastore (SP)
- 15h00 15h30 **State of the art: Avaliação ultrassonográfica do câncer de ovário**
Luiz Eduardo Machado (BA)
- 15h30 16h10 **INTERVALO**
- 16h10 16h40 **Controle ultrassonográfico na terapia de reposição hormonal (TRH)**
Sebastião Marques Zanforlin Filho (SP)
- 16h40 17h10 **Avaliação ultrassonográfica dos ovários policísticos**
Denise Cristina Moz Vaz Oliani (SP)
- 17h10 17h40 **Ultrassonografia transperineal e transretal em Ginecologia**
Sebastião Marques Zanforlin Filho (SP)
- 17h40 18h10 **Atualização: elastografia em Ginecologia**
Claudio Rodrigues Pires (SP)

DIA 09 SEXTA TARDE 2201

Moderador: Sergio Kobayashi (SP)

- 14h00 14h30 **State of the art: Avaliação ultrassonográfica da gestação abaixo de 11 semanas**
Danielle Bittecourt Sodré Barmas (RJ)
- 14h30 15h00 **State of the art: Ultrassonografia morfológica do primeiro trimestre**
Renato Augusto Moreira de Sá (RJ)
- 15h00 15h30 **State of the art: Ultrassonografia morfológica do segundo trimestre**
Christiane Simioni (SP)
- 15h30 16h10 **INTERVALO**
- 16h10 18h00 **Correlação Clínico-Radiológica-Patológica (CCRP) – Sessão de interpretação de imagens**

DIA 10 SÁBADO TARDE 3201

Moderadora: Christiane Simioni (SP)

- 14h00 14h30 **Avaliação ultrassonográfica da placenta**
Luiz Eduardo Machado (BA)
- 14h30 15h00 **Avaliação ultrassonográfica do líquido amniótico**
Sergio Kobayashi (SP)
- 15h00 15h30 **Atualização: diagnóstico ultrassonográfico do crescimento intrauterino restrito (CIUR)**
Paulo Roberto Nassar de Carvalho (RJ)
- 15h30 16h10 **INTERVALO**
- 16h10 16h40 **State of the art: Avaliação ultrassonográfica da gestação gemelar**
Christiane Simioni (SP)
- 16h40 17h10 **State of the art: Avaliação da vitalidade fetal – paciente hipertensa**
Sergio Kobayashi (SP)
- 17h10 17h40 **State of the art: Avaliação da vitalidade fetal – paciente diabética**
Christiane Simioni (SP)

MUSCULOESQUELÉTICO

SALA B4 – 2º PAVIMENTO

Coordenadores: Marcelo Bordalo Rodrigues (SP) e Clarissa Canella Moraes do Carmo (RJ)

DIA 08 QUINTA MANHÃ 1102

Moderador: Marcelo Bordalo Rodrigues (SP)

- 09h00 09h30 Diagnósticos diferenciais de lesões neoplásicas e pseudoneoplásicas do sistema musculoesquelético
Guinel Hernandez Filho (SP)
- 09h30 10h00 Metástases ósseas: diagnóstico e acompanhamento através dos métodos de imagem
Marcelo Bordalo Rodrigues (SP)
- 10h00 10h30 Ressonância magnética na avaliação da medula óssea
Flávia Martins Costa (RJ)
- 10h30 11h00 **INTERVALO**
- 11h00 11h30 Entesopatias mecânicas nas crianças
Guinel Hernandez Filho (SP)
- 11h30 12h00 Diagnóstico por imagem dos arcos costais: como fazer e como interpretar
Marcelo Bordalo Rodrigues (SP)
- 12h00 13h00 Sessão solene de abertura
- 13h00 14h30 **ALMOÇO**

DIA 09 SEXTA MANHÃ 2102

Moderadora: Clarissa Canella Moraes do Carmo (RJ)

- 08h00 08h30 Avaliação ultrassonográfica das artrites
Jon Jacobson (Estados Unidos)
- 08h30 09h00 Temas livres
- 09h00 09h30 Técnicas avançadas na avaliação da artropatia gotosa
Silvana Machado Mendonça (RJ)
- 09h30 10h00 Lesões do arco posterior vertebral nas espondiloartrites
Clarissa Canella Moraes do Carmo (RJ)
- 10h00 10h40 **INTERVALO**
- 10h40 11h10 Ressonância magnética da articulação acromioclavicular
Rodrigo Oliveira Carvalho de Aguiar (PR)
- 11h10 12h10 Assembleia Geral Ordinária
- 12h10 14h00 Assembleia Geral Extraordinária – Reforma Estatutária

DIA 10 SÁBADO MANHÃ 3102

Moderador: Abdalla Youssef Skaf (SP)

- 08h00 08h30 Ultrassonografia do pé e do tornozelo e correlação com ressonância magnética
Jon Jacobson (Estados Unidos)
- 08h30 09h00 Imagem no pós-operatório do tornozelo
Luiz Guilherme de Carvalho Hartmann (SP)
- 09h00 09h30 Avaliação das metatarsalgias e articulações metatarsofalangeanas
Marcelo Rodrigues de Abreu (RS)
- 09h30 10h00 Avaliação por imagem dos ossos sesamoides
Abdalla Youssef Skaf (SP)
- 10h00 10h40 **INTERVALO**
- 10h40 11h10 A região do intervalo rotador do ombro
Abdalla Youssef Skaf (SP)
- 11h10 11h40 Ultrassonografia do ombro: além do manguito rotador
Jon Jacobson (Estados Unidos)
- 11h40 12h10 Artro ressonância magnética do ombro
Jon Jacobson (Estados Unidos)
- 12h10 14h00 **ALMOÇO**

DIA 08 QUINTA TARDE 1202

Moderador: Rodrigo Oliveira Carvalho de Aguiar (PR)

- 14h30 15h00 Revisitando a imagem dos compartimentos posteriores do joelho
Abdalla Youssef Skaf (SP)
- 15h00 15h30 Avaliação por imagem do mecanismo extensor do joelho
Rodrigo Oliveira Carvalho de Aguiar (PR)
- 15h30 16h10 **INTERVALO**
- 16h10 16h40 Imagem no pós-operatório do joelho: ligamentos e retináculos
Luiz Guilherme de Carvalho Hartmann (SP)
- 16h40 17h10 Imagem no pós-operatório do joelho: tendões, meniscos e cartilagem
Luiz Guilherme de Carvalho Hartmann (SP)
- 17h10 17h40 Cotovelo: avaliação do espectro das instabilidades
Conrado Furtado de Albuquerque Cavalcanti (SP)
- 17h40 18h10 Ultrassonografia do cotovelo e correlação com ressonância magnética
Jon Jacobson (Estados Unidos)

DIA 09 SEXTA TARDE 2202

Moderador: Marcelo Rodrigues de Abreu (RS)

- 14h00 14h30 Ressonância magnética na avaliação das neuropatias compressivas do membro inferior
Rodrigo Oliveira Carvalho de Aguiar (PR)
- 14h30 15h00 Neurografia da coluna e plexos por STIR e difusão 3D
Marcelo Rodrigues de Abreu (RS)
- 15h00 15h30 Análise ultrassonográfica dos nervos fibulares
Clarissa Canella Moraes do Carmo (RJ)
- 15h30 16h10 **INTERVALO**
- 16h10 18h00 Correlação Clínico-Radiológica-Patológica (CCRP) – Sessão de interpretação de imagens

DIA 10 SÁBADO TARDE 3202

Moderador: Guinel Hernandez Filho (SP)

- 14h00 14h30 Cirurgia endoscópica de coluna: o que precisamos saber para ajudar no planejamento cirúrgico
Conrado Furtado de Albuquerque Cavalcanti (SP)
- 14h30 15h00 Fraturas do acetábulo: o que o cirurgião precisa saber
Patrícia Martins e Souza (RJ)
- 15h00 15h30 Fraturas tipo insuficiência esqueleto axial
Marcelo Rodrigues de Abreu (RS)
- 15h30 16h10 **INTERVALO**
- 16h10 16h40 Ultrassonografia musculoesquelética: imagem dinâmica
Jon Jacobson (Estados Unidos)
- 16h40 17h10 Ultrassonografia do punho e da mão e correlação com ressonância magnética
Jon Jacobson (Estados Unidos)
- 17h10 17h40 Instabilidade carpal
Guinel Hernandez Filho (SP)

TÓRAX

SALA B7 – 2º PAVIMENTO

Coordenadores: Cesar Augusto de Araújo Neto (BA) e Edson Marchiori (RJ)

DIA 08 QUINTA MANHÃ 1103

Moderador: Arthur Soares Souza Júnior (SP)

- 09h00 09h30 **Estudo sistematizado da radiografia do tórax**
Arthur Soares Souza Júnior (SP)
- 09h30 10h00 **Raios X do tórax na UTI**
Alexandre Dias Mançano (DF)
- 10h00 10h30 **Armadilhas frequentes na tomografia computadorizada do tórax: quando parece, mas não é**
Pablo Rydz Pinheiro Santana (SP)
- 10h30 11h00 **INTERVALO**
- 11h00 11h30 **Alterações congênicas do pulmão**
Arthur Soares Souza Júnior (SP)
- 11h30 12h00 **Enfermidade pulmonar difusa em Pediatria: conceito atual**
Pedro Augusto Nascimento Daltro (RJ)
- 12h00 13h00 **Sessão Solene de Abertura**
- 13h00 14h30 **ALMOÇO**

DIA 09 SEXTA MANHÃ 2103

Moderador: Pablo Rydz Santana Pinheiro (SP)

- 08h00 08h30 **Linfonodomegalias: diagnóstico diferencial**
Pablo Rydz Santana Pinheiro (SP)
- 08h30 09h00 **Temas livres**
- 09h00 09h30 **Imagem nos linfomas**
Pablo Rydz Pinheiro Santana (SP)
- 09h30 10h00 **Imagem nos demais processos linfoproliferativos**
Dante Luiz Escussato (PR)
- 10h00 10h40 **INTERVALO**
- 10h40 11h10 **Síndromes aórticas agudas**
Alexandre Dias Mançano (DF)
- 11h10 12h10 **Assembleia Geral Ordinária**
- 12h10 14h00 **Assembleia Geral Extraordinária – Reforma Estatutária**

DIA 10 SÁBADO MANHÃ 3103

Moderador: Luiz Felipe de Souza Nobre (SC)

- 08h00 08h15 **Tomografia computadorizada de alta resolução do lóbulo pulmonar secundário**
Cesar Augusto de Araújo Neto (BA)
- 08h15 08h30 **Aumento da atenuação pulmonar: consolidação**
Alexandre Dias Mançano (DF)
- 08h30 09h00 **Aumento da atenuação pulmonar: vidro fosco**
Luiz Felipe de Souza Nobre (SC)
- 09h00 09h15 **Redução da atenuação (exceto cistos)**
Dante Luiz Escussato (PR)
- 09h15 09h30 **Padrão nodular**
Edson Marchiori (RJ)
- 09h30 09h55 **Padrão reticular**
Cesar Augusto de Araújo Neto (BA)
- 09h55 10h00 **Discussão**
- 10h00 10h40 **INTERVALO**
- 10h40 11h10 **Padrão cístico**
Dante Luiz Escussato (PR)
- 11h10 11h40 **Injúria pulmonar por fármacos**
Cesar Augusto de Araújo Neto (BA)
- 11h40 12h10 **Complicações pulmonares das drogas ilícitas**
Edson Marchiori (RJ)
- 12h10 14h00 **ALMOÇO**

DIA 08 QUINTA TARDE 1203

Moderador: Alexandre Dias Mançano (DF)

- 14h30 15h00 **Ressonância magnética do tórax: como eu faço**
Bruno Hochhegger (RS)
- 15h00 15h30 **Achados da ressonância magnética na avaliação do parênquima pulmonar**
Arthur Soares Souza Júnior (SP)
- 15h30 16h10 **INTERVALO**
- 16h10 16h40 **Novos métodos na avaliação do nódulo pulmonar**
Bruno Hochhegger (RS)
- 16h40 17h10 **Ressonância magnética na neoplasia pulmonar: mito ou verdade**
Bruno Hochhegger (RS)
- 17h10 17h40 **Nódulo pulmonar: protocolos de acompanhamento**
Alexandre Dias Mançano (DF)
- 17h40 18h10 **Rastreamento de câncer de pulmão: ajuda ou atrapalha**
Bruno Hochhegger (RS)

DIA 09 SEXTA TARDE 2203

Moderador: Dante Luiz Escussato (PR)

- 14h00 14h30 **Tromboembolismo pulmonar agudo**
Dante Luiz Escussato (PR)
- 14h30 15h00 **Embolia pulmonar não trombótica**
Edson Marchiori (RJ)
- 15h00 15h30 **Tromboembolismo pulmonar crônico e hipertensão pulmonar**
Luiz Felipe de Souza Nobre (SC)
- 15h30 16h10 **INTERVALO**
- 16h10 18h00 **Correlação Clínico-Radiológica-Patológica (CCRP) – Sessão de interpretação de imagens**

DIA 10 SÁBADO TARDE 3203

Moderador: Mauro Esteves de Oliveira (RJ)

- 14h00 14h30 **Fenotipagem da doença pulmonar obstrutiva crônica**
Arthur Soares Souza Júnior (SP)
- 14h30 15h00 **Doença de pequenas vias aéreas**
Luiz Felipe de Souza Nobre (RJ)
- 15h00 15h30 **Avaliação das grandes vias aéreas**
Pablo Rydz Pinheiro Santana (SP)
- 15h30 16h10 **INTERVALO**
- 16h10 16h40 **Aplicações da perfusão por tomografia do tórax**
Iugiro Roberto Kuroki (RJ)
- 16h40 17h10 **Imagem nas afecções da pleura**
Alessandro Severo Alves de Melo (RJ)
- 17h10 17h40 **Imagem nas iatrogenias do mediastino**
Mauro Esteves de Oliveira (RJ)

MAMA

SALA B2 – 2º PAVIMENTO

Coordenadoras: Linei Augusta Brolini Delle Urban (PR), Fabíola Procaci Kestelman (RJ) e Ellyete de Oliveira Canella (RJ)

DIA 08 QUINTA MANHÃ 1104

Moderadora: Linei Augusta Brolini Delle Urban (PR)

- 09h00 09h30 **Importância da Radiologia na determinação do risco para câncer de mama**
Linei Augusta Brolini Delle Urban (PR)
- 09h30 10h00 **Ressonância magnética: requisitos para um exame de qualidade**
Javier Romero (Colômbia)
- 10h00 10h30 **Qual o papel da ressonância após a tomossíntese**
Alice Cristina Coelho Brandão (RJ)
- 10h30 11h00 **INTERVALO**
- 11h00 11h30 **Tomossíntese: utilização das imagens sintetizadas mamárias**
Javier Romero (Colômbia)
- 11h30 12h00 **Tomossíntese: casos clínicos desafiadores**
Fabíola Procaci Kestelman (RJ)
- 12h00 13h00 **Sessão solene de abertura**
- 13h00 14h30 **ALMOÇO**

DIA 09 SEXTA MANHÃ 2104

Moderador: Celestino de Oliveira (RJ)

- 08h00 08h30 **Como identificar os sinais precoces de câncer de mama na mamografia**
Marcela Brighelli Shaefer (SC)
- 08h30 09h00 **Manejo das lesões identificadas em uma incidência mamográfica**
Ellyete de Oliveira Canella (RJ)
- 09h00 09h30 **Distorção da arquitetura: como avaliar e qual a importância dos exames**
Bruna Maria Thompson Jacinto (SP)
- 09h30 10h00 **Ressonância magnética das mamas: indicações clínicas**
Jessica Leung (Estados Unidos - ARRS)
- 10h00 10h40 **INTERVALO**
- 10h40 11h10 **Casos clínicos desafiadores: diagnóstico por ressonância magnética**
Jessica Leung (Estados Unidos - ARRS)
- 11h10 12h10 **Assembleia Geral Ordinária**
- 12h10 14h00 **Assembleia Geral Extraordinária – Reforma Estatutária**

DIA 10 SÁBADO MANHÃ 3104

Moderadora: Andrea dos Santos Cruz Petrelli (RJ)

- 08h00 08h30 **Lesões palpáveis: abordagem e conduta**
Érica Endo (SP)
- 08h30 09h00 **Controvérsias em lesões de alto risco: o que fazer**
Javier Romero (Colômbia)
- 09h00 09h30 **Complicações observadas nos implantes mamários**
José Michel Kalaf (SP)
- 09h30 10h00 **Tomossíntese: benefícios e limitações**
Jessica Leung (Estados Unidos - ARRS)
- 10h00 10h40 **INTERVALO**
- 10h40 11h10 **Biópsia de mama multimodalidade: casos desafiadores**
Jessica Leung (Estados Unidos - ARRS)
- 11h10 11h40 **Lauda anatomopatológico: o que precisamos conhecer**
Javier Romero (Colômbia)
- 11h40 12h10 **Densidade mamária: método de avaliação e importância clínica**
Jessica Leung (Estados Unidos - ARRS)
- 12h10 14h00 **ALMOÇO**

DIA 08 QUINTA TARDE 1204

Moderadora: Maria Célia Resende Djahjah (RJ)

- 14h30 15h00 **Mamografia com contraste: pode ser implantada na prática diária?**
Guilherme Rossi (SP)
- 15h00 15h30 **Causas de falso-negativo e falso-positivo na mamografia e ultrassonografia**
Marcela Brighelli Shaefer (SC)
- 15h30 16h10 **INTERVALO**
- 16h10 16h40 **Avaliação das mamas masculinas**
Luciano Fernandes Chala (SP)
- 16h40 17h10 **Carcinoma lobular invasor**
José Michel Kalaf (SP)
- 17h10 17h40 **Avaliação das lesões mamárias ductais**
Javier Romero (Colômbia)
- 17h40 18h10 **Neoplasia maligna em pacientes jovens**
José Michel Kalaf (SP)

DIA 09 SEXTA TARDE 2204

Moderadora: Ellyete de Oliveira Canella (RJ)

- 14h00 14h30 **Ultrassonografia: técnica de exame e como evitar erros**
Luciano Fernandes Chala (SP)
- 14h30 15h00 **Ultrassonografia: o que mudou na avaliação dos nódulos**
Carlos Shimizu (SP)
- 15h00 15h30 **Ultrassonografia: como avaliar cistos**
Luciano Fernandes Chala (SP)
- 15h30 16h10 **INTERVALO**
- 16h10 18h00 **Correlação Clínico-Radiológica-Patológica (CCRP) – Sessão de interpretação de imagens**

DIA 10 SÁBADO TARDE 3204

Moderador: Hilton Augusto Koch (RJ)

- 5ª edição do Breast Imaging Reporting and Data System (BI-RADS®) – Mudanças e comentários**
- 14h00 14h30 **Mamografia**
Ellyete de Oliveira Canella (RJ)
- 14h30 15h00 **Ultrassonografia**
Melissa Vieira Koch e Castro (RJ)
- 15h00 15h30 **Ressonância magnética**
Gabriela Martins (RJ)
- 15h30 16h10 **INTERVALO**
- 16h10 16h40 **Sessão interativa: aprendendo com casos de mamografia e ultrassonografia**
Fernanda Philadelpho Arantes Pereira (RJ)
- 16h40 17h10 **Sessão interativa: aprendendo com casos de tomossíntese**
Marcela Brighelli Shaefer (SC)
- 17h10 17h40 **Sessão interativa: aprendendo com casos de ressonância magnética**
Ana Claudia Mendes Rodrigues (RJ)

MEDICINA INTERNA

SALA B8 – 2º PAVIMENTO

Coordenadores: Antonio Luis Eiras de Araújo (RJ) e Manoel de Souza Rocha (SP)

DIA 08 QUINTA MANHÃ 1105

Moderador: Hélio José Vieira Braga (BA)

- 09h00 09h30 Os meios de contraste na ressonância magnética do abdome: benefícios e limitações
Eduardo Almeida Cunha Costa (RJ)
- 09h30 10h00 Imagem de difusão hepática
Valérie Vilgrain (França - SFR)
- 10h00 10h30 Tumores hepáticos benignos
Valérie Vilgrain (França - SFR)
- 10h30 11h00 INTERVALO
- 11h00 11h30 Diagnóstico do pequeno carcinoma hepatocelular
Valérie Vilgrain (França - SFR)
- 11h30 12h00 O papel do radiologista na reunião multidisciplinar de metástase hepática
Valérie Vilgrain (França - SFR)
- 12h00 13h00 Sessão solene de abertura
- 13h00 14h30 ALMOÇO

DIA 09 SEXTA MANHÃ 2105

Moderadora: Luciana Costa Silva (MG)

- 08h00 08h30 Enterografia por tomografia computadorizada e ressonância magnética da doença de Chron: como eu faço e como eu laudo
Luciana Costa Silva (MG)
- 08h30 09h00 Temas livres
- 09h00 09h30 Câncer de reto e do canal anal: protocolo de exame e relatório
Cinthia Denise Ortega (SP)
- 09h30 10h00 Fístulas perianais: o que é importante relatar
Luciana Costa Silva (MG)
- 10h00 10h40 INTERVALO
- 10h40 11h10 Tumores do trato gastrointestinal: o que é importante o radiologista saber
Giuseppe D'Ippolito (SP)
- 11h10 12h10 Assembleia Geral Ordinária
- 12h10 14h00 Assembleia Geral Extraordinária – Reforma Estatutária

DIA 10 SÁBADO MANHÃ 3105

Moderador: Leonardo Kayat Bittencourt (RJ)

- 08h00 08h30 O carcinoma de células renais e o que é importante no laudo
Jaime Araújo Oliveira Neto (RJ)
- 08h30 09h00 Tumor do urotélio: do cálice à uretra
Leonardo Kayat Bittencourt (RJ)
- 09h00 09h30 Litíase urinária: o que deve estar no relatório
Marcelo Pereira Chaves (RJ)
- 09h30 10h00 Carcinoma e próstata: como eu faço e como eu laudo
Leonardo Kayat Bittencourt (RJ)
- 10h00 10h40 INTERVALO
- 10h40 11h10 Tumores retroperitoneais e a importância da imagem
Ronaldo Hueb Baroni (SP)
- 11h10 11h40 Nódulo e espessamento da adrenal: como eu conduzo
Ronaldo Hueb Baroni (SP)
- 11h40 12h10 Malformações urinárias: o que é importante relatar
Leonardo Kayat Bittencourt (RJ)
- 12h10 14h00 ALMOÇO

DIA 08 QUINTA TARDE 1205

Moderador: Antonio Luis Eiras de Araújo (RJ)

- 14h30 15h00 Variantes anatômicas e patologias não neoplásicas das vias biliares: o que é importante relatar
Antonio Luis Eiras de Araújo (RJ)
- 15h00 15h30 Tumores biliares
Valérie Vilgrain (França - SFR)
- 15h30 16h10 INTERVALO
- 16h10 16h40 Pâncreas: uma atualização para o radiologista
Antonio Luis Eiras de Araújo (RJ)
- 16h40 17h10 Lesões císticas do pâncreas
Valérie Vilgrain (França - SFR)
- 17h10 17h40 Adenocarcinoma pancreático: o estadiamento pela imagem
Hélio José Vieira Braga (BA)
- 17h40 18h10 Lesões pancreáticas que simulam tumores
Manoel de Souza Rocha (SP)

DIA 09 SEXTA TARDE 2205

Moderador: Jaime Araújo Oliveira Neto (RJ)

- 14h00 14h30 Abdome agudo inflamatório: os diferentes diagnósticos pela imagem
Giuseppe D'Ippolito (SP)
- 14h30 15h00 Obstrução intestinal: como o radiologista pode auxiliar o clínico e o cirurgião
Jaime Araújo Oliveira Neto (RJ)
- 15h00 15h30 Trauma abdominal fechado e a imagem
Antonio Carlos Coutinho Júnior (RJ)
- 15h30 16h10 INTERVALO
- 16h10 18h00 Correlação Clínico-Radiológica- Patológica (CCRP) – Sessão de interpretação de imagens

DIA 10 SÁBADO TARDE 3205

Moderadora: Daniella Braz Parente (RJ)

- 14h00 14h30 Malformação mülleriana: causas e consequências
Daniella Braz Parente (RJ)
- 14h30 15h00 Carcinoma do endométrio e do colo uterino: protocolo de exame e laudo
Daniella Braz Parente (RJ)
- 15h00 15h30 Leiomioma uterino: o que é importante constar no laudo
Alice Cristina Coelho Brandão (RJ)
- 15h30 16h10 INTERVALO
- 16h10 16h40 Anomalia do assoalho pélvico: como fazer o exame e como interpretá-lo
Daniella Braz Parente (RJ)
- 16h40 17h10 Neoplasia de ovário: como eu laudo
Renata Carneiro Leão (RJ)
- 17h10 17h40 Abdome agudo em Ginecologia e Obstetrícia
Antonio Carlos Coutinho Júnior (RJ)

NEURORRADIOLOGIA

SALA B1 – 2º PAVIMENTO

Coordenadores: Leonardo Modesti Vedolin (RS) e Luiz Celso Hygino da Cruz Junior (RJ)

DIA 08 QUINTA MANHÃ 1106

Moderadora: Claudia da Costa Leite (SP)

- 09h00 09h30 **Doenças infecciosas do sistema nervoso central: uma revisão**
Claudia da Costa Leite (SP)
- 09h30 10h00 **Hidrocefalia: conceitos fundamentais**
Fabio Noro (RJ)
- 10h00 10h30 **Trauma raquimedular: o que o radiologista precisa saber**
Marcelo Ricardo Canuto Natal (DF)
- 10h30 11h00 **INTERVALO**
- 11h00 11h30 **Linfoma do sistema nervoso central: formas de apresentação**
Lara Alexandre Brandão Tomassini (RJ)
- 11h30 12h00 **Epilepsia: uma revisão**
Claudia da Costa Leite (SP)
- 12h00 13h00 **Sessão solene de abertura**
- 13h00 14h30 **ALMOÇO**

DIA 09 SEXTA MANHÃ 2106

Moderador: Frederico Guimarães de Abreu Braga (MG)

- 08h00 08h30 **Lesões císticas intracranianas não neoplásicas**
Frederico Guimarães de Abreu Braga (MG)
- 08h30 09h00 **Temas livres**
- 09h00 09h30 **Avaliação por imagem de complicações neurológicas em reumatologia**
James Henrique Yared (SP)
- 09h30 10h00 **Aspectos de imagem da neuralgia do trigêmio**
James C. Anderson (Estados Unidos - ARRS)
- 10h00 10h40 **INTERVALO**
- 10h40 11h10 **O que não lhe ensinaram sobre a sequência de difusão**
James C. Anderson (Estados Unidos - ARRS)
- 11h10 12h10 **Assembleia Geral Ordinária**
- 12h10 14h00 **Assembleia Geral Extraordinária – Reforma Estatutária**

DIA 10 SÁBADO MANHÃ 3106

Moderador: James Henrique Yared (SP)

- 08h00 08h30 **Angiografia por tomografia computadorizada e angiografia por ressonância magnética: qual a melhor técnica para investigar as doenças vasculares em Neurorradiologia**
Marcelo Ricardo Canuto Natal (DF)
- 08h30 09h00 **Acidente vascular isquêmico: Revisão baseada em casos clínicos**
James Henrique Yared (SP)
- 09h00 09h30 **Hemorragias intracranianas não traumáticas**
Hugo Pereira Pinto Gama (GO)
- 09h30 10h00 **Vasculopatias não ateromatosas do encéfalo**
Paulo Roberto Valle Bahia (RJ)
- 10h00 10h40 **INTERVALO**
- 10h40 11h10 **Encefalopatia hipóxico-isquêmica neonatal**
James Henrique Yared (SP)
- 11h10 11h40 **Encefalopatia hepática**
Hugo Pereira Pinto Gama (GO)
- 11h40 12h10 **Protocolo rápido do encéfalo em ressonância magnética: indicações e pitfalls**
James C. Anderson (Estados Unidos - ARRS)
- 12h10 14h00 **ALMOÇO**

DIA 08 QUINTA TARDE 1206

Moderador: Victor Hugo Rocha Marussi (SP)

- 14h30 15h00 **Doença do eixo hipotálamo-hipofise: conceitos fundamentais**
Frederico Guimarães de Abreu Braga (MG)
- 15h00 15h30 **Encefalopatias toxicometabólicas: uma revisão**
Claudia da Costa Leite (SP)
- 15h30 16h10 **INTERVALO**
- 16h10 16h40 **Qual o papel atual da neuroimagem nas síndromes demenciais**
Victor Hugo Rocha Marussi (SP)
- 16h40 17h10 **Classificação atual e padrões de imagem das doenças neurodegenerativas com acúmulo de ferro no sistema nervoso central**
Victor Hugo Rocha Marussi (SP)
- 17h10 17h40 **Novos agentes de contraste na Neurorradiologia: uso dos contrastes à base de ferro**
James C. Anderson (Estados Unidos - ARRS)
- 17h40 18h10 **Follow-up pós tratamento dos gliomas de alto grau do sistema nervoso central**
Luiz Celso Hygino da Cruz Junior (RJ)

DIA 09 SEXTA TARDE 2206

Moderador: Hugo Pereira Pinto Gama (GO)

- 14h00 14h30 **Esclerose múltipla: novos conceitos que o radiologista deve saber**
Emerson Leandro Gasparetto (RJ)
- 14h30 15h00 **Desmielinização tumefativa (pseudotumoral): a importância do radiologista e dificuldades diagnósticas**
Hugo Pereira Pinto Gama (GO)
- 15h00 15h30 **Quais perspectivas de uso clínico de ressonância magnética 7 Tesla: primeiras imagens no Brasil**
Edson Amaro Junior (SP)
- 15h30 16h10 **INTERVALO**
- 16h10 18h00 **Correlação Clínico-Radiológica-Patológica (CCRP) – Sessão de interpretação de imagens**

DIA 10 SÁBADO TARDE 3206

Moderador: Luiz Celso Hygino da Cruz Junior (RJ)

- 14h00 14h30 **Tumores de medula e envoltórios: uma revisão**
Marcelo Ricardo Canuto Natal (DF)
- 14h30 15h00 **Revisão dos aspectos de imagem dos tumores encefálicos em Pediatria**
James C. Anderson (Estados Unidos - ARRS)
- 15h00 15h30 **Tumores extra-axiais: padrões de imagem e diagnósticos diferenciais**
Frederico Guimarães de Abreu Braga (MG)
- 15h30 16h10 **INTERVALO**
- 16h10 16h40 **Correlação anatomorradiológica de neoplasias gliais e neurogliais do sistema nervoso central: uma revisão baseada em casos**
Victor Hugo Rocha Marussi (SP)
- 16h40 17h10 **A manhã de um neurorradiologista em 10/10/2020: da pilha de laudos à consulta**
Edson Amaro Junior (SP)
- 17h10 17h40 **Vinte anos de ressonância magnética funcional no Brasil: o que temos a oferecer aos pacientes cirúrgicos**
Edson Amaro Junior (SP)

CABEÇA E PESCOÇO

SALA 11 – 2º PAVIMENTO

Coordenadores: Rainer Guilherme Haetinger (SP) e Carlos Eduardo Lassance Cabral (RJ)

DIA 08 QUINTA MANHÃ 1107

Moderador: Ricardo Pires de Souza (SP)

- 09h00 09h30 **Anatomia do pescoço**
Ademar José de Oliveira Paes Junior (SC)
- 09h30 10h00 **Estadiamento do tumor de laringe**
Ricardo Pires de Souza (SP)
- 10h00 10h30 **Estadiamento do carcinoma de células escamosas (CEC) de orofaringe**
Ademar José de Oliveira Paes Junior (SC)
- 10h30 11h00 **INTERVALO**
- 11h00 11h30 **Avaliação dos linfonodos cervicais**
Ademar José de Oliveira Paes Junior (SC)
- 11h30 12h00 **Glândula tireoide**
Regina Lúcia Elia Gomes (SP)
- 12h00 13h00 **Sessão solene de abertura**
- 13h00 14h30 **ALMOÇO**

DIA 09 SEXTA MANHÃ 2107

Moderador: Rainer Guilherme Haetinger (SP)

- 08h00 08h30 **Anatomia dos ossos temporais**
Anna Patrícia de Freitas Linhares Riello (RJ)
- 08h30 09h00 **Processos inflamatórios do osso temporal**
Eloísa Maria Mello Santiago Gebrim (SP)
- 09h00 09h30 **Tumores dos ossos temporais**
Eloísa Maria Mello Santiago Gebrim (SP)
- 09h30 10h00 **Tumores na base do crânio**
Rainer Guilherme Haetinger (SP)
- 10h00 10h40 **INTERVALO**
- 10h40 11h10 **Difusão por ressonância magnética em Cabeça e Pescoço**
Eloísa Maria Mello Santiago Gebrim (SP)
- 11h10 12h10 **Assembleia Geral Ordinária**
- 12h10 14h00 **Assembleia Geral Extraordinária – Reforma Estatutária**

RADIOLOGIA EM EMERGÊNCIAS

SALA 11 – 2º PAVIMENTO

Coordenador: Shri Krishna Jayanthi (SP)

DIA 10 SÁBADO MANHÃ 3107

Moderador: Shri Krishna Jayanthi (SP)

- 08h00 08h30 **Avaliação do trauma do sistema nervoso central**
Leonardo Modesti Vedolin (RS)
- 08h30 09h00 **Urgências não traumáticas do sistema nervoso central**
Leonardo Modesti Vedolin (RS)
- 09h00 09h30 **Urgências em Cabeça e Pescoço**
Ademar José de Oliveira Paes Junior (SC)
- 09h30 10h00 **Tromboembolismo pulmonar x Dissecção da aorta x Isquemia coronariana**
Amarino Carvalho Oliveira Júnior (RJ)
- 10h00 10h40 **INTERVALO**
- 10h40 11h10 **Doenças agudas da aorta abdominal**
Amarino Carvalho Oliveira Júnior (RJ)
- 11h10 11h40 **Trauma torácico**
Alessandro Severo Alves de Melo (RJ)
- 11h40 12h10 **Radiografias do paciente na UTI**
Mauro Esteves de Oliveira (RJ)
- 12h10 14h00 **ALMOÇO**

DIA 08 QUINTA TARDE 1207

Moderador: Carlos Eduardo Lassance Cabral (RJ)

- 14h30 15h00 **PET/CT em Cabeça e Pescoço: falsos positivos e falsos negativos**
Regina Lúcia Elia Gomes (SP)
- 15h00 15h30 **Glândulas salivares**
Regina Lúcia Elia Gomes (SP)
- 15h30 16h10 **INTERVALO**
- 16h10 16h40 **Tumores da cavidade oral**
Ricardo Pires de Souza (SP)
- 16h40 17h10 **Alterações/complicações pós-tratamento dos tumores da cavidade oral**
Edla Chadrycki (RJ)
- 17h10 17h40 **Somos radiologistas, aplicamos testes diagnósticos: qual o significado disso em Cabeça e Pescoço**
Ricardo Pires de Souza (SP)
- 17h40 18h10 **Anatomia e principais doenças da órbita**
Ana Célia Baptista Koifman (RJ)

DIA 09 SEXTA TARDE 2207

Moderadora: Ana Célia Baptista Koifman (RJ)

- 14h00 14h30 **Variações anatômicas da face e suas implicações clínicas e cirúrgicas**
Rainer Guilherme Haetinger (SP)
- 14h30 15h00 **Tumores da face**
Carlos Eduardo Lassance Cabral (RJ)
- 15h00 15h30 **Traumatismo da face**
Rainer Guilherme Haetinger (SP)
- 15h30 16h10 **INTERVALO**
- 16h10 18h00 **Correlação Clínico-Radiológica-Patológica (CCRP) – Sessão de interpretação de imagens**

DIA 10 SÁBADO TARDE 3207

Moderador: Francisco Abaeté das Chagas Neto (CE)

- 14h00 14h30 **Musculoesquelético: o que não perder no plantão**
Francisco Abaeté das Chagas Neto (CE)
- 14h30 15h00 **Urgências em Radiologia pediátrica para o plantonista**
Pedro Augusto Nascimento Daltro (RJ)
- 15h00 15h30 **Trauma abdominal**
Shri Krishna Jayanthi (SP)
- 15h30 16h10 **INTERVALO**
- 16h10 16h40 **Urgências abdominais no paciente oncológico**
Cinthia Denise Ortega (SP)
- 16h40 17h10 **Abdome agudo inflamatório**
Shri Krishna Jayanthi (SP)
- 17h10 17h40 **Abdome agudo obstrutivo**
Giusseppe D'Ipolito (SP)

CURSO BASEADO EM CASOS

SALA 2 – 2º PAVIMENTO

Coordenadora: Luciana Costa Silva (MG)

DIA 08 QUINTA MANHÃ 1108

Moderador: Leonardo Modesti Vedolin (RS)

09h00 09h30 **Discussão de casos: Neurorradiologia**
Leonardo Modesti Vedolin (RS)

09h30 10h00 **Discussão de casos: Neurorradiologia**
Emerson Leandro Gasparetto (RJ)

10h00 10h30 **Discussão de casos: Neurorradiologia**
Leonardo Modesti Vedolin (RS)

10h30 11h00 **INTERVALO**

Moderador: Pedro Augusto Nascimento Daltro (RJ)

11h00 11h30 **Discussão de casos: Tórax pediátrico**
Pedro Augusto Nascimento Daltro (RJ)

11h30 12h00 **Discussão de casos: Tórax adulto**
José Alves Rocha Filho (BA)

12h00 13h00 **Sessão solene de abertura**

13h00 14h30 **ALMOÇO**

DIA 09 SEXTA MANHÃ 2108

Moderador: Leonardo Kayat Bittencourt (RJ)

08h00 08h30 **Discussão de casos: Rins (tumores)**
Douglas Jorge Racy (SP)

08h30 09h00 **Discussão de casos: Rins (inflamatórios)**
Raul Silva Filho (MG)

09h00 09h30 **Discussão de casos: Adrenais**
Raul Silva Filho (MG)

09h30 10h00 **Discussão de casos: Próstata**
Leonardo Kayat Bittencourt (RJ)

10h00 10h40 **INTERVALO**

10h40 11h10 **Discussão de casos: Pelve feminina**
Alice Cristina Coelho Brandão (RJ)

11h10 12h10 **Assembleia Geral Ordinária**

12h10 14h00 **Assembleia Geral Extraordinária –
Reforma Estatutária**

RADIOLOGIA INTERVENCIONISTA

SALA 2 – 2º PAVIMENTO

Coordenadores: Ricardo Augusto de Paula Pinto (SP)
e Raphael Braz Levigard (RJ)

DIA 10 SÁBADO MANHÃ 3108

Moderador: Raphael Braz Levigard (RJ)

08h00 08h15 **Papel do Primovist no diagnóstico do
nódulo hepático**
Guilherme Moura da Cunha (RJ)

08h15 08h30 **Tratamento intervencionista do carcinoma
hepatocelular**
Felipe Paes Barbosa Diniz Nogueira (RJ)

08h30 08h45 **Embolização portal percutânea: qual é o
melhor método**
Hugo Rodrigues Gouveia (RJ)

08h45 09h00 **Visão do oncologista sobre o tratamento
intervencionista do câncer de cólon
metastático**
Roberto Gil (SP)

09h00 09h15 **O papel da embolização esplênica parcial
no tratamento do câncer colorretal, indo
além das terapias locorregionais**
José Hugo Mendes Luz (RJ)

09h15 09h30 **Avaliação por imagem da resposta ao
tratamento intervencionista / mRecist**
Jaime Araujo Oliveira Neto (RJ)

09h30 09h45 **Hepatectomia em dois tempos como
opção à falha da embolização da veia porta**
Marcelo Enne (RJ)

09h45 10h00 **Tratamento minimamente invasivo dos
tumores renais**
José Hugo Mendes Luz (RJ)

10h00 10h40 **INTERVALO**

DIA 08 QUINTA TARDE 1208

Moderador: Ademar José de Oliveira Paes Junior (SC)

14h30 15h00 **Discussão de casos: Cabeça e Pescoço**
Ademar José de Oliveira Paes Junior (SC)

15h00 15h30 **Discussão de casos: Cabeça e Pescoço**
Ademar José de Oliveira Paes Junior (SC)

15h30 16h10 **INTERVALO**

Moderadora: Luciana Costa Silva (MG)

16h10 16h40 **Discussão de casos: Medicina Interna**
Giuseppe D'Ippolito (SP)

16h40 17h10 **Discussão de casos: Medicina Interna**
Luciana Costa Silva (MG)

17h10 17h40 **Discussão de casos: Oncologia**
Douglas Jorge Racy (SP)

17h40 18h10 **Discussão de casos: Oncologia**
Douglas Jorge Racy (SP)

DIA 09 SEXTA TARDE 2208

Moderador: Marcelo Bordalo Rodrigues (SP)

14h00 14h30 **Discussão de casos: Musculoesquelético**
Marcelo Bordalo Rodrigues (SP)

14h30 15h00 **Discussão de casos: Musculoesquelético**
Marcelo Bordalo Rodrigues (SP)

15h00 15h30 **Discussão de casos: Musculoesquelético**
Rodrigo Oliveira Carvalho de Aguiar (PR)

15h30 16h10 **INTERVALO**

16h10 18h00 **Correlação Clínico-Radiológica-
Patológica (CCRP) – Sessão de
interpretação de imagens**

RADIOLOGIA INTERVENCIONISTA

SALA 2 – 2º PAVIMENTO

Coordenadores: Ricardo Augusto de Paula Pinto (SP) e Raphael Braz Levigard (RJ)

DIA 10 SÁBADO MANHÃ 3108

Moderador: Henrique Salas Martin (RJ)

- 10h40 10h55** Diagnóstico radiológico das emergências vasculares
Ricardo Barbosa Carneiro (RJ)
- 10h55 11h10** Tratamento endoscópico das hemorragias digestivas
Eduardo Madeira (RJ)
- 11h10 11h25** Tratamento intervencionista das hemorragias digestivas
Henrique Salas Martin (RJ)
- 11h25 11h40** Diagnóstico e tratamento da tromboembolia pulmonar
Raphael Braz Levigard (RJ)
- 11h40 11h55** Da angiografia por tomografia computadorizada à vida real: o que o radiologista deve informar para o tratamento bem sucedido do aneurisma de aorta abdominal
Carlos Gustavo Coutinho Abath (PE)
- 11h55 12h10** Diagnóstico e tratamento das malformações vasculares periféricas
Carlos Gustavo Coutinho Abath (PE)
- 12h10 14h00** ALMOÇO

DIA 10 SÁBADO TARDE 3208

Moderador: Daniel Giansante Abud (SP)

- 14h00 14h20** Acidente vascular cerebral: o papel do tratamento endovascular após os últimos trials
Luis Henrique de Castro Afonso (SP)
- 14h20 14h50** Diagnóstico por imagem no acidente vascular cerebral: é necessário estudo funcional?
Daniel Giansante Abud (SP)
- 14h50 15h10** Como interpretar a tomografia computadorizada pós-trombectomia mecânica
Daniel Giansante Abud (SP)
- 15h10 15h30** Tratamento endovascular das dissecções cervicais e intracranianas
José Guilherme Mendes Pereira Caldas (SP)
- 15h30 16h10** INTERVALO
- 16h10 16h30** Tratamento endovascular dos aneurismas cerebrais
Marco Túlio Salles Rezende (MG)
- 16h30 16h50** O uso de diversores de fluxo na hemorragia subaracnoidea
Eduardo Wajnberg (RJ)
- 16h50 17h10** A ressonância magnética pode substituir a angiografia no seguimento não invasivo dos aneurismas tratados por via endovascular?
Guilherme Seizem Nakiri (SP)
- 17h10 17h40** Diagnóstico e tratamento das malformações arteriovenosas cerebrais
Carlos Gustavo Coutinho Abath (PE)

CURSO AVR (ASSISTÊNCIA À VIDA EM RADIOLOGIA)

SALA E – MEZANINO

Coordenadora nacional: Adonis Manzella (PE)

DIAS 8, 9 e 10 MANHÃ 1112

- 08h00 08h15** Abertura, pré-teste e inscrições em lista de espera
Maria Lúcia Lima Pinheiro (SP)
- 08h15 08h30** Chamada da lista de espera e recolhimento do pré-teste
Maria Lúcia Lima Pinheiro (SP)
- 08h30 09h15** Contrastes, introdução, perguntas e respostas
Adonis Manzella (PE) e Teresa Cristina Sarmet dos Santos (RJ)
- 09h15 09h45** Reações adversas, fatores de risco e prevenção
Adonis Manzella (PE) e Teresa Cristina Sarmet dos Santos (RJ)
- 09h45 10h00** INTERVALO
- 10h00 12h00** Tratamento das complicações
Augusto Scalabrini Neto (SP)
- 12h00 13h00** ALMOÇO

DIAS 8, 9 e 10 TARDE 1112

- 13h00 14h00** Prática 1: suporte básico
Eloisa Leonel Ferreira (SP)
- 14h00 15h00** Prática 2: vias aéreas
Augusto Scalabrini Neto (SP)
- 15h00 15h15** INTERVALO
- 15h15 16h15** Prática 3: suporte avançado
Willy Akira Takata Nishizawa (SP)
- 16h15 16h45** Prova: pós-teste
- 16h45 17h00** Discussão da prova e resultado final
Augusto Scalabrini Neto (SP) e Willy Akira Takata Nishizawa (SP)

FÍSICA EM RESSONÂNCIA MAGNÉTICA

SALA 5 – 2º PAVIMENTO

Coordenadores: Edson Amaro Junior (SP) e
Maria Concepción García Otaduy (SP)

TÉCNICO E TECNÓLOGO

SALA 5 – 2º PAVIMENTO

Coordenadores: Almir Inácio da Nóbrega (SP) e Marcello Carlos (RJ)

DIA 08 QUINTA MANHÃ 1109

Moderadora: Maria Concepción García Otaduy (SP)

- 09h00 09h30 **De onde vem o sinal de ressonância magnética**
Maria Concepción García Otaduy (SP)
- 09h30 10h00 **Como é feita a imagem por ressonância magnética**
Khalil Taverna Chaim (SP)
- 10h00 10h30 **Preenchendo o espaço K: sequências de pulso**
Thomas Doering (RJ)
- 10h30 11h00 **INTERVALO**
- 11h00 11h30 **T1, T2 e muito mais**
Khalil Taverna Chaim (SP)
- 11h30 12h00 **É um artefato? Tem solução?**
Alessandro André Mazzola (RS)
- 12h00 13h00 **Sessão solene de abertura**
- 13h00 14h30 **ALMOÇO**

DIA 09 SEXTA MANHÃ 2109

Moderador: Thiago Rubens (RJ)

- 08h00 08h30 **Estudos da próstata por ressonância magnética**
Marcio Bernardes (RJ)
- 08h30 09h00 **Temas livres**
- 09h00 09h30 **O profissional das técnicas radiológicas e a ciência**
Guilherme Oberto Rodrigues (RS)
- 09h30 10h00 **Princípios de ressonância magnética**
Almir Inácio da Nóbrega (SP)
- 10h00 10h40 **INTERVALO**
- 10h40 11h10 **Imagem T1, T2 e densidade de prótons (DP) na ressonância magnética**
Almir Inácio da Nóbrega (SP)
- 11h10 12h10 **Assembleia Geral Ordinária**
- 12h10 14h00 **Assembleia Geral Extraordinária – Reforma Estatutária**

DIA 10 SÁBADO MANHÃ 3109

Moderador: Cesar Augusto (RJ)

- 08h00 08h30 **Pós-processamento em angiografia abdominal**
Levi Luna (RJ)
- 08h30 09h00 **Avaliação da densitometria óssea em pacientes com artrite psoriásica**
Valdine Bezerra Alves (RJ)
- 09h00 09h30 **Radiografias aplicadas em traumatologia**
Guilherme Oberto Rodrigues (RS)
- 09h30 10h00 **Doença óssea metabólica**
Antonio Silvestre Figueiredo dos Santos (BA)
- 10h00 10h40 **INTERVALO**
- 10h40 11h10 **Tomografia computadorizada do coração**
Almir Inácio da Nóbrega (SP)
- 11h10 11h40 **Ressonância magnética do abdome superior**
Marcello Carlos (RJ)
- 11h40 12h10 **A evolução das técnicas de Diagnóstico por Imagem**
Alexandre Araujo dos Santos (SP)
- 12h10 14h00 **ALMOÇO**

DIA 08 QUINTA TARDE 1209

Moderador: Edson Amaro Junior (SP)

- 14h30 15h00 **Angiografia por ressonância magnética**
Edson Amaro Junior (SP)
- 15h00 15h30 **Perfusão e permeabilidade**
Alessandro André Mazzola (RS)
- 15h30 16h10 **INTERVALO**
- 16h10 16h40 **Difusão, tractografia e curtose**
Maria Concepción García Otaduy (SP)
- 16h40 17h10 **Ressonância magnética funcional e conectividade**
Edson Amaro Junior (SP)
- 17h10 17h40 **Espectroscopia por ressonância magnética**
Maria Concepción García Otaduy (SP)
- 17h40 18h10 **Tudo o que você sempre quis perguntar nós tentamos responder**
Khalil Taverna Chaim (SP)
Alessandro André Mazzola (RS)
Edson Amaro Junior (SP)
Maria Concepción García Otaduy (SP)
Thomas Doering (RJ)

DIA 09 SEXTA TARDE 2209

Moderadora: Luciana Gomes (RJ)

- 14h00 14h30 **Competência emocional na saúde**
Antonio Silvestre Figueiredo dos Santos (BA)
- 14h30 15h00 **Angiografia por tomografia computadorizada abdominal**
Leonardo Azevedo (RJ)
- 15h00 15h30 **Evolução da tomografia computadorizada**
Alexandre Araujo dos Santos (SP)
- 15h30 16h10 **INTERVALO**
- 16h10 18h00 **Correlação Clínico-Radiológica-Patológica (CCRP) – Sessão de interpretação de imagens**

DIA 10 SÁBADO TARDE 3209

Moderador: Anderson Pantoja (RJ)

- 14h00 14h30 **Radiografia convencional com contraste do sistema urinário**
Guilherme Oberto Rodrigues (RS)
- 14h30 15h00 **Novos desafios e oportunidades do mercado de trabalho em Diagnóstico por Imagem**
Alexandre Araujo dos Santos (SP)
- 15h00 15h30 **Imaginologia forense e Medicina Legal**
Antonio Silvestre Figueiredo dos Santos (BA)
- 15h30 16h10 **INTERVALO**
- 16h10 16h40 **Esterotaxia e procedimentos invasivos para diagnóstico em mama**
Tatiana Diniz (RJ)
- 16h40 17h10 **Determinação do risco de câncer de mama radioinduzido por tomografia computadorizada de tórax**
Wellington Almeida (RJ)
- 17h10 17h40 **Avaliação da perda muscular por densitometria óssea**
Rafael Sciammarella (RJ)

SIMPÓSIO PADI

SALA 10 – 2º PAVIMENTO

Coordenadores: Conrado Furtado de Albuquerque Cavalcanti (SP) e Henrique Carrete Junior (SP)

DIA 08 QUINTA MANHÃ 1110

Moderador: Henrique Carrete Junior (SP)

- 09h00 09h30 **Histórico, contexto atual e panorama futuro do Padi**
Henrique Carrete Junior (SP) e
Conrado Furtado de Albuquerque Cavalcanti (SP)
- 09h30 10h00 **Processo de acreditação, por que acreditar, benefícios e tipos de auditorias**
Conrado Furtado de Albuquerque Cavalcanti (SP)
- 10h00 10h30 **Estrutura da Norma Padi: governança e gestão administrativo-financeira**
Claudia Meira (SP)
- 10h30 11h00 **INTERVALO**
- 11h00 11h30 **Gestão da qualidade**
Claudia Meira (SP)
- 11h30 12h00 **Gestão do atendimento**
Cristina Khawali (SP)
- 12h00 13h00 **Sessão solene de abertura**
- 13h00 14h30 **ALMOÇO**

DEFESA PROFISSIONAL E MERCADO ATUAL

SALA 10 – 2º PAVIMENTO

Coordenadora: Marcela Brisghelli Schaefer (SC)

DIA 09 SEXTA MANHÃ 2110

Moderadora: Alexandra Maria Monteiro Grisólia (RJ)

- 08h00 09h00 **O impacto da telerradiologia no mercado radiológico do interior do país**
Alexandra Maria Monteiro Grisólia (RJ)
- 09h00 10h00 **Relações trabalhistas nas clínicas radiológicas**
Gilberto Bergstein (SP)
- 10h00 10h40 **INTERVALO**
- 10h40 11h10 **Controle de custo em clínicas de Diagnóstico por Imagem**
Carlos Eduardo Ferreira de Moura (SP)
- 11h10 12h10 **Assembleia Geral Ordinária**
- 12h10 14h00 **Assembleia Geral Extraordinária – Reforma Estatutária**

CURSO DE GESTÃO DE CLÍNICAS

SALA 10 – 2º PAVIMENTO

Coordenador: Carlos Eduardo Ferreira de Moura (SP)

DIA 10 SÁBADO MANHÃ

Aumentar a efetividade da relação comercial com as operadoras

- 08h00 10h00 **Overview da Medicina Diagnóstica no Brasil:**
Quais são as resoluções normativas que impactam as clínicas I
A padronização da ANS tem ajudado os negócios (TISS e TUS) I
Como funcionam os reajustes de planos no Brasil I
Quais são os números da saúde complementar I
- 10h00 10h30 **INTERVALO**
- 10h30 12h00 **Quais são as resoluções normativas que impactam as clínicas II**
A padronização da ANS tem ajudado os negócios (TISS e TUS) II
Como funcionam os reajustes de planos no Brasil II
Quais são os números da saúde complementar II
- 12h00 13h30 **ALMOÇO**

DIA 08 QUINTA TARDE 1210

Moderador: Conrado Furtado de Albuquerque Cavalcanti (SP)

- 14h30 15h00 **Gestão de infraestrutura, radiação e segurança**
Cristina Khawali (SP)
- 15h00 15h30 **Gestão analítica dos exames**
Conrado Furtado de Albuquerque Cavalcanti (SP)
- 15h30 16h10 **INTERVALO**
- 16h10 16h40 **Gestão de equipamentos e da aquisição de equipamentos, produtos e serviços; tecnologia da informação; higienização de artigos e superfícies; desinfecção e esterilização; processamento de roupas**
Cristina Khawali (SP)
- 16h40 17h10 **Indicadores: monitorando o negócio e a qualidade**
Claudia Meira (SP)
- 17h10 18h10 **Workshop prático de uma auditoria interna**
Claudia Meira (SP) e Cristina Khawali (SP)

DIA 09 SEXTA TARDE 2210

Moderadora: Alexandra Grisólia (RJ)

- 14h00 14h30 **O papel da ABCDI no CBR**
Arnaldo Lobo Neto (PA)
- 14h30 15h30 **Como lidar com situações conflituosas envolvendo pacientes**
Ademar José de Oliveira Paes Junior (SC) e
Gilberto Bergstein (SP)
- 15h30 16h10 **INTERVALO**
- 16h10 18h00 **Correlação Clínico-Radiológica-Patológica (CCRP) – Sessão de interpretação de imagens**

DIA 10 SÁBADO TARDE

13h30 15h30 Pontos importantes de uma boa gestão comercial:

- A importância de entender o momento da clínica de Radiologia e Diagnóstico por Imagem para o planejamento comercial
Como definir objetivos, estratégias e planos de ação que garantam resultados para a clínica de Radiologia e Diagnóstico por Imagem
Como monitorar o negócio para fazer os ajustes necessários identificando riscos e oportunidades
- 15h30 16h00 **INTERVALO**
- 16h00 18h00 **Técnicas de análise de uma proposta comercial para mensurar impacto corretamente**
Entendendo e aplicando a Lei 13.003/14
Dinâmica de grupo: análise e propostas de estratégias comerciais
Apresentação de caso de sucesso

DENSITOMETRIA ÓSSEA

SALAS 3 E 4 – 2º PAVIMENTO

Coordenadores: Marcelo de Medeiros Pinheiro (SP), Sergio Setsuo Maeda (SP) e Vera Lúcia Szejnfeld (SP)

DIA 08 QUINTA MANHÃ 1111

Moderador: Luiz Henrique de Gregório (RJ)

- 09h00 09h30** Introdução e princípios técnicos da DXA
Luiz Henrique de Gregório (RJ) e
José Ricardo Anijar (SP)
- 09h30 10h00** Aquisição e análise da coluna lombar,
fêmur e antebraço
Teresa Cristina Bonansea (SP)
- 10h00 10h30** Monitorização da densitometria
Mirley do Prado (DF)
- 10h30 11h00** INTERVALO
- 11h00 11h30** Interpretação e laudos
Teresa Cristina Bonansea (SP)
- 11h30 12h00** Casos clínicos, artefatos e armadilhas
Mirley do Prado (DF)
- 12h00 13h00** Sessão solene de abertura
- 13h00 14h00** ALMOÇO

DIA 09 SEXTA MANHÃ 2111

Moderador: Luiz Henrique de Gregório (RJ)

- 08h00 08h30** Introdução e princípios técnicos da DXA
Luiz Henrique de Gregório (RJ) e
José Ricardo Anijar (SP)
- 08h30 09h00** Aquisição e análise da coluna lombar,
fêmur e antebraço
Teresa Cristina Bonansea (SP)
- 09h00 10h00** Monitorização da densitometria
Mirley do Prado (DF)
- 10h00 10h30** Interpretação e laudos
Teresa Cristina Bonansea (SP)
- 10h30 11h00** Casos clínicos, artefatos e armadilhas
Mirley do Prado (DF)
- 11h00 11h30** Composição corporal: ciência da DXA e
cuidados com o exame
Mirley do Prado (DF)
- 11h30 12h10** Assembleia Geral Ordinária
- 12h10 14h00** Assembleia Geral Extraordinária –
Reforma Estatutária

DIA 08 QUINTA TARDE 1211

Moderador: Helio Ricardo Cruz (BA)

- 14h00 15h30** Composição corporal: ciência da DXA e
cuidados com o exame
Mirley do Prado (DF)
- 15h30 16h10** INTERVALO
- 16h10 16h40** Aquisição e análise de corpo inteiro
Henrique Pierotti Arantes (MG)
- 16h40 17h30** Parâmetros densitométricos da massa
gorda e magra
Henrique Pierotti Arantes (MG)
- 17h30 18h10** Laudos, casos clínicos e discussão
Henrique Pierotti Arantes (MG)

DIA 09 SEXTA TARDE 2211

Moderador: Helio Ricardo Cruz (BA)

- 14h00 14h30** Aquisição e análise de corpo inteiro
Henrique Pierotti Arantes (MG)
- 14h30 15h00** Parâmetros densitométricos da massa
gorda e magra
Henrique Pierotti Arantes (MG)
- 15h00 15h30** Laudos, casos clínicos e discussão
Henrique Pierotti Arantes (MG)

BI-RADS® 5ª EDIÇÃO

SALAS 3 E 4 – 2º PAVIMENTO

Coordenadores: Nestor de Barros (SP),
Luciano Fernandes Chala (SP), Carlos Shimizu (SP) e
Bruna Maria Thompson Jacinto (SP)

DIA 10 SÁBADO MANHÃ 3111

TURMA 1

- 08h00 08h45** BI-RADS®: conceitos e definições
Nestor de Barros (SP)
- 08h45 09h00** Orientações gerais para parte prática
- 09h00 11h00** BI-RADS®: sessão de interpretação dos
casos
Nestor de Barros (SP)
Érica Endo (SP)
Carlos Shimizu (SP)
Bruna Maria Thompson Jacinto (SP)
- 11h00 12h30** Discussão interativa de casos
Carlos Shimizu (SP)

DIA 10 SÁBADO TARDE 3211

TURMA 2

- 13h30 14h15** BI-RADS®: conceitos e definições
Nestor de Barros (SP)
- 14h15 14h30** Orientações gerais para parte prática
- 14h30 16h30** BI-RADS®: sessão de interpretação
de casos
Nestor de Barros (SP)
Érica Endo (SP)
Carlos Shimizu (SP)
Bruna Maria Thompson Jacinto (SP)
- 16h30 18h00** Discussão interativa de casos
Carlos Shimizu (SP)

CURSOS HANDS-ON DE ULTRASSONOGRAFIA

GERAL

SALA A – MEZANINO

Coordenadora: Andrea Cavallanti Gomes (SP)

DIA 08 QUINTA MANHÃ 1113

TURMA 1

- 09h00 09h15** Tema teórico 1: Exame ultrassonográfico do fígado com *Doppler*
Túlio Augusto Alves Macedo (MG)
- 09h15 10h30** Práticas
Julia Diva Zavariz (SP)
Túlio Augusto Alves Macedo (MG)
Peter Célio Françolin (SP)
Elise Tchic Tonomura (RJ)
- 10h45 11h00** Tema teórico 2: *Doppler* das artérias carótidas e vertebrais
Peter Célio Françolin (SP)
- 11h00 12h30** Práticas
Andrea Cavallanti Gomes (SP)
Wagner Iared (SP)
Túlio Augusto Alves Macedo (MG)
Peter Célio Françolin (SP)
- 12h30 14h00** ALMOÇO

OBSTETRÍCIA

SALA A – MEZANINO

Coordenador: Sergio Kobayashi (SP)

DIA 09 SEXTA MANHÃ 2113

TURMA 1

- 09h00 09h15** Tema teórico 1: Ultrassonografia morfológica do primeiro trimestre
Sebastião Marques Zanforlin Filho (SP)
- 09h15 10h30** Práticas
Sebastião Marques Zanforlin Filho (SP)
Maria Cláudia Bayão Carelli (RJ)
Carolina Carvalho Macarzel (RJ)
Ana Elisa Baião (RJ)
- 10h45 11h00** Tema teórico 2: *Doppler* obstétrico para avaliação da vitalidade fetal
Luiz Eduardo Machado (BA)
- 11h00 12h30** Práticas
Renato Augusto Moreira de Sá (RJ)
Luiz Eduardo Machado (BA)
Carolina Carvalho Macarzel (RJ)
Danielle Bittencourt Sodré Barmpas (RJ)
- 12h30 14h00** ALMOÇO

MUSCULOESQUELÉTICO

SALA A – MEZANINO

Coordenador: Luiz Guilherme de Carvalho Hartmann (SP)

DIA 10 SÁBADO MANHÃ 3113

TURMA 1

- 09h00 09h15** Tema teórico 1: Ombro – semiologia das principais patologias e manobras dinâmicas
Rubens Mitsuo Tanaka (SP)
- 09h15 10h30** Práticas
Luiz Guilherme de Carvalho Hartmann (SP)
Rubens Mitsuo Tanaka (SP)
Frederico Celestino Miranda (SP)
Aureliano Torquato Brandão (SP)
- 10h45 11h00** Tema teórico 2: Tornozelo e pé – semiologia das principais patologias e manobras dinâmicas
Luiz Guilherme de Carvalho Hartmann (SP)
- 11h00 12h30** Práticas
Luiz Guilherme de Carvalho Hartmann (SP)
Rubens Mitsuo Tanaka (SP)
Frederico Celestino Miranda (SP)
Aureliano Torquato Brandão (SP)
- 12h30 14h00** ALMOÇO

DIA 08 QUINTA TARDE 1213

TURMA 2

- 14h00 14h15** Tema teórico 3: Ultrassonografia com *Doppler* das artérias renais
Peter Célio Françolin (SP)
- 14h15 15h30** Práticas
Andrea Cavallanti Gomes (SP)
Wagner Iared (SP)
Harley de Nicola (SP)
Elise Tchic Tonomura (RJ)
- 15h45 16h00** Tema teórico 4: Ultrassonografia cervical
Harley de Nicola (SP)
- 16h00 17h30** Práticas
Andrea Cavallanti Gomes (SP)
Túlio Augusto Alves Macedo (MG)
Harley de Nicola (SP)

DIA 09 SEXTA TARDE 2213

TURMA 2

- 14h00 14h15** Tema teórico 3: Ultrassonografia morfológica do primeiro trimestre
Denise Cristina Moz Vaz Oliani (SP)
- 14h15 15h30** Práticas
Renato Luis da Silveira Ximenes (SP)
Paulo Roberto Nassar de Carvalho (RJ)
Tatiana Mendonça Fazecas e Costa (RJ)
Sérgio Simões (RJ)
- 15h45 16h00** Tema teórico 4: *Doppler* obstétrico para avaliação da vitalidade fetal
Sergio Kobayashi (SP)
- 16h00 17h30** Práticas
Maria Cláudia Bayão Carelli (RJ)
Claudio Rodrigues Pires (SP)
Marcelo Burlá (RJ)
Danielle Bittencourt Sodré Barmpas (RJ)

DIA 10 SÁBADO TARDE 3213

TURMA 2

- 14h00 14h15** Tema teórico 3: Ultrassonografia para pesquisa de sinovites e erosões – padrões de normalidade e *pitfalls*
Aureliano Torquato Brandão (SP)
- 14h15 15h30** Práticas
Luiz Guilherme de Carvalho Hartmann (SP)
Rubens Mitsuo Tanaka (SP)
Frederico Celestino Miranda (SP)
Aureliano Torquato Brandão (SP)
- 15h45 16h00** Tema teórico 4: Túneis osteofibrosos – túnel cubital, arcada de Frohse, túnel do carpo e túnel do tarso
Frederico Celestino Miranda (SP)
- 16h00 17h30** Práticas
Luiz Guilherme de Carvalho Hartmann (SP)
Rubens Mitsuo Tanaka (SP)
Frederico Celestino Miranda (SP)
Aureliano Torquato Brandão (SP)

SIMPÓSIO CBR / FLAUS

SALA B – MEZANINO

Coordenadores:

Luis Fernando Chavarria Estrada (Costa Rica - Flaus) e
Moisés Armando Zamora Ruiz (Guatemala - Flaus)

DIA 8 QUINTA MANHÃ

1114

Moderador: Ronaldo Magalhães Lins (MG)

- 09h00 09h30 Ultrassonografia do ombro: técnica de exame e anatomia**
Ronaldo Magalhães Lins (MG)
- 09h30 10h00 Ultrassonografia nas lesões do manguito rotador**
Moisés Armando Zamora Ruiz (Guatemala - Flaus)
- 10h00 10h30 Tendão do biceps: anatomia ultrassonográfica e lesões**
Moisés Armando Zamora Ruiz (Guatemala - Flaus)
- 10h30 11h00 INTERVALO**
- 11h00 11h30 Avaliação ultrassonográfica do ombro operado**
Ronaldo Magalhães Lins (MG)
- 11h30 12h00 Ultrassonografia do joelho: técnica de exame e lesões traumáticas**
Luis Fernando Chavarria Estrada (Costa Rica - Flaus)
- 12h00 13h00 Sessão solene de abertura**
- 13h00 14h30 ALMOÇO**

DIA 8 QUINTA TARDE

1214

Moderador: Luis Fernando Chavarria Estrada (Costa Rica - Flaus)

- 14h30 15h00 Ultrassonografia: eficácia nas lesões de menisco**
Luis Fernando Chavarria Estrada (Costa Rica - Flaus)
- 15h00 15h30 Avaliação das lesões ligamentares e tendíneas do tornozelo pela ultrassonografia**
Moisés Armando Zamora Ruiz (Guatemala - Flaus)
- 15h30 16h10 INTERVALO**
- 16h10 16h40 Avaliação ultrassonográfica do plexo braquial**
Moisés Armando Zamora Ruiz (Guatemala - Flaus)
- 16h40 17h10 Ultrassonografia do túnel do carpo e polia nos dedos das mãos: anatomia e lesões**
Luis Fernando Chavarria Estrada (Costa Rica - Flaus)
- 17h10 17h40 Avaliação ultrassonográfica do quadril infantil**
Ronaldo Magalhães Lins (MG)
- 17h40 18h10 Ultrassonografia do quadril adulto**
Luis Fernando Chavarria Estrada (Costa Rica - Flaus)

CORRELAÇÃO CLÍNICO-RADIOLÓGICA-PATOLÓGICA (CCRP)

SESSÃO DE INTERPRETAÇÃO DE IMAGENS

SEXTA, 9 DE OUTUBRO

Coordenador: Alair Augusto Sarment Moreira Damas dos Santos (RJ)

CASO 1 – MUSCULOESQUELÉTICO

Debatedor: Francisco Abaeté das Chagas Neto (CE)

T.O.A.S., sexo masculino, 16 anos

Adolescente com dor e aumento de volume em gradil costal. Evolução de dois anos.

Radiografias de 22/04/14



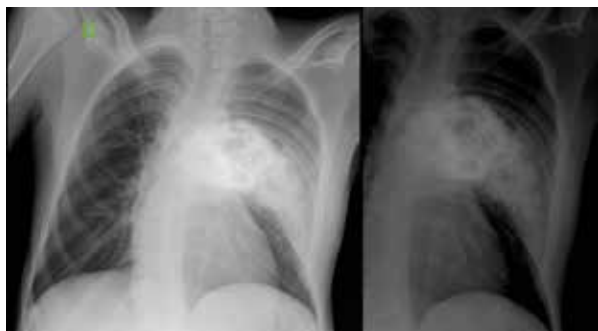

Figura 1



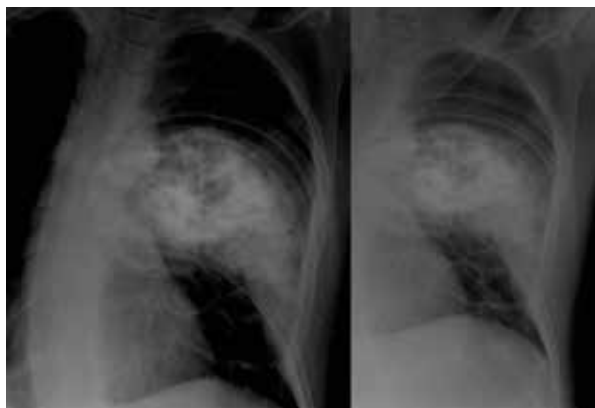

Figura 2

Tomografias computadorizadas de 27/06/14

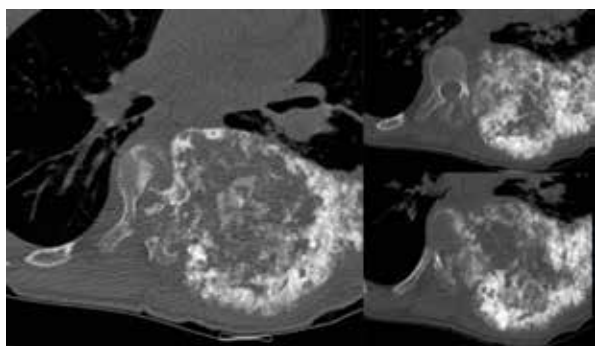

Figura 3

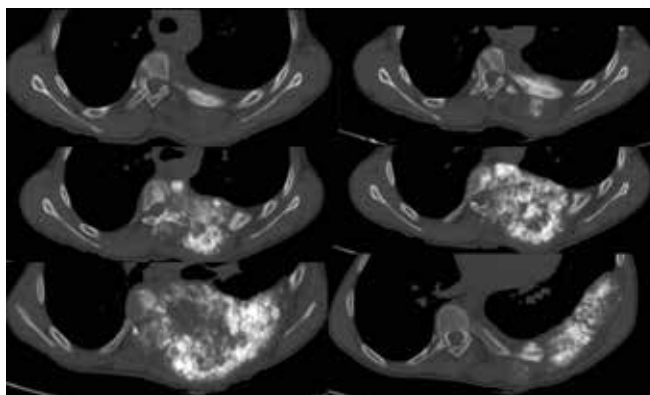

Figura 4

Sem contraste venoso

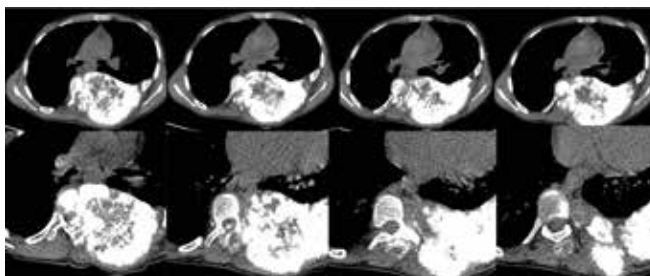

Figura 5

Com contraste venoso

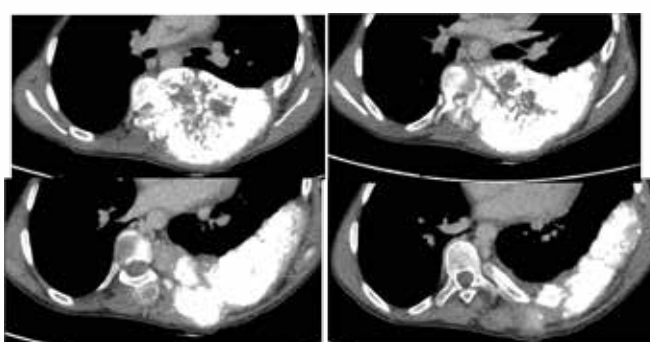

Figura 6



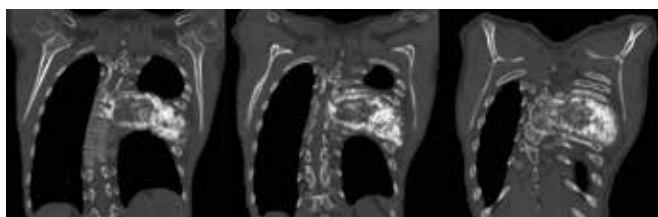

Figura 7

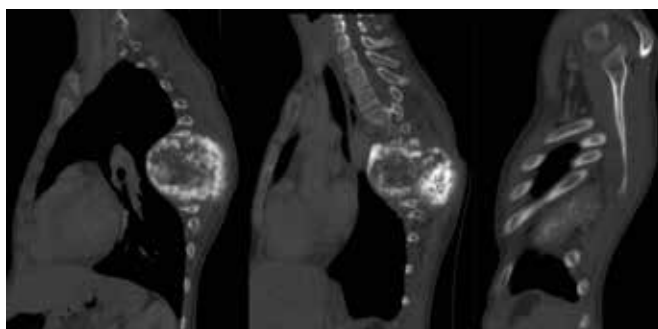

Figura 8

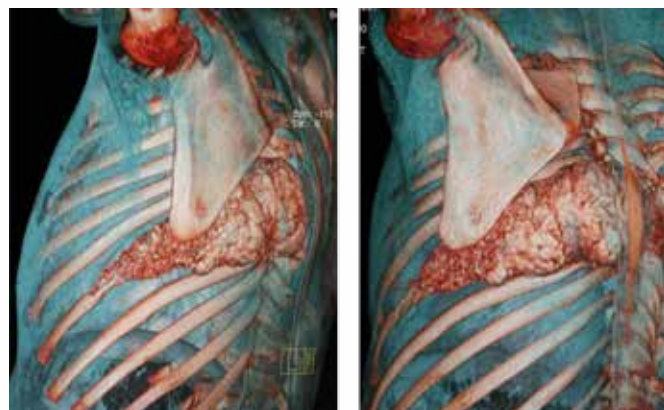

Figura 9

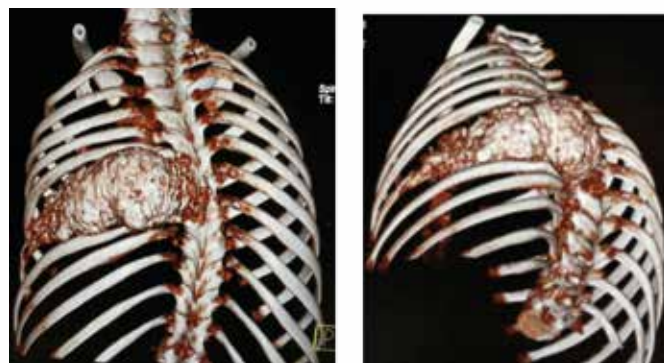

Figura 10

CASO 2 – ABDOME

Debatedor: Paulo Roberto Fernandes Vieira de Andrade (PE)

Homem, 38 anos, deu entrada no serviço de emergência com queixa de dor e distensão abdominal, associado a parada de eliminação de gases e fezes. Realizou tomografia computadorizada do abdome e pelve, com e sem contraste iodado endovenoso.

Sem contraste

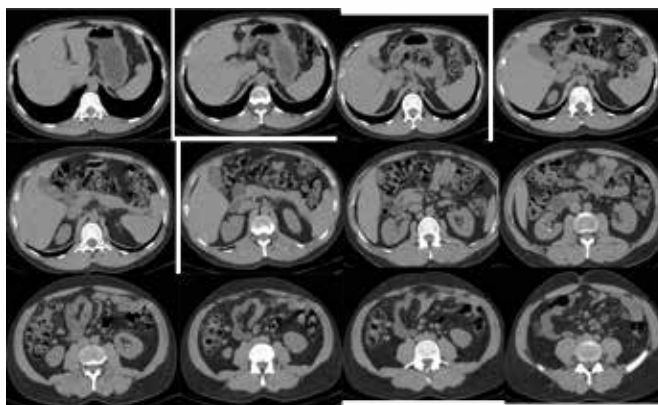

Figura 1

Contraste venoso – fase arterial

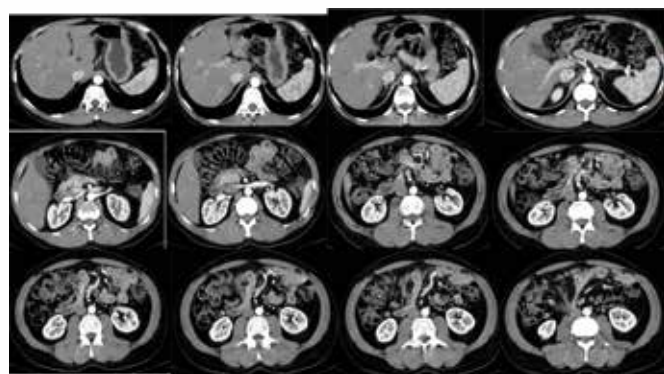

Figura 2

Contraste venoso – fase portal

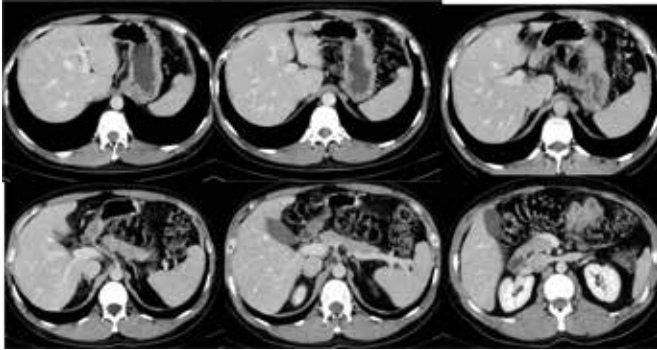

Figura 3

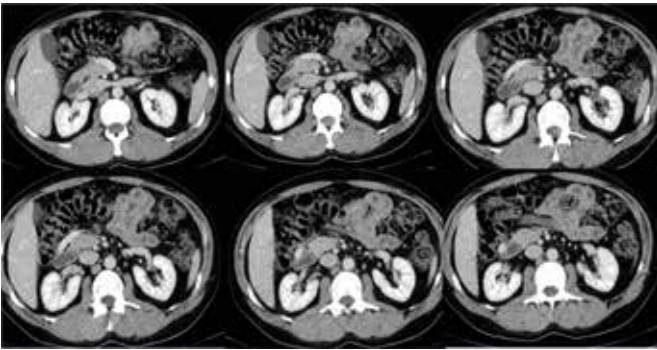

Figura 4

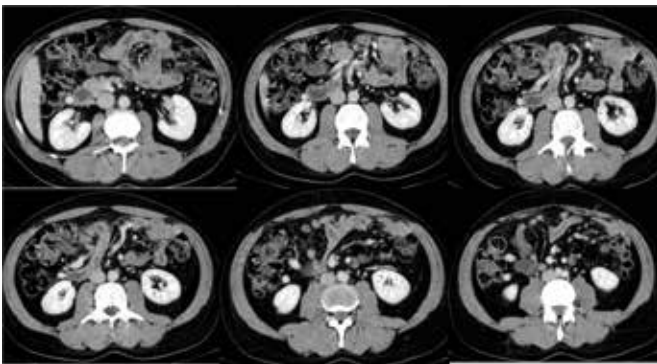

Figura 5

Reconstrução coronal

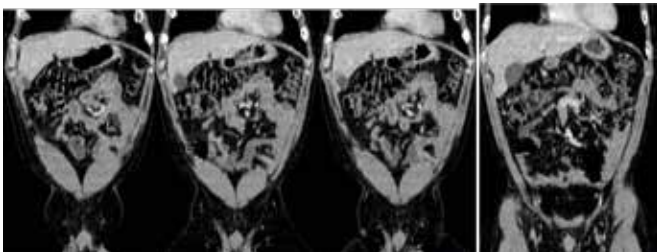

Figura 6

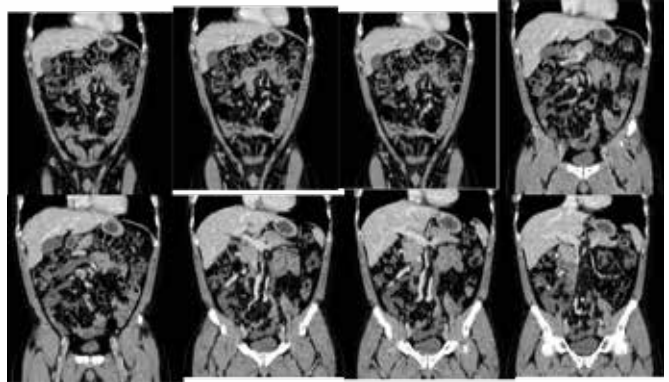

Figura 7

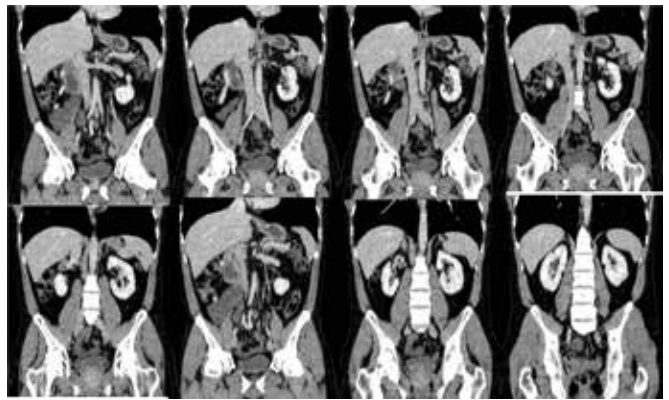

Figura 8

Reconstruções tridimensionais



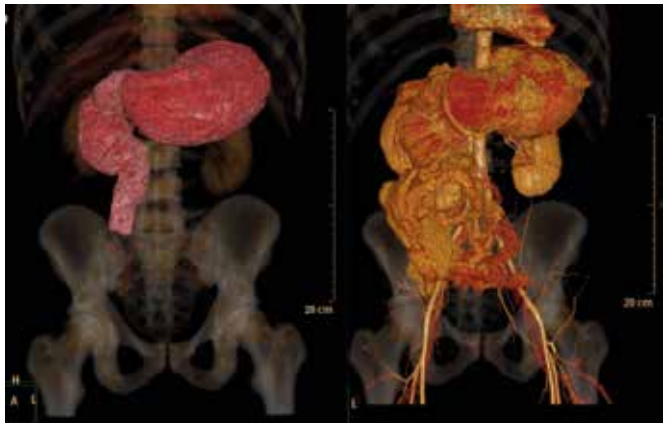

Figura 9

CASO 3 – TÓRAX

Debatedor: José Alves Rocha Filho (BA)

Mulher, 30 anos, residente em Niterói-RJ, trabalha com reciclagem de lixo.

H.D.A.: História de cefaleia de forte intensidade há um ano, pulsátil, nas regiões frontal e occipital, com foto e fonofobia, diária. Houve piora da dor em janeiro de 2015 e episódio de crise convulsiva. TC de crânio evidenciou múltiplas lesões cerebrais com realce periférico pós-contraste.

Internada, evoluiu com piora do quadro neurológico, dispneia e tosse.

Laboratório: Leucocitose com desvio para a esquerda. BAAR (-). HIV negativo.

RX de tórax de 23/01/15



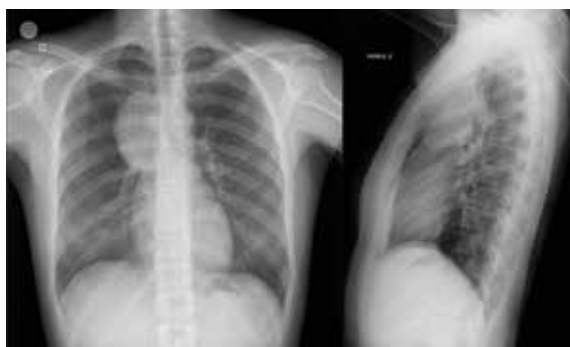

Figura 1

Tomografia computadorizada de tórax (sem contraste) de 21/01/15

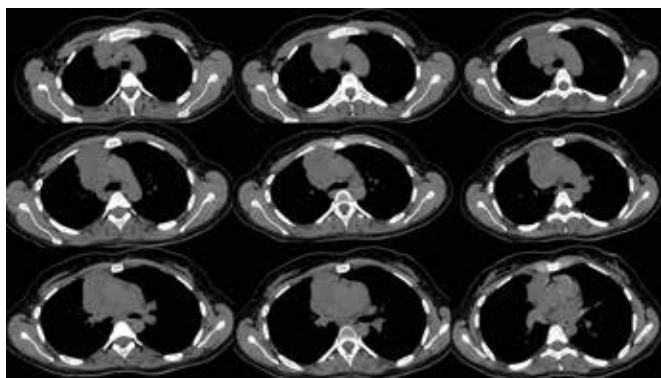

Figura 2

Tomografia computadorizada de alta resolução

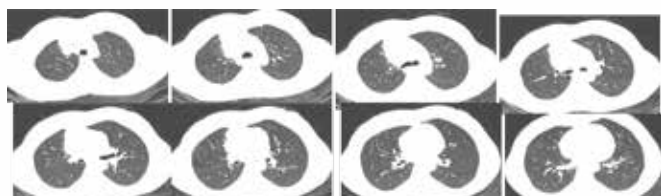

Figura 3

Tomografia computadorizada com contraste venoso

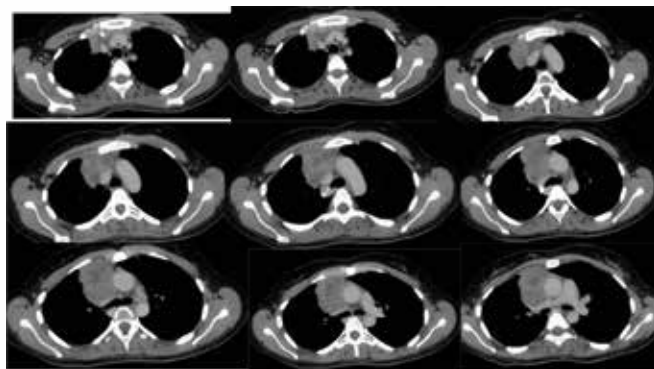

Figura 4

Tomografia computadorizada com contraste venoso

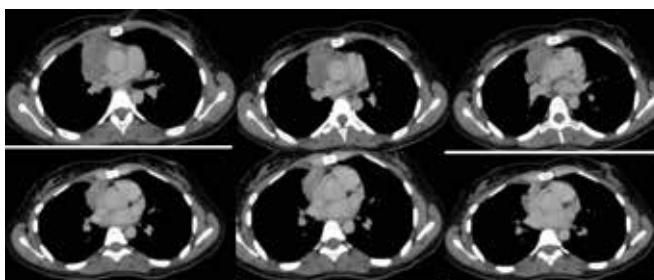

Figura 5

Reconstruções coronais

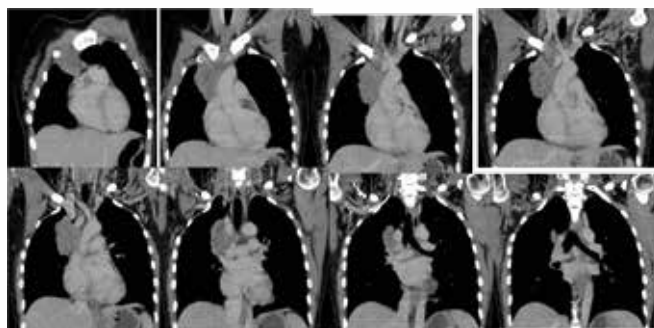

Figura 6

Reconstruções sagitais

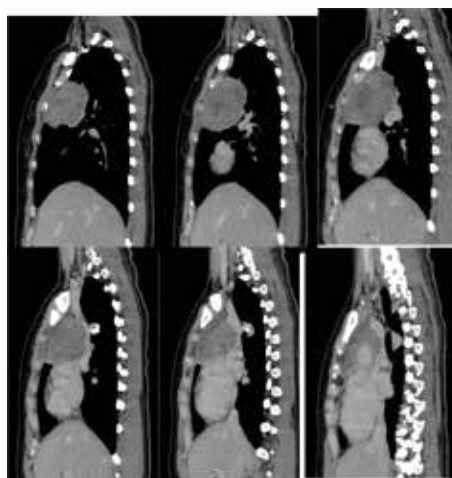

Figura 7

CASO 4 – NEURORRADIOLOGIA

Debatedora: Andréa Silveira de Souza (RJ)

Homem, 19 anos, com queixas de cefaleia, diplopia, sinais de paralisia no VI e VII pares cranianos, hipoestesia hemifacial, hiperreflexia e Babinski bilateral.

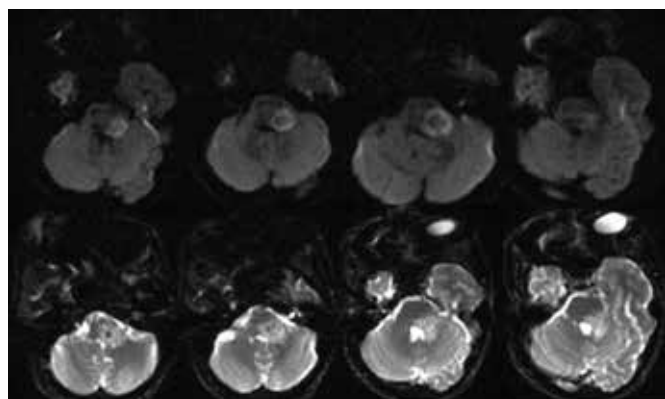

Figura 1

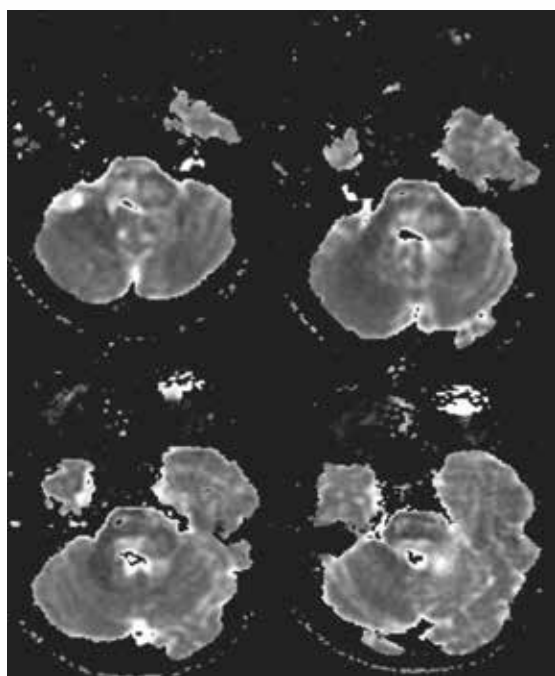

Figura 2

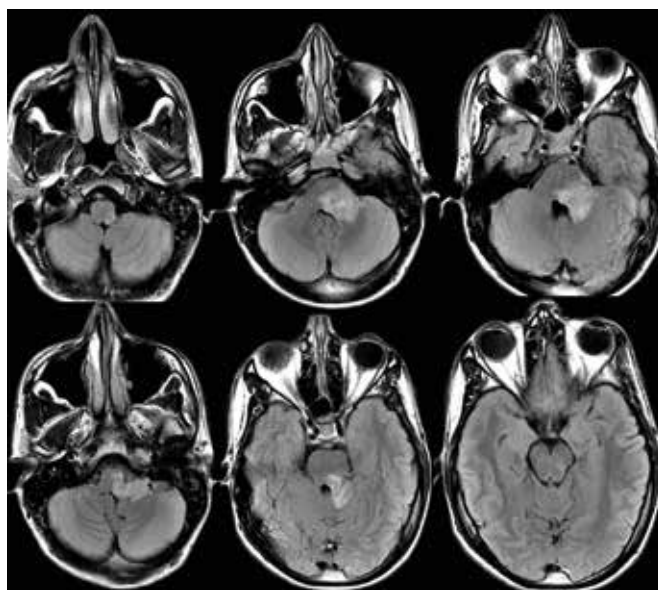

Figura 3

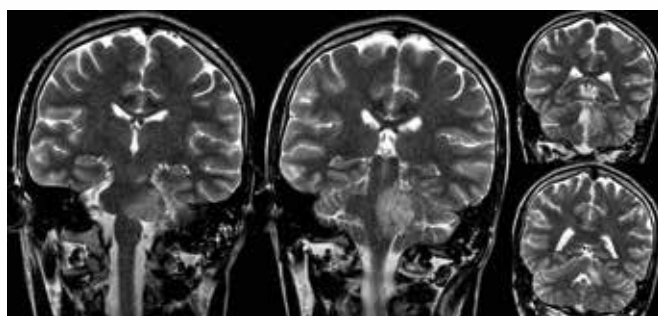

Figura 4

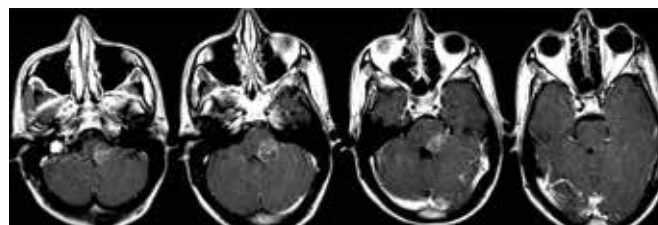

Figura 5

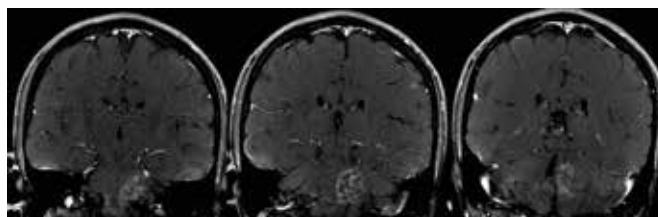

Figura 6

TRABALHOS CIENTÍFICOS

PAINÉIS ELETRÔNICOS – SALA 8 – 2º PAVIMENTO

São mais de 700 trabalhos, cujos títulos, autores e instituições estão listados a seguir e, ainda, os melhores painéis do Encontro Anual 2015 da *American Roentgen Ray Society* (ARRS).

PRÊMIOS

1º lugar: passagem e hospedagem para o Congresso Europeu de Radiologia (ECR 2016), em Viena, Áustria

2º ao 5º lugar: inscrição gratuita para o Congresso Brasileiro de Radiologia (CBR 16), em Curitiba, Paraná

Pelo segundo ano consecutivo, os melhores painéis do CBR serão expostos no Encontro Anual da ARRS. Em 2016, ocorrerá em Los Angeles, EUA

ÍNDICE

PAINÉIS ELETRÔNICOS	33
TEMAS LIVRES	70
TRABALHOS ARRS	72

PAINÉIS ELETRÔNICOS

CARDIOVASCULAR / TÓRAX

1421

Achados da cardiomiopatia chagásica na ressonância magnética do coração e suas implicações clínicas

Renata Dayrell Valadares; Larissa Andrade Lemos; Larissa Pires Pereira; Raquel Fernandes dos Santos Dias; Saulo Teixeira Campos de Melo

Hospital Madre Teresa, Belo Horizonte (MG)

2203

Achados radiográficos e tomográficos da Síndrome de Jeune: relato de caso

Izabela Machado Flores Pereira; Rudolf Moreira Pfeilsticker; Breno Assunção Matos; Natalia de Paula Lopes e Silva; Nubia Bernardes Carvalho

Hospital Felício Rocho, Belo Horizonte (MG)

1967

Acurácia diagnóstica das massas cardíacas por ressonância magnética e outras técnicas de Diagnóstico por Imagem

Amanda Lima Bezerra; Julio Cesar Bezerra Lucas; Karen Dias de Oliveira; Majhana Rondonio Lino da Silva; Cássia Xavier Santos; Raphael Prado Ruiz; Ricardo Silva Simão; Oliveira Martins de Barros

Centro Universitário Senac – Unidade Tiradentes, São Paulo (SP)

2080

Agenesia da artéria pulmonar esquerda: relato de caso

Marília de Brito Abath; Jannie de Miranda Araujo; Luziany Carvalho Araujo; Felipe Reis e Silva de Queiroz; Andreza Christine Vieira Fernandes; Luane Gomes Gondim de Sousa; Carole Mikhaella Nogueira Gouveia; Guilherme Porto de Lima

Hospital Barão de Lucena, Recife (PE)

1528

Agenesia isolada da artéria pulmonar: relato de caso

Martin Nicolas Cano; Fernanda Ferreira Guirado; Filipe Strzalkowski Laurentino;

Pedro Paulo Pisaniello Gonçalves; Alexandre Romano Bittencourt; Luis Henrique Dellabianca Pereira; Eduardo Mendes da Fonseca; Claudia Carias da Silva

Hospital Sepaco, São Paulo (SP)

1454

Agenesia pulmonar unilateral

Larissa Gonzaga Pereira; Adolpho de Azevedo Pinto; Erika de Oliveira Ayres; Taiane dos Santos Espindola; Manoel Siqueira Neto; Ricardo Kalil Laviola; Marcio Vieira Peixoto Almeida

Vita Medicina Diagnóstica, Volta Redonda (RJ)

1700

Air-leak Syndrome: relato de caso

Vitor Lopes Galvão Vieira; Rogerio Augusto Lima Guarneri; Hellen Mariko Utida; Camilo Dallagnol; Gustavo Rengel dos Santos; Denise Fernanda Hubner Keller; Aline Cristina Cremonese; Oscar Fernando Ghattas Orozco

Hospital de Clínicas da Universidade Federal do Paraná, Curitiba (PR)

1401

Alterações radiográficas e tomográficas de 22 pacientes com infecção pulmonar por *mycobacterium kansasii*

Roberto Mogami1; Telma Goldenberg2; Patricia Gomes Cytrungulo de Marca1; Agnaldo José Lopes1; Fernanda Carvalho de Queiroz Mello3

1. Universidade do Estado do Rio de Janeiro (RJ);
2. Centro de Referência Professor Helio Fraga, Rio de Janeiro (RJ);
3. Universidade Federal do Rio de Janeiro (RJ)

1529

Aneurisma da artéria pulmonar em paciente portador da Síndrome de Hughes-Stovin: relato de caso

Diego Cordeiro Eleutério; Fabio Rodrigues de Roma; Reginaldo Figueiredo; Guilherme Martins Casagrande; Lais Desiderio de Souza; Livius Bezerra Tenorio de Oliveira; Marcus Vinicius da Silva Amorim; Sara Lenoir Mendes

Hospital das Clínicas da UFMG, Belo Horizonte (MG)

1794

Aneurisma roto contido de aorta abdominal com sinais de compressão dos vasos medulares

Daniel Simões de Oliveira; José de Arimateia Batista Araujo Filho; João Madison Nogueira Filho; Rafaela Nunes Correia de Castro; Ana Flavia Pina Ferreira; Camila Antunes Lima; Sharon Rosemberg; Cesar Higa Nomura

InCor, São Paulo (SP)

1799

Apresentação incomum da rotura diafragmática (à direita) em trauma abdominal fechado

Marina Moura Lopes Pereira1; Barbara Binda Zanoni1; Felipe Prucoli Pavani1; Octavio Meneghelli Galvão Gonçalves1; Liborio Mule Junior1; Iuri Queiroz e Souza2; Coridon Franco da Costa1; Matheus de Oliveira Perillo2

1. Hospital Estadual Dr. Jayme Santos Neves, Serra (ES);
2. Hospital Evangélico de Vila Velha (ES)

1968

Apresentação rara de linfoma de Hodgkin pericárdico: relato de caso

Thais de Lima Tourinho; Camila Specht Silva Menezes; Carolina Gomes Alexandre; Fernando Raphael de Almeida Ferry; Isabela Teixeira e Borges; Elson Teixeira; Andrea Silveira de Souza

Hospital Universitário Gaffré e Guinle, Rio de Janeiro (RJ)

1985

Arterite de Takayasu: aspectos radiológicos e tomográficos

Cleber Souza Meira
UFES, Vitória (ES)

2167

Aspectos da densitovolumetria pulmonar através de tomografia computadorizada em pacientes com acromegalia: comparação entre doença ativa e doença controlada

Gustavo Bittencourt Camilo1; Agnaldo José Lopes2; Dequitier Carvalho Machado2; Roberto Mogami2; Patricia Pitta de Abreu3; Gabriela Cumani Toledo4; Priscilla Faria Goretti5; Alysson Roncally Carvalho6

1. Instituto Estadual do Cérebro / Universidade do Estado do Rio de Janeiro (RJ);

2. Universidade do Estado do Rio de Janeiro (RJ);

3. Instituto Estadual do Cérebro, Rio de Janeiro (RJ);

4. Hospital Federal dos Servidores do Estado do Rio de Janeiro (RJ);

5. Universidade Federal de Juiz de Fora (MG);

6. Universidade Federal do Rio de Janeiro (RJ)

1805

Aspectos de imagem da traqueobroncopatia osteocondroplástica

Marília Mendes de Azevedo; André Luiz Martins Vasconcelos; Carla Luisa Tonin; Nicelly Cristina Ferreira da Paixão; Victor Hugo Campos Calumbi Guedes; Andrea Sousa Costa; Juliana Mayumi Yamasaki; Fernanda Sasaki Vergilio

Iamsp, São Paulo (SP)

1578

Aspectos tomográficos da asma brônquica: ensaio iconográfico

Fernanda Miraldi Clemente Pessoa; Leonardo Kayat Bittencourt; Alair Augusto Sarmet Moreira Damas dos Santos; Alessandro Severo Alves de Melo

Universidade Federal Fluminense, Niterói (RJ)

1675

Bronquiectasias pós-tuberculose: relato de caso

Bruno Borsari Lorensini; Maurício Rizzi Macagnan; Victor Fae Giostri; Marina Smiderle Gelain; Danielly Marisa Wagner; Gaile Fernanda Iser; Fernanda Martins Jornada; Rodrigo Zanatta Ribeiro

HBB, Lajeado (RS)

2084

Comprometimento pulmonar em paciente com associação entre diagnóstico de malária e HIV: relato de caso

Rodrigo Machado Ardenghi; Lucas Matheus Born; Leonardo de Bittencourt Lucchese; Tiago Giordani; Alexandre Xavier Hoppe; Cristiane Becker Juca; Samantha Ardenghi

Universidade de Santa Cruz do Sul (RS)

PAINÉIS ELETRÔNICOS

1918

Concordância na avaliação de ausência de calcificação coronariana pelo escore de Agatston, comparando-se a tomografia computadorizada não sincronizada ao eletrocardiograma e a tomografia computadorizada sincronizada ao eletrocardiograma

Nathália Martins Pereira Sanches1;
Gustavo Lemos Pelandre2;
Jardel Jacinto1; Marcelo Souto Nacif3

1. Universidade Federal de Santa Catarina, Florianópolis (SC);
2. Hospital Universitário Professor Polydoro Ernani de São Thiago – UFSC, Florianópolis (SC);
3. Universidade Federal Fluminense, Niterói (RJ)

1681

“Cordeiro em pele de lobo”: tumor miofibroblástico inflamatório do pulmão

Gustavo Rengel dos Santos; Vitor Lopes Galvão Vieira; Rogerio Augusto Lima Guarneri; Camilo Dallagnol; Denise Fernanda Hubner Keller; Hellen Mariko Utida; Daniel Dias da Silva Cavalheiro; Kassia Mahfouz

Hospital de Clínicas da Universidade Federal do Paraná, Curitiba (PR)

1638

Coriocarcinoma primário do mediastino: relato de caso

Laianne Mendes Machado Lopes; Alex Assini Balbueno; João Manoel Miranda Magalhães Santos; Guilherme Lima Andrade Alves de Toledo; Ana Cristina Favaretto; Victor Martins Tonso

Hospital Alvorada, São Paulo (SP)

2158

Densitometria pulmonar obtida por TC e correlação com parâmetros de técnica de oscilações forçadas em pacientes com silicose

Gustavo Bittencourt Camilo1; Roberto Mogami2; Agnaldo José Lopes2; Gabriela Cumani Toledo3; Patricia Pitta de Abreu4; Alysson Roncally Carvalho5; Priscilla Faria Goretti6

1. Universidade do Estado do Rio de Janeiro / Instituto Estadual do Cérebro, Rio de Janeiro (RJ);

2. Universidade do Estado do Rio de Janeiro (RJ);
3. Hospital Federal dos Servidores do Estado do Rio de Janeiro (RJ);
4. Instituto Estadual do Cérebro, Rio de Janeiro (RJ);
5. Universidade Federal do Rio de Janeiro (RJ);
6. Universidade Federal de Juiz de Fora (MG)

1886

Discinesia ciliar primária: relato de caso

Ismael Henrique Soares Melo; Leonardo Galeazzi Stoppa; Omir Antunes Paiva; Renata de Oliveira Moreira; Lucas Gomes Pinho; Miryan Dayrell Magalhães Vieira; Diego Cordeiro Eleuterio; Reginaldo Figueiredo

Hospital das Clínicas da UFMG, Belo Horizonte (MG)

2066

Doença respiratória relacionada ao asbesto: relato de caso

Rita Karine Veras Gomes de Mello1; Marcos Duarte Guimarães1; Stefanie Gallotti Borges Carneiro1; Caio Cesar Dantas Cosme1; Flavio Henrique Martins Lessa1; Fernando Morbeck Almeida Coelho1; Tiago Santos Eulalio Dantas1; Sérgio Ricardo de Andrade Pimentel2

1. Hospital Heliópolis, São Paulo (SP);
2. Hospital Ipiranga, São Paulo (SP)

1849

Doenças agudas da aorta torácica de causa não traumática e seus achados na tomografia computadorizada: ensaio iconográfico

Rodrigo Beber de Bem; Bruno Niemeyer de Freitas Ribeiro; Tassila Sheila Leite Braz; Juliana dos Santos Monken; Tiago Medina Salata; Rodrigo Simões Correa Pentagna; Geraldo Veloso Correia; Rafael Silveira Borges

Hospital Casa de Portugal – 3D Diagnóstico por Imagem, Rio de Janeiro (RJ)

1962

Esclerodermia sistêmica com pneumonia intersticial usual

Rafaella Vieira Lins Arcoverde1; Marianna Nunes Boechat2; Sergio da Costa e Silva

de Oliveira1; Roberto Fuser Prosperi1; Lucas de Barros Navarro1; Leandro Silveira Marmitt1; Andre Ricardo Girardi3; Carlos Henrique Cardoso Teixeira1

1. HFSE, Rio de Janeiro (RJ);
2. Inca, Rio de Janeiro (RJ);
3. Hospital Beneficência Portuguesa de SP, São Paulo (SP)

1836

Estrongiloidíase disseminada em paciente imunocompetente: relato de caso

Debora Lunkes Strieder; Marjana Reis Lima; Felipe Alba Scortegagna; Gustavo Gimenes Sieck; Giacomo Farias Tramontin; Ana Paula Vieira Fernandes Benites Sperb; Thiago Krieger Bento da Silva

Hospital São Lucas da PUCRS, Porto Alegre (RS)

1550

Eventração diafragmática

Ingrid Medeiros Nora; Rebeca Mesquita Garofalo

Hospital Clinerp (Instituto de Diagnóstico por Imagem Ltda), Cabo Frio (RJ)

2064

Forma pneumônica de tuberculose em paciente jovem sem comorbidades

Cleber Souza Meira; David Jamil Hadad UFES, Vitória (ES)

2008

Hemangioma de parede torácica: relato de caso

Thiana Pozzatto Rodrigues; Dair Jocely Enge Junior; Thalys Zandoná Laydner; Mariana Estacia Ambros; Soraya Nogueira Stoffels; Debora Tomazoni; Ronaldo Jesus Grzeza da Silva; Marcio Guedes Brandão

Hospital São Vicente de Paulo, Passo Fundo (RS)

1711

Hidatidose primitiva hepática e pulmonar bilateral: relato de caso

Adeicia Agripino da Silva; Antonio Gaziero Trindade dos Santos Filho; Flavia Yuri Shigematsu; Fernanda de Carvalho e Silva Trevisan; Juliana Balan Machado; Rodrigo Tanoue

Santa Casa de Ponta Grossa (PR)

1447

Hipoplasia pulmonar por agenesia de artéria pulmonar esquerda e arco aórtico à direita em paciente de 25 anos

Pollyana Oliveira Barbosa; Ivo Alves de Campos Neto

Irmandade Santa Casa de Belo Horizonte (MG)

2172

Impacto de diferentes etiologias da bronquectasia sobre os testes de função pulmonar

Agnaldo José Lopes1; Patricia Pitta de Abreu2; Débora Pedroza Guedes da Silva3; Fernando Silva Guimarães3; Sara Lucia de Menezes3; Rafael Santos Correia2; Alexandra Cumani Toledo4; Gustavo Bittencourt Camilo5

1. Universidade do Estado do Rio de Janeiro (RJ);
2. Instituto Estadual do Cérebro, Rio de Janeiro (RJ);
3. Centro Universitário Augusto Mota, Rio de Janeiro (RJ);
4. Universidade Federal de Juiz de Fora (MG);
5. Instituto Estadual do Cérebro / Universidade do Estado do Rio de Janeiro (RJ)

1747

Linfoma Balt: relato de caso

Mariana Garcia de Souza; Murilo Eugenio Oliveira; Rafael Rodrigues Rezende; Renato Tavares Daher; Felipe Macedo dos Santos; Marina Bastos Rassi; Aylla Keiner Alves Simão; David Troncoso Costa Chaves

CRER GO, Goiânia (GO)

1654

Linfoma não-Hodking difuso de grandes células B: diagnóstico diferencial das massas mediastinais através da tomografia computadorizada

Daniel Simões de Oliveira; Camila Antunes Lima; Ana Flavia Pina Ferreira; João Madison Nogueira Filho; Sharon Rosemberg; Rafaela Nunes Correia de Castro; Renato Norberto Zangiacomo; Cesar Higa Nomura

InCor e Iamspe, São Paulo (SP)

PAINÉIS ELETRÔNICOS

1418

Manifestação incomum da paracoccidiodomicose: relato de caso

Sharon Rosemberg; Camila Antunes Lima; João Madison Nogueira Filho; Daniel Simões de Oliveira; Rafaela Nunes Correia de Castro; Ana Flavia Pina Ferreira; José de Arimateia Batista Araujo Filho; Cesar Higa Nomura

Instituto do Coração do HCFMUSP, São Paulo (SP)

1714

Manifestações extrapulmonares da tuberculose: aspectos na tomografia computadorizada

João Madison Nogueira Filho; Cesar Higa Nomura; Camila Antunes Lima; Ana Flavia Pina Ferreira; José de Arimateia Batista Araujo Filho; Rafaela Nunes Correia de Castro; Sharon Rosemberg; Daniel Simoes de Oliveira

Instituto do Coração – InCor HCFMUSP, São Paulo (SP)

1386

Mesotelioma pleural maligno: relato de caso

Daniel Gonçalves Duarte; Fabiano Franco Monteiro Prado; Raquel Felisardo Rosa; Lucas Gomes Pinho; Thiago Coelho Pettersen; Leandro Liberino da Silva

Santa Casa de Belo Horizonte (MG)

1740

Metástase parotídea por tumor primário pulmonar: relato de caso

Rafael Lopes Srebro; Aline Almeida Baptista de Oliveira Salgado; Daniel Chrispim; Juliana Freire Gavino; Erica Zanetti de Souza; João Luiz Mendes Orlandi; Waldemir Andrade Neto; Henrique Ribeiro Soubhia

Hospital São Luiz/Rede D'or, São Paulo (SP)

2196

Metástases pulmonares de osteossarcoma e seus aspectos atípicos tomográficos

Marianna Nunes Boechat1; Pedro Nunes Boechat2; Rafaela Vieira Lins Arcoverde3

1. Inca, Rio de Janeiro (RJ);
2. HSJA, Rio de Janeiro (RJ);
3. HFSE, Rio de Janeiro (RJ)

1667

Microlitíase alveolar pulmonar: relato de caso

Jessica Miyuki Yamaki Correa; Natalia Borges Nunes; Italo Fernando Mendonça Mota Silva; Amanda Monteiro Carmona; José Acurcio Gomes Cavalleiro de Macedo

1. Fundação Santa Casa de Misericórdia do Pará, Belém (PA)

1812

Mounier Kuhn, achados de imagem a propósito de um caso: relato de caso

Rodrigo Simões Correa Pentagna; Bruno Niemeyer de Freitas Ribeiro; Geraldo Veloso Correia; Livia de Oliveira Antunes; Tiago Medina Salata; Juliana dos Santos Monken; Rodrigo Beber de Bem; Rafael Silveira Borges

Hospital Casa de Portugal – 3D Diagnóstico por Imagem, Rio de Janeiro (RJ)

1889

Ossificação pulmonar dendriforme: relato de caso

Vitor Lopes Galvão Vieira; Rogerio Augusto Lima Guarneri; Gustavo Rengel dos Santos; Camilo Dallagnol; Marco Antonio Sandrin; Hellen Mariko Utida; Daniel Dias da Silva Cavalleiro; Denise Fernanda Hubner Keller

Hospital de Clínicas da Universidade Federal do Paraná, Curitiba (PR)

1649

Padrão típico de um adenocarcinoma pulmonar na TCAR, evidenciando os principais sinais que todo radiologista deve saber

Daniel Simões de Oliveira1; Renato Norberto Zangiacomo2; Rafaela Nunes Correia de Castro1; Camila Antunes Lima1; Ana Flavia Pina Ferreira1; Sharon Rosemberg1; João Madison Nogueira Filho1; Cesar Higa Nomura1

1. InCor, São Paulo (SP);
2. Iamspe, São Paulo (SP)

1810

Papilomatose laringotraqueobrônquica: o que você deve saber – relato de caso

Rodrigo Simões Correa Pentagna; Bruno Niemeyer de Freitas Ribeiro; Geraldo Veloso Correia; Livia de Oliveira Antunes;

Tiago Medina Salata; Tassila Sheila Leite Braz; Rodrigo Beber de Bem; Rafael Silveira Borges

Hospital Casa de Portugal – 3D Diagnóstico por Imagem, Rio de Janeiro (RJ)

1374

Paracoccidiodomicose: caso atípico e o papel fundamental da imagem no seu diagnóstico

Gabriela Cabral de Vasconcellos1; Thalita Correa Rezende1; Maria Carolina Miguel Latuf1; Thiago Carvalho e Silva Figueiredo2; Michelle Meloni1; Marília Leme Fercondini1; Rafael Scalon Carminatti1; Waldinei Merces Rodrigues1

1. Faculdade de Medicina de Jundiaí (SP);
2. Universidade São Francisco, Bragança Paulista (SP)

1483

Parâmetros na quantificação do enfisema pulmonar pela tomografia computadorizada de alta resolução do tórax

Camila Grasielle Lopes Silva; Larissa Gullo Brites; Fernanda Calixto Abdalla; Henrique Arume Guenka; Luciana Camara Belem; Ester Moraes Labrunie; Ilan Gottlieb; Paulo Biaso Villar do Valle

Casa de Saúde São José, Rio de Janeiro (RJ)

1866

Pericardite constrictiva com calcificação extensa

Ronaldo Jesus Grzeza da Silva1; Dair Jocely Enge Junior1; Guilherme de Araujo Gomes1; Mariana Estacia Ambros1; Alberto Rodolpho Hüning2

1. HSPV, Passo Fundo (RS);
2. UPF, Passo Fundo (RS)

1617

Plasmocitoma traqueal: relato de caso e revisão da literatura de um diagnóstico surpreendente

Márcio Luís Duarte; Fabricius André Lyrio Trappe; Mariana Carneiro Barbosa de Brito; José Luiz Masson de Almeida Prado; Luiz Plácido Camposana; Luiz Carlos Donoso Scopetta

Hospital São Camilo, São Paulo (SP)

1988

Pneumomediastino: ensaio pictórico

Felipe Batista Afonso; João Alberto Silveira Vianna; Alessandro Severo Alves de Melo; Alair Augusto Sarmet Moreira Damas dos Santos; Leonardo Kayat Bittencourt

Hospital Universitário Antônio Pedro, Universidade Federal Fluminense, Niterói (RJ)

1533

Pneumomediastino e pneumorraquis espontâneo após hiperêmese gravídica

Danilo Tamamaru de Souza1; Walberth Gutierrez Junior1; Cesar Adania1; Douglas Almeida de Oliveira Filho1; Anaís lamada Pereira1; Darcio Tamamaru de Souza2; Renata Silva Roerver Borges3

1. UFMS, Campo Grande (MS);
2. UFRR, Boa Vista (RR);
3. UFGD, Dourados (MS)

1417

Pneumotórax catamenial: uma incomum causa de pneumotórax recorrente

Camila Antunes Lima; Sharon Rosemberg; Rafaela Nunes Correia de Castro; Ana Flavia Pina Ferreira; João Madison Nogueira Filho; Daniel Simões de Oliveira; Cesar Higa Nomura; José de Arimateia Batista Araujo Filho

Instituto do Coração do HCFMUSP, São Paulo (SP)

2124

Proteinose alveolar pulmonar: relato de caso

Carole Mikhaella Nogueira Gouveia; Luane Gomes Gondim de Sousa; Guilherme Porto de Lima; Luziany Carvalho Araujo; Marília de Brito Abath; Felipe Reis e Silva de Queiroz; Andreza Christine Vieira Fernandes; Jannie de Miranda Araujo

Hospital Barão de Lucena, Recife (PE)

PAINÉIS ELETRÔNICOS

1706

Pseudotumor inflamatório pulmonar: relato de caso

João Madison Nogueira Filho; Cesar Higa Nomura; Camila Antunes Lima; Ana Flavia Pina Ferreira; José de Arimateia Batista Araujo Filho; Rafaela Nunes Correia de Castro; Sharon Rosemberg; Daniel Simões de Oliveira

Instituto do Coração – InCor HCFMUSP, São Paulo (SP)

2142

Quimioembolização de aneurisma micótico de artéria hepática após dupla troca valvar: relato de caso

José Ricardo Cavalcanti Costa; Gessica Cavalcante Benevides Urbano Maia; Gustavo Graco Martins de Lima; Yuri Raoni Ramalho Rocha; Cynthia Ramos Tejo; Pericles Almeida da Costa; Rafaella Martins Batista

Hospital Universitário Onofre Lopes – UFRN, Natal (RN)

1780

Raios x digital de tórax no CTI: uma revisão dos maiores achados e complicações

Juliana Paulos de Rezende; Irene Barbosa Reis; Bianca Ruffo Miguel Fernandez Perez; Alair Augusto Sarmet Moreira Damas dos Santos; Vitor Frauches Souza; Maria Lucia de Oliveira Santos; Marcia Herzer Santos; Matthew Ridelli Millar Neto

IPGMCC, Niterói (RJ)

1679

Relato de caso: linfangioleiomiomatose-esclerose tuberosa

Victor Fae Giostri; Bruno Borsari Lorensini; Mauricio Rizzi Macagnan; Marina Smiderle Gelain; Danielly Marisa Wagner; Gaile Fernanda Iser; Fernanda Martins Jornada; Carolina Zattera Postali HBB, Lajeado (RS)

1407

Relato de caso: malignidades primárias múltiplas metacrônicas – adenocarcinoma prostático, macroglobulinemia de Waldenström e adenocarcinoma pulmonar de células em “anel de sinete” exibindo sinal do halo invertido na tomografia computadorizada

Rodolfo Mendes Queiroz1; Michela Prestes Gomes2; Paulo Roberto Felix3; Eduardo Miguel Febronio1; Mauro José Brandão da Costa1; Marcus Vinicius Nascimento Valentim1

1. Documenta – Hospital São Francisco, Ribeirão Preto (SP);
2. Doutoranda da FMRP-USP, Ribeirão Preto (SP);
3. Unidade de Anatomia Patológica e Citopatologia Prof. Dr. Humberto de Queiroz Menezes, Ribeirão Preto (SP)

1905

Relato de caso: proteinose alveolar pulmonar – correlação radiológico-patológica

Jardel Jacinto1; Pablo Moritz2; Nathália Martins Pereira Sanches1; Gustavo Lemos Pelandre2; Teresa Maria da Silva Figueiredo2; Oswaldo Valentim Zamdavalii2

1. Universidade Federal de Santa Catarina, Florianópolis (SC);
2. Hospital Universitário Professor Polydoro Ernani de São Thiago (HU/UFSC), Florianópolis (SC)

2187

Relato de caso: tomografia computadorizada na avaliação de aspergilose pulmonar angioinvasiva em imunossuprimido

Caio de Matos Maltempi; André Luis Barbosa Fernandes; Lívia Mendes Simões Coelho; Maria Cecilia Pestana Ferreira de Mello; Yessa Arruda Espírito Santo; Gabriela Fassina; Ana Luisa Campagnaro Irmandade de Misericórdia de Campinas (SP)

2151

Revisão: as diversas apresentações pulmonares da sarcoidose na tomografia computadorizada

José Elmadan Albuquerque Barroso Junior; Vinicius de Barros Fernandes; Marcelo Santos Teles; Gilberto Szarf; Rogério Zaia Pinetti; Carlos Gustavo Yuji Verrastro Unifesp, São Paulo (SP)

2099

Sarcoidose com múltiplos nódulos simulando neoplasia: relato de caso

Felipe Batista Afonso; Alessandro Severo Alves de Melo; Alair Augusto Sarmet Moreira Damas dos Santos; Leonardo Kayat Bittencourt

Hospital Universitário Antônio Pedro, Universidade Federal Fluminense, Niterói (RJ)

1708

Sarcoma de células dendríticas foliculares no mediastino

Aires Henrique Schadeck de Almeida; Fabrício Pereira Andrade; Tarik Nagib El Kadri Junior; Carmeno Giansante Ribeiro Filho

Santa Casa de Votuporanga (SP)

1354

Sarcoma de Kaposi

Rebeca Mesquita Garofalo; Ingrid Medeiros Nora; Matheus Gonçalves Gomes; Renata Opuska Borges de Mattos

Hospital Clinerp (Instituto de Diagnóstico por Imagem Ltda), Cabo Frio (RJ)

1907

Sepse por estafilococos aureus com embolia pulmonar séptica

Rafaella Vieira Lins Arcoverde1; Marianna Nunes Boechat2; Aquiria Azevedo Meira1; Sergio da Costa e Silva de Oliveira1; André Ricardo Girardi3; Gabriela Cumani Toledo1; Roberto Fuser Prosperi1; Douglas Schuffner Rodrigues Levandoski1

1. HFSE, Rio de Janeiro (RJ);
2. Inca, Rio de Janeiro (RJ);
3. Hospital Beneficência Portuguesa de SP, São Paulo (SP)

1355

Síndrome da Cimitarra

Rebeca Mesquita Garofalo; Ingrid Medeiros Nora

Hospital Clinerp (Instituto de Diagnóstico por Imagem Ltda), Cabo Frio (RJ)

1998

Síndrome da Cimitarra: critérios radiológicos e tomográficos

Cleber Souza Meira UFES, Vitória (ES)

1405

Síndrome da embolia por líquido amniótico: relato de caso

Marcos Roberto de Araujo1; Paula Viana Matos1; Joseph Raffoul Junior1; Natalia Ribeiro Pedrosa1; Yuri Borges Marques1; Vinicius Tavares Veiga1; Nilson Antonio

de Souza Camargo2; Marcelo de Queiroz Pereira da Silva1.

1. Webimagem, São Paulo (SP);
2. Unimed Guarulhos (SP)

1707

Síndrome de Caplan: relato de caso

Vitor Lopes Galvão Vieira; Rogerio Augusto Lima Guarneri; Gustavo Rengel dos Santos; Daniel Dias da Silva Cavalheiro; João Vitor Bacarin; Jonathas Eduardo do Vale Martins; Marco Antonio Sandrin; Marina Portioli Hoffmann

Hospital de Clínicas da Universidade Federal do Paraná, Curitiba (PR)

1989

Síndrome de Crest e sua rápida progressão no acometimento sistêmico: relato de caso

Amanda Nogueira de Sá Gonçalves Ligabo; Marco Aurelio Sousa Sala; João Mauricio Canavezi Indiani; Marcelo Fontalvo Martin; Marcelo Souto Nacif

URC – Unidade de Radiologia Clínica/Hospital Vivalle, São José dos Campos (SP)

1986

Síndrome de Hamman: pneumomediastino espontâneo

Thiana Pozzatto Rodrigues; Dair Jocely Enge Junior; Thalys Zandoná Laydner; Gabriela Estacia Ambros; Soraya Nogueira Stoffels; Senair Alberto Ambros; Debora Tomazoni; Samy Zandoná Laydner

Hospital São Vicente de Paulo, Passo Fundo (RS)

1623

Síndrome de Mounier-Kuhn: relato de caso

Milena Ramos do Espírito Santo; Suely Moreira de Oliveira Bulhões; Katharine de Albuquerque Oliveira; Lais de Macedo Rocha; Felipe Giustizia Martins; Aline Monte Sá; Maria Clara Leão Lima; Carla Pérez Machado

Hospital Memorial Arthur Ramos, Maceió (AL)

1632

Síndrome de Mounier-Kuhn: relato de caso e revisão da literatura

Luiz Felipe Alves Guerra; Lais Bastos Pessanha; Stephano Santos Belisario;

PAINÉIS ELETRÔNICOS

Diego Lima Nava Martins; Ronaldo Garcia Rondina; Rodrigo Stenio Moll de Souza; Ricardo Andrade Fernandes de Mello
Universidade Federal do Espírito Santo, Vitória (ES)

1984

Sinoviossarcoma

Julia Lougon Endlich; Debora Carolina Henriques Galende; Pedro Naime Barroso de Araujo; Camila Roberta Brandt; Thiago Americo Murakami; Raphael Machado Real

Instituto Nacional de Câncer, Rio de Janeiro (RJ)

2138

Tomografia computadorizada: como o radiologista pode contribuir para o diagnóstico das vasculites pulmonares

José Elmadan Albuquerque Barroso Junior; Vinicius de Barros Fernandes; Marcelo Santos Teles; Gilberto Szarf; Rogério Zaia Pinetti; Carlos Gustavo Yuji Verrastro

Unifesp, São Paulo (SP)

1692

Tomografia computadorizada de alta resolução para diagnóstico de tuberculose

Annelize de Almeida Albertoni; Jaciara Lucena de Moraes; Victor Luiz Córdoba Bragança; Camila da Silva Coimbra; Paulo Henrique Muleta Andrade; Edson Esnarriaga; Flavio Melgarejo Martins; Danilo Esnarriaga Vicari

Faculdade Unigran Capital, Campo Grande (MS)

1403

Traumatismo torácico fechado com formação de pseudoaneurisma na emergência da artéria subclávia direita – relato de caso e revisão bibliográfica

Rodolfo Mendes Queiroz; Danilo Brotto Ferreira de Santana; Daniel Roque; Eduardo Miguel Febronio; Marcus Vinicius Nascimento Valentim

Documenta – Hospital São Francisco, Ribeirão Preto (SP)

1559

Tuberculose pulmonar em atividade: achados na tomografia computadorizada do tórax

Laís Soares de Carvalho; Cristina Asvolinsque Pantaleão Fontes; Alair A. S. M. D. Santos; Diego Cerqueira Alexandre; Leticia Maria O. Nunes; Henrique Shimidu; Aryanne Guimaraes Ferreira; Victor Mol Bussed

Universidade Federal Fluminense, Niterói (RJ)

1352

Tumores pericárdicos primários: revisão dos aspectos de imagem

Mariana de Freitas Portela; Henrique José Portela Junior; Ana Carolina de Freitas Portela

Hospital Emcor, Nova Iguaçu (RJ)

1532

Volumosa hérnia de Bochdalek em adulto: relato de caso

Thais Julio Pacheco; Gabriel Antonio de Oliveira; Juliana Siqueira Pessanha; Stephano Santos Belisario; Elton Francisco Pavan Batista; Rodrigo Stenio Moll de Souza

Universidade Federal do Espírito Santo, Vitória (ES)

2131

Volumosas e irressecáveis massas pulmonares metastáticas de osteossarcoma: relato de caso

Renata de Oliveira Moreira; Laís Desidério de Souza; Diego Correa de Andrade; Reginaldo Figueiredo; Guilherme Martins Casagrande; Diego Cordeiro Eleutério; Ana Luisa Carneiro Pereira Gonçalves; Lucas Gomes Pinho

Hospital das Clínicas da UFMG, Belo Horizonte (MG)

FÍSICA MÉDICA

1575

Avaliação de doses de radiação em exames de tomografia computadorizada em equipamentos multidecetectores

Monica Silva Costa Janson Ney1; Alair Augusto Sarmet Moreira Damas dos Santos2; Caio Silva Lodi2

1. Hospital Naval Marcílio Dias, Rio de Janeiro (RJ);

2. Universidade Federal Fluminense, Niterói (RJ)

MAMA

2177

A importância do linfonodo sentinela no tratamento do câncer de mama

Maria das Dores Domingos; Marinalva Chiafarelo Santos Ulian

Faculdade Santa Marcelina, São Paulo (SP)

1479

Aspectos de imagem das mastites que simulam malignidade: ensaio iconográfico

Erika Marina Solla Negrão; Almir Galvão Vieira Bitencourt; Luciana Graziano; Juliana Alves de Souza; Mariana Domingues Galvão; Ana Carolina Santana Andrade; Camila Souza Guatelli; Elvira Ferreira Marques

Hospital AC Camargo Cancer Center, São Paulo (SP)

1415

Aspectos mamográficos do câncer mamário em mulheres na faixa etária entre 50 e 70 anos: correlação clínica, mamográfica e histopatológica

Beatriz Regina Álvares; Mariana Meira Vieira; Orlando José de Almeida; Rodrigo Menezes Jales

Faculdade de Ciências Médicas / Unicamp, Campinas (SP)

1412

Assimetria em desenvolvimento: diagnósticos diferenciais

Larissa Assad João Moyses; Marco Antonio Costenaro; Patrícia Akissue de Camargo Teixeira; Vera Lucia Nunes Aguillar; Vera Christina Camargo de Siqueira Ferreira; Daniela Gregolin Giannotti; Vivian Larissa Nakamura Omura; Adolfo Previdelli Bolinelli

Hospital Sírio-Libanês, São Paulo (SP)

1950

BI-RADS® 4 e agulhamento: a importância da análise sistemática

Bruna Brandao Libanio1; Victor Santos Oliveira1; Gledson Garcia de Paiva1; Roberto de Freitas Gonçalves Bringel1;

Taise Teixeira da Silva1; Rafael Marreira Sachetin1; Roberto Costa Santos2; Andre Siqueira1

1. Hospital Estadual Vila Alpina – Sedi II, São Paulo (SP);

2. Universidade Federal de Alfenas (MG)

1868

Características ultrassonográficas e mamográficas discordantes

Nilufar Zeimarani Nurani1; Sabrina Ramos Bianco1; Sócrates Lote de Oliveira1; Jorge Roberto Di Tommaso Leão1; Igor Gioia Fonseca1; Stephanie Rharissa Moraes Liborio Silva1; José de Ribamar Araújo2; Monique Freire dos Reis3

1. Cecon-AM, Manaus (AM);

2. FMT-AM, Manaus (AM);

3. HUGV, Manaus (AM)

1480

Carcinoma lobular in situ palpável: relato de um caso raro e revisão da literatura

Erika Marina Solla Negrão; Almir Galvão Vieira Bitencourt; Luciana Graziano; Juliana Alves de Souza; Mariana Domingues Galvão; Ana Carolina Santana Andrade; Camila Souza Guatelli; Elvira Ferreira Marques

Hospital AC Camargo Cancer Center, São Paulo (SP)

1670

Desenvolvimento de uma ferramenta para treinamento em leitura de mamografias digitais

Rodolfo dos Santos Ribeiro; Rianne Brito Venâncio; Ana Claudia Patrocínio

UFU, Uberlândia (MG)

1361

Estratificação de lesões mamárias suspeitas (categoria 4) por critérios de ressonância magnética: desempenho do estudo contrastado dinâmico e sequência ponderada em difusão

João Ricardo Maltez de Almeida1; André Boechat Gomes1; Paulo Eduardo Fahel1; Thomas Pitangueira Barros2; Mário de Seixas Rocha2

1. Clínica de Assistência à Mulher – Grupo CAM, Salvador (BA);

2. Escola Bahiana de Medicina e Saúde Pública, Salvador (BA)

PAINÉIS ELETRÔNICOS

1557

Evolução em longo prazo de paciente com silicone mamário com correlação entre diferentes métodos de imagem

Bruno Fernandes Barros Brehme de Abreu; Felipe Nunes Figueiras; Daniella Brasil Solorzano; Alynne Bufaical Cardoso Mourão; Vitoria Peral Caetano

Santa Casa de Santos (SP)

1430

Experiência inicial da aplicação de twist dixon com view-sharing flexível em estudos dinâmicos de mama

José Michel Kalaf1; Paulo Eduardo Mazo2

1. *Fundação José Michel Kalaf, Campinas (SP);*
2. *Siemens Healthcare, São Paulo (SP)*

1876

Gigantomastia juvenil: relato de caso

Taise Teixeira da Silva1; André Siqueira1; Rafael Marreia Sachetini1; Roberto de Freitas Gonçalves Bringel1; Bruna Brandão Libanio1; Victor Santos Oliveira1; Gledson Garcia de Paiva1; Roberto Costa Santos2

1. *Hospital Estadual Vila Alpina, São Paulo (SP);*
2. *Universidade Federal de Alfenas (MG)*

2007

Lobulite linfocítica esclerosante: relato de caso

Jeferson Gomes de Oliveira1; Vanessa da Costa Maldonado2; Daniele Pizarro Wazilewski2; Fabio Antonio Curado Azevedo2; Marcelo Alvarenga Calil2

1. *Centro Universitário São Camilo, São Paulo (SP);*
2. *Instituto Brasileiro de Controle de Câncer – IBCC, São Paulo (SP)*

2095

Mastite e abscessos da mama: revisão baseada em casos

Munique Rafaela Borges da Cruz Rios; Daniel Calich Luz; Paula de Camargo Moraes; Marcelo Buarque de Gusmão Funari

Hospital Israelita Albert Einstein, São Paulo (SP)

1414

Mastopatias crônicas: diagnósticos diferenciais e aspectos por imagem

Adolfo Previdelli Bolinelli; Katia Maciel Pincerato; Vera Lucia Nunes Aguiar; Larissa Assad João Moyses; Ligia Akemi Yamashita; Vera Christina Camargo de Siqueira Ferreira; Vivian Larissa Nakamura Omura; Marco Antonio Costenaro

Hospital Sírio-Libanês, São Paulo (SP)

2174

Predição de malignidade para câncer de mama em pacientes com achados mamográficos classificados em BI-RADS® 4 e 5 em um serviço de oncologia do município de Cascavel (PR)

Bruno Kassab Centola; Wilian Hidemi Inoue; Luciana Osorio Cavalli; Olavo Kyosen Nakamura

Faculdade Assis Gurgacz, Cascavel (PR)

1475

Ressonância magnética coadjuvante no estadiamento do câncer de mama: ensaio pictórico

Erika Marina Solla Negrão; Luciana Graziano; Almir Galvão Vieira Bitencourt; Juliana Alves de Souza; Mariana Domingues Galvão; Ana Carolina Santana Andrade; Camila Souza Guatelli; Elvira Ferreira Marques

Hospital AC Camargo Cancer Center, São Paulo (SP)

1413

Sarcoma de mama radioinduzido: relato de caso e revisão da literatura

Adolfo Previdelli Bolinelli; Katia Maciel Pincerato; Vera Lucia Nunes Aguiar; Larissa Assad João Moyses; Marco Antonio Costenaro; Patricia Akissue de Camargo Teixeira; Ligia Akemi Yamashita; Daniela Gregolin Giannotti

Hospital Sírio-Libanês, São Paulo (SP)

2109

Situações adversas vivenciadas pelo técnico em Radiologia no exame de mamografia: como podemos contorná-las?

Ana Caroline Mello1; Eneida Pohl1; Irene Tomoko Nakano1; Cristiane Grein Basso

Spadoni2; Caroline De Medeiros3

1. *Instituto Federal do Paraná – IFPR / Campus Curitiba (PR);*
2. *Clínica Imax, Curitiba (PR);*
3. *Instituto Federal de Santa Catarina – IFSC, Florianópolis (SC)*

1552

Synchronous tumor of male breast cancer: case report with radiologic and pathologic correlation

Dunya Mounir Imad1; Vivianne Aguilera Rolim de Freitas1; Karoline Lima Catein1; Marcelle Janine Ramos de Oliveira1; Luis Paulo Marijuan Cabezas Sampaio1; Thiago Andrade Ribeiro1; Fatima Maria Cardoso Garcia1; Camila Lopes Vendrami2

1. *Inca, Rio de Janeiro (RJ);*
2. *Faculdade de Medicina do ABC, Santo André (SP)*

1791

Tomossíntese no diagnóstico do câncer de mama

Fernanda Arakaki Vidotto1; Luciana Martins Tajara2; Katlen Feliciano1; Bruna de Paula Sickler2

1. *Siemens (SP);*
2. *Hospital São José (SP)*

MEDICINA INTERNA / GENITURINÁRIO / GASTROINTESTINAL

1510

Abdome agudo no pronto atendimento – baço flutuante: relato de caso

Rafaela Nunes Correia de Castro; Cesar Higa Nomura; Luiz Raphael Pereira Donoso Scopetta; Ana Flavia Pina Ferreira; Sharon Rosemberg; João Madison Nogueira Filho; Daniel Simões de Oliveira; Camila Antunes Lima

Instituto do Coração – InCor HCFMUSP, São Paulo (SP)

1482

Abscesso retroperitoneal como complicação tardia de laminectomia: relato de caso

Paulo Eduardo Bertocco Parisi; Rafael Pizaia Caramori; Paulo Pinto Pelegrini Cancela

Tomovale, São José dos Campos (SP)

1363

Acalásia associada a dois divertículos epifrênicos: relato de um caso

Stephano Santos Belisário1; Gabriel Antonio de Oliveira1; Natália Santos Belisário2; Thais Julio Pacheco1; Elton Francisco Pavan Batista1; Ronaldo Garcia Rondina1; Lais Bastos Pessanha1; Rodrigo Stenio Moll de Souza1

1. *Universidade Federal do Espírito Santo, Vitória (ES);*
2. *Hospital Estadual Infantil Nossa Senhora da Glória, Vitória (ES)*

1627

Achados da Síndrome de Leriche na angiotomografia: relato de caso

Jamila Mesquita; Thais Tesser de Araujo; Fernanda Ribas; Debora Landucci Grion; Patricia Akemi Harada; Alessandra de Almeida Lemos; Roberto Jonathas Lopes Menescal

Ultramed, Londrina (PR)

1811

Achados radiológicos do melanoma maligno retroperitoneal: relato de caso

Victor Hugo Campos Calumbi Guedes; Andrea Sousa Costa; Cecília Peçanha Bogado Fassbender; Renato Norberto Zangiacomo; Marília Mendes de Azevedo; Nicelly Cristina Ferreira da Paixão; Andre Luiz Martins Vasconcelos

Iamspe, São Paulo (SP)

2055

Achados tomográficos da veia cava inferior em paciente com DRC e trombofilia, com tentativas sem sucesso de transplante renal: relato de caso

Gustavo Henrique Alvarenga Andrade; Daniel Gonçalves Duarte; Lucas Gomes Pinho; Daniela Rolim Amorim; Maria Augusta Roque Nogueira Torres Silva; Juliana Cristina de Souza Dias; Rafael Machado Pereira da Silva

Santa Casa de Belo Horizonte (MG)

1929

Achados tomográficos de linfangiectasia intestinal: relato de caso

Francinara Pereira Lopes e Pego; Roberta Silva Santana; Dierre Roberto Alvim; João

PAINÉIS ELETRÔNICOS

Pedro Lana Cavalcanti; Erica Antunes Naves; André Magalhães Lima; Samuel Teixeira Martins

Instituto de Previdência dos Servidores do Estado de Minas Gerais, Belo Horizonte (MG)

1624

Achados tomográficos do mielolipoma bilateral de adrenal: relato de caso

Fernanda Ribas; Marcelo Miyazaki Yoshida; Thais Tesser de Araujo; Patricia Akemi Harada; Debora Landucci Grion; Alessandra de Almeida Lemos; Jamila Mesquita; Arthur How Min Wong

Ultramed, Londrina (PR)

1626

Achados tomográficos do tumor carcinoide em adulto com obstrução intestinal: relato de caso

Thais Tesser de Araujo; Marcelo Miyazaki Yoshida; Fernanda Ribas; Patricia Akemi Harada; Jamila Mesquita; Alessandra de Almeida Lemos; Debora Landucci Grion; Henrique de Castro

Ultramed, Londrina (PR)

2020

Adenocarcinoma mucinoso de apêndice: relato de caso

Gessica Cavalcante Benevides Urbano Maia; Marcelle Alves Borba; Cynthia Ramos Tejo; Yuri Raoni Ramalho Rocha; José Ricardo Cavalcanti Costa; Pércles Almeida da Costa; Rafaella Martins Batista; Rafael de Medeiros Vasconcelos

Hospital Universitário Onofre Lopes – UFRN, Natal (RN)

1490

Adenocarcinoma mucinoso de ceco com acometimento da parede abdominal – apresentação clínico-radiológica incomum: relato de caso e revisão da literatura

Alex Duncan Ribeiro Gomes Barbosa1; Clecia Lucia Santos Ferreira2; Cristiano Souza Dias2

1. Hospital Federal de Bonsucesso, Niterói (RJ);

2. Hospital Federal de Bonsucesso, Rio de Janeiro (RJ)

1506

Agnesia do pâncreas dorsal: um raro relato de caso

George Pereira Sampaio; Luiza Neves Alexandre; Álvaro Moreira Salomão; Marcelo Souto Nacif; Alair Augusto Sarment Moreira Damas dos Santos

Hospital de Clínicas de Niterói (RJ)

2199

A importância da Radiologia no ensino da anatomia humana

Kalec Thiago Simonek de Moraes; Felipe Oliveira de Brito Ramos; Priscila Oliveira Araujo; Thaiza Mello Malheiros

Unigranrio, Duque de Caxias (RJ)

1927

Alterações clínicas e associações radiológicas em um paciente portador da Síndrome de Weil

Barbara Binda Zanoni; Marina Moura Lopes Pereira; Ynara Olivier Silva; Nailton Soares Lyra; Matheus Meira Velloso Santos; Liborio Mule Junior; Ricardo Gomes Volpato; Daniela dos Santos

Hospital Estadual Dr. Jayme Santos Neves, Serra (ES)

1398

Análise retrospectiva das histerossalpingografias em um serviço de Radiologia de um hospital público

Ronaldo Garcia Rondina; Stephano Santos Belisario; Lais Bastos Pessanha; Luiz Felipe Alves Guerra; Diego Lima Nava Martins; Bruno Garcia de Rossi; Thiago Garcia de Rossi; Ricardo Andrade Fernandes de Mello

Universidade Federal do Espírito Santo, Vitória (ES)

1644

Análise retrospectiva de 160 urografias excretoras em um hospital universitário

Thais Julio Pacheco; Stephano Santos Belisário; Juliana Siqueira Pessanha; Elton Francisco Pavan Batista; Gabriel Antonio de Oliveira; Rodrigo Stenio Moll de Souza

Universidade Federal do Espírito Santo, Vitória (ES)

1746

Análise retrospectiva de uretrocistografias miccionais em crianças de um hospital universitário de referência

Elton Francisco Pavan Batista; Stephano Santos Belisario; Ronaldo Garcia Rondina; Thais Julio Pacheco; Rodrigo Stenio Moll de Souza

Universidade Federal do Espírito Santo, Vitória (ES)

1870

Apresentação típica com evolução e confirmação clínico-cirúrgica de íleo biliar

Matheus Meira Velloso Santos1; Ynara Olivier Silva1; Nailton Soares Lyra1; Bruno Passamani Machado2; Liborio Mule Junior1; Ricardo Gomes Volpato1; Rubienne Dezirree Fachetti1; Ana Paula Simões Lopes Regiani1

1. Hospital Estadual Dr. Jayme Santos Neves, Serra (ES);

2. Hospital Evangélico de Vila Velha (ES)

1504

Arterite mediolítica segmentar: uma causa de dor abdominal de origem vascular

George Pereira Sampaio; Leonardo Zibetti Sganzerla; Rebeca de Albuquerque; Carla Raquel Portilla Sanchez; Alair Augusto Sarment Moreira Damas dos Santos; Guilherme de Palma Abrão

Hospital de Clínicas de Niterói (RJ)

2079

Aspectos de imagem na tomografia computadorizada e ressonância magnética das neoplasias ovarianas: ensaio pictórico

Renato de Oliveira Pereira; Karillos Diego Ribeiro Santos; Carolina Dalene Silva; Alice Abath Leite; Lara Biller Teixeira Fernandes de Araujo; Victor Rocha Martins; Pedro Guedes de Figueiredo Lima; Augusto Saulo Ribeiro Bezerra

Instituto de Medicina Integral Professor Fernando Figueira – IMIP, Recife (PE)

1902

Aspectos e particularidades da duplicação ureteral: relato de caso

Nathalia Mendes Mazon de Araujo;

Renato Tavares Daher; Pedro Henrique Almeida Resende; Rodrigo Diniz Linhares Lourenço; Vitor Oliveira Machado; Pedro Rios Pedroso Salgado; Fernando de Sousa Serafim; Rafael Rodrigues Rezende

CRER, Goiânia (GO)

2190

Associação entre agenesia renal e de vesícula seminal e ureteroceles ipsilaterais: relato de caso

Antonio Gaziero Trindade dos Santos Filho; Fernanda de Carvalho e Silva Trevisan; Juliana Balan Machado; Rodrigo Tanoue; Adeicla Agripino da Silva; Flavia Yuri Shiguematsu; Cesar Inoue

Santa Casa de Ponta Grossa (PR)

1766

Avaliação com câncer de colo uterino pela ressonância magnética

Marcos Hesdras Palomo Valle Filho; Cristina Asvolinsque Pantaleão Fontes; Alair Augusto Sarment Moreira Damas dos Santos; Tulio Neves da Costa; Diogo de Carvalho Lima; Barbara Agostinho Louback; Rafael Mansur Souto; Caroline Righeti Monteiro Tannus

Complexo Hospitalar de Niterói (RJ)

2136

Avaliação da percepção dos alunos do curso de medicina de um centro universitário sobre o ensino da Radiologia na metodologia PBL

Andreia Frota Coelho; Gabriel de Castro Castelo; Iane Cely Vasconcelos Teles; Vanessa Ribeiro de Vasconcelos; Tuane Queiroz Frota; Francisco Abaete das Chagas Neto; Eduardo Lima da Rocha

Unifor, Fortaleza (CE)

1503

Avaliação das hérnias de parede abdominal por tomografia computadorizada multislice: estudo iconográfico

Bruno Ramos Caldeira; Monica Amadio Piazza Jacobs; Decio Prando Moura; Francine Cella Dacrocce; Audria Karine Bigolin Jung; Fernanda Cayres Nogueira Ribeiro; Rafael Estruzani Neves; Thiago Zampieri

Hospital Evangélico de Londrina / MP Diagnósticos, Londrina (PR)

PAINÉIS ELETRÔNICOS

2018

Avaliação fluoroscópica de trato gastrointestinal de gemelares siamesas xifópagas: relato de caso

Ramon Rodrigues de Macedo Lopes1; Gabriela Lemos Chagas1; Adriano Torres de Oliveira1; Guilherme Macedo Souza2; Natália Morcelli Badiani2; Arabela Rocha Correia2; Antônio Carlos Fonseca de Queiroz Filho2; Rosa Vianna Dias da Silva Brim1

1. *Complexo Hospitalar Professor Edgard Santos, Salvador (BA);*
2. *Universidade Federal da Bahia, Salvador (BA)*

1438

Avaliação imagiológica por estudo contrastado do volvo gástrico: relato de caso e revisão da literatura

Lais Bastos Pessanha; Luiz Felipe Alves Guerra; Stephano Santos Belisário; Diego Lima Nava Martins; Ronaldo Garcia Rondina; Rodrigo Stenio Moll de Souza; Ricardo Andrade Fernandes de Mello

Universidade Federal do Espírito Santo, Vitória (ES)

2175

Avaliação por imagem da cirurgia bariátrica: um guia para diferenciar achados normais e patológicos

Bruno Kassab Centola; Wilian Hidemi Inoue; Olavo Kyosen Nakamura; Fabiano Takaaki Emori

Faculdade Assis Gurgacz, Cascavel (PR)

1534

Baço errante com isquemia de seu polo superior e trombose de hilo esplênico: revisão da literatura

Fabricius André Lyrio Traple; Thais Nogueira Dantas; Daniel Pires Penteado Ribeiro; Renata de Souza Lima Barhum; Mariana Carneiro Barbosa de Brito; Márcio Luís Duarte; Luiz Raphael Pereira Donoso Scoppetta; Luiz Carlos Donoso Scoppetta

Hospital São Camilo – Pompeia, São Paulo (SP)

1687

Burkitt da cabeça à pelve: apresentações extranodais pouco usuais

Gustavo Rengel dos Santos; Vitor Lopes Galvão Vieira; Rogerio Augusto Lima Guarneri; Camilo Dallagnol; Oscar Fernando Ghattas Orozco; Daniel Dias da Silva Cavalheiro; Mauricio Zapparoli; Kassia Mahfouz

Hospital de Clínicas da Universidade Federal do Paraná, Curitiba (PR)

1752

Burned out testis tumor

Gabriel Cleve Nicolodi; Cesar Rodrigo Trippia; Maria Fernanda Sales Ferreira Caboclo; Jamylle Geraldo; Francisco José Gomes de Castro; Wagner Peitl Miller; Raphael Rodrigues de Lima; Leandro Tazima

Hospital São Vicente – FUNEF, Curitiba (PR)

2139

Calcificação heterotópica na parede abdominal anterior: relato de caso

Renata de Oliveira Moreira; Leonardo Galeazzi Stoppa; Omir Antunes Paiva; Ismael Henrique Soares Melo; Lais Desiderio de Souza; Diego Correa de Andrade; Reginaldo Figueiredo; Diego Cordeiro Eleutério

Hospital das Clínicas da UFMG, Belo Horizonte (MG)

1703

Carcinoma de células renais: provável associação com translocações no cromossomo XP 11.2

Ana Flavia Pina Ferreira1; Carla Jeronimo Peres Fingerhut2; Cesar Higa Nomura1; João Madison Nogueira Filho1; Sharon Rosemberg1; Daniel Simões de Oliveira1; Rafaela Nunes Correia de Castro1; Camila Antunes Lima1

1. *Instituto do Coração (InCor) – FMUSP, São Paulo (SP);*
2. *Instituto do Câncer do Estado de São Paulo (Icesp) – FMUSP, São Paulo (SP)*

1862

Carcinoma hepatocelular infiltrativo e seus principais diagnósticos diferenciais: ensaio iconográfico

Túlio Augusto Alves Macedo; Luciane Karola Santana Davi Porto; Marília de Moraes Gonçalves; João Eliton Bonin; André Augusto Freire; Nattan Soares Sousa; Vinicius de Paula Castro Silva; Janina Mara de Freitas Avelar

Universidade Federal de Uberlândia (MG)

1377

Carcinoma renal de células claras grau 2 de Fuhrmann com diagnóstico clínico inicial de choque séptico e abscesso renal – correlação da tomografia computadorizada e anatomopatológico: relato de caso

Marco Fiorese Benites1; Lorena Lourenço Cunha1; Patrick Ramalho Lucas1; Fernando Calhau Nery1; Gilberto Sidnei Maggioni Júnior2; Renato Campos Soares de Faria1; Gilson Soares de Faria1; Adilson Cunha Ferreira1

1. *IDI-NERDI – Núcleo de Ensino em Radiologia e Diagnóstico por Imagem, Ribeirão Preto (SP);*
2. *Dr. Prates – Laboratório de Patologia Cirúrgica e Citopatologia, Ribeirão Preto (SP)*

1402

Carcinoma urotelial papilífero vesical e adenocarcinoma colônico sincrônicos: relato de caso clínico e estudo de revisão bibliográfica sobre neoplasias malignas primárias múltiplas

Rodolfo Mendes Queiroz1; Daniel Roque1; Roberta Pietrobom Augusto1; Paulo Roberto Felix2; Eduardo Miguel Febronio1

1. *Documenta – Hospital São Francisco, Ribeirão Preto (SP);*
2. *Unidade de Anatomia Patológica e Citopatologia Prof. Dr. Humberto de Queiroz Menezes, Ribeirão Preto (SP)*

2106

Cistite enfisematosa: relato de caso

Rennan Antonio Guimarães Tavares; Aristides Memoria Taumaturgo Neto;

Diego Cordeiro Eleutério; Gabriela Maciel Campolina Cardoso; Miryan Dayrell Magalhães Vieira; Priscila Cordeiro Pereira Pampanelli; Reginaldo Figueiredo

Hospital das Clínicas da UFMG, Belo Horizonte (MG)

2148

Cistoadenoma mucinoso de cauda de pâncreas simulando pseudocisto pancreático pós-traumático: relato de caso

Luciano de Queiroz Pereira da Silva1; Marco Fiorese Benites2; Luis Fernando Joaquim1; Fábio Luís da Silva1; Patrick Ramalho Lucas2; Igara Rocha Santos1; Adilson Cunha Ferreira2

1. *Faculdade de Medicina do Centro Universitário Barão de Mauá, Ribeirão Preto (SP);*
2. *IDI-NERDI – Núcleo de Ensino em Radiologia e Diagnóstico por Imagem, Ribeirão Preto (SP)*

1970

Cisto de colédoco: relato de caso e revisão da literatura

Ana Paula Alves Fonseca; Thais Julio Pacheco; Rodrigo Stenio Moll de Souza; Gabriela Cezana Contarato; Samara Riquete Zacchi; Fabiana Batista Correa

Universidade Federal do Espírito Santo, Vitória (ES)

2160

Cisto de duplicação esofágica, sintomático e sem fistulização

Douglas Almeida de Oliveira Filho; Danilo Tamamaru de Souza; Anaís Iamada Pereira; Cesar Adania; Walberth Gutierrez Junior

UFMS, Campo Grande (MS)

2003

Cisto mesentérico gigante simulando ascite

Micaela Maciel dos Santos Mota; Erick Falcí Santos; Anniely Mourão de Abreu; Virginia Batista Gusmao Falone; Carolina Fernandes da Fonseca Pereira; Jorge Soares Palmeira Neto; Sibelius Walfrido Dorazio Souza; Mauricio Soares Rizzuto

Hospital Santa Marcelina, São Paulo (SP)

PAINÉIS ELETRÔNICOS

2096

Coccidioidomicose pulmonar em irmãos caçadores de tatus no interior do Piauí

Luiz Judeci Pereira de Carvalho Junior1; Rodrigo Camargo Vasconcelos1; Ana Katrine Costa Carvalho1; Oswaldo Lima Almendra Neto1; Flavio Teixeira de Abreu Neto1; Breno Braga Bastos1; Camila Soares Moreira de Sousa2; Lucas Daniel Pereira Lopes1

1. UDI 24 Horas, Teresina (PI);
2. Medimagem, Teresina (PI)

2107

Colangiocarcinoma de colédoco distal simulando tumor de cabeça de pâncreas – correlação entre a ultrassonografia, tomografia computadorizada, colangiopancreatografia endoscópica, colangiografia intraoperatória e anatomopatológico: relato de caso

Patrick Ramalho Lucas1; Marco Fiorese Benites1; Igara Rocha Santos2; Luciano de Queiroz Pereira da Silva2; Luis Fernando Joaquim2; Fábio Luís da Silva2; Renato Campos Soares de Faria1; Adilson Cunha Ferreira1

1. IDI-NERDI – Núcleo de Ensino em Radiologia e Diagnóstico por Imagem, Ribeirão Preto (SP);
2. Faculdade de Medicina do Centro Universitário Barão de Mauá, Ribeirão Preto (SP)

1576

Colangiopancreatografia por ressonância magnética: avaliação epidemiológica de 138 casos

Bruno Garcia de Rossi; Stephano Santos Belisário; Thiago Garcia de Rossi; Ronaldo Garcia Rondina; Rodrigo Stenio Moll de Souza

Universidade Federal do Espírito Santo, Vitória (ES)

1840

Colangiopancreatografia por ressonância magnética – vantagens e limitações para o diagnóstico de colangite esclerosante primária: relato de caso

Thiana Pozzatto Rodrigues; Mariana Estacia Ambros; Thalys Zandona Laydner;

Dair Jocely Enge Junior; Suelyn Signor; Augusto Vasconcellos Vieira; Guilherme de Araujo Gomes

Hospital São Vicente de Paulo, Passo Fundo (RS)

1814

Complicação esplênica devido à baixa saturação de oxigênio em paciente praticante de montanhismo

Matheus Meira Velloso Santos1; Filipe Rodrigues Quitete de Lima1; Ynara Olivier Silva1; Barbara Binda Zanoni1; Liborio Mule Junior1; Ricardo Gomes Volpato1; Mario José Calefi Caitano1; Augusto Meneghelli Galvão Gonçalves2

1. Hospital Estadual Dr. Jayme Santos Neves, Serra (ES);
2. Hospital Evangélico de Vila Velha (ES)

1603

Complicações incomuns por ingestão de espinha de peixe: ensaio pictórico

Natalia Borges Nunes1; Rafael Borges Nunes1; Nivaldo Borges Nunes Junior2; Emmanuel Borges Nunes3

1. Fundação Santa Casa de Misericórdia do Pará, Belém (PA);
2. Universidade Federal de Sergipe, Aracaju (SE);
3. Universidade do Estado do Pará, Belém (PA)

1819

Complicações pós-operatórias em cirurgia bariátrica: diagnóstico por imagem

Marjana Reis Lima; Debora Lunkes Strieder; Letícia Beloto; Felipe Alba Scortegagna; Gustavo Gimenes Sieck; Ana Paula Vieira Fernandes Benites Sperb; Juliano Adams Perez; João Rubião Hoefel Filho

Hospital São Lucas da PUCRS, Porto Alegre (RS)

1536

Complicações renais na esclerose tuberosa

Juliana Freire Gavino; Erica Zanetti de Souza; Aline Almeida Baptista de Oliveira Salgado; João Luiz Mendes Orlandi; Daniel Chrispim; Rafael Lopes Srebro; Pedro Henrique Pinto Fonseca; Caio Cezar Gabínio de Siqueira

Hospital São Luiz / Rede D'or, São Paulo (SP)

2091

Concomitância de esclerodermia e acalasia a esofagografia: relato de caso

Gabriela Lemos Chagas1; Ramon Rodrigues de Macedo Lopes1; Liliane Góes Bastos2; Saulo Brandão de Aguiar2; Amanda Alves Tavares3; Larissa Velame Santos3; João da Mata Fonseca Neto4; Rosa Vianna Dias da Silva Brim1

1. Complexo Hospitalar Professor Edgard Santos, Salvador (BA);
2. Universidade Federal da Bahia, Salvador (BA);
3. Unifacs, Salvador (BA);
4. FTC, Salvador (BA)

1748

Contraste para ressonância magnética hepatobiliar específico: por que, quando e como utilizá-lo

Adonis Manzella dos Santos1; Fernando Viana Gurgel2; Paulo Roberto Fernandes Vieira de Andrade3; Mirella Carneiro Arnaud Benevides Gadelha1; Paulo de Queiroz Borba Filho2; Bruno Anderson Araujo da Mota2; Hudson José Magalhães Figueiredo1; Leandro de Assis Freitas1

1. Hospital da Restauração (HR), Recife (PE);
2. Centro Diagnóstico Lucilo Avila Júnior, Recife (PE);
3. Santa Joana Diagnóstico, Recife (PE)

2102

Coriocarcinoma testicular puro metastático: relato de caso

Renato Vilas Boas Antunes; Barbara Pessoa de Matos; Luciana Cavalcanti Valadares; Andreia Farias Alquimim; Gustavo Mazon; Michelaine de Freitas Vasconcelos Gomes; Flavio Galvão Lima; Augusto Castelli Von Atzingen

Hospital das Clínicas Samuel Libânio, Pouso Alegre (MG)

1509

Correlação entre ressonância magnética e ultrassonografia na adenomiosatose da vesícula biliar

Rafaela Nunes Correia de Castro; Cesar Higa Nomura; Eduardo Seigo Ikari; João Madison Nogueira Filho; Sharon Rosemberg; Ana Flavia Pina Ferreira;

Camila Antunes Lima; Daniel Simões de Oliveira

Instituto do Coração – InCor HCFMUSP, São Paulo (SP)

1594

Dengue: o que o radiologista precisa saber

Pedro Paulo Pisaniello Gonçalves1; Filipe Strzalkowski Laurentino1; Fernanda Ferreira Guirado1; Martin Nicolas Cano1; Alexandre Romano Bittencourt1; José Eduardo Mourão Santos1; Rafael Almeida Momesso2; Rodrigo Junqueira Rocha1

1. Sepaco, São Paulo (SP);
2. Hospital Israelita Albert Einstein, São Paulo (SP)

2105

Derrame pleural recorrente secundário a fístula pancreático-pleural

Cynthia Ramos Tejo; Adriano de Araujo Lima Liguori; Gessica Cavalcante Benevides Urbano Maia; Yuri Raoni Ramalho Rocha; José Ricardo Cavalcanti Costa; Péricles Almeida da Costa; Rafaella Martins Batista; Manoel Lourenço Lima Neto

Hospital Universitário Onofre Lopes – UFRN, Natal (RN)

1525

Diagnóstico por imagem de abscesso peripancreático secundário a perfuração por corpo estranho: relato de caso

Marcelo Adriano de Assis Hudson; Fabio Pessoa Araujo; Maira Abreu Salles de Carvalho; Amanda Franco de Almeida; Danilo Porto Mendes; Luis Gustavo Oliveira Correia; Rafael Cavalcante Carvalho; Paula Martins Almeida Slaibi

Hospital Márcio Cunha, Ipatinga (MG)

1486

Diferenciação das lesões hepáticas pelo uso do contraste hepatoespecífico: ensaio pictórico

Bruna Vilaça de Carvalho; Camilla Leijoto Freitas; Izabella de Campos Carvalho Lopes; Bianca Soares Lacchini; Clarisse Rodrigues Pereira; Tereza Sebastião Nogueira; Dierre Roberto Alvim; Luciana Costa Silva

Hermes Pardini Imagem, Belo Horizonte (MG)

PAINÉIS ELETRÔNICOS

1468

Displasia renal e ectopia ureteral: relato de caso e revisão da literatura

Leonardo Oliveira Moura; Mariana Mendes da Costa; Pedro Figueiredo Gama; Antonio Carlos Vilas Boas Prado; Christopher Seo Min Bae; Julieta Maria Herdy de Castro Guerra Linhares; Gabriela Gomes de Santana Berigo; Marcio Lobo Guimarães

Clínica Villas Boas, Brasília (DF)

1484

Dispneia transitória relacionada ao uso de contraste hepatoespecífico (Primovist®)

Camilla Leijoto Freitas; Bruna Vilaça de Carvalho; Izabella de Campos Carvalho Lopes; Clarisse Rodrigues Pereira; Bianca Soares Lacchini; Tereza Sebastião Nogueira; Dierre Roberto Alvim; Luciana Costa Silva

Hermes Pardini Imagem, Belo Horizonte (MG)

1856

Diverticulite de jejuno: relato de caso e revisão da literatura

Rodrigo Beber de Bem; Bruno Niemeyer de Freitas Ribeiro; Tassila Sheila Leite Braz; Juliana dos Santos Monken; Livia de Oliveira Antunes; Tiago Medina Salata; Rodrigo Simões Correa Pentagna; Rafael Silveira Borges

Hospital Casa de Portugal – 3D Diagnóstico por Imagem, Rio de Janeiro (RJ)

1410

Divertículo de uretra feminina com carcinoma intradiverticular: relato de caso e estudo de revisão bibliográfica

Rodolfo Mendes Queiroz1; Paula Puty e Costa1; Nara Yamada Fabril de Oliveira1; Juliane Alves Paron1; Paulo Roberto Felix2; Eduardo Miguel Febronio1

1. *Documenta – Hospital São Francisco, Ribeirão Preto (SP);*
2. *Unidade de Anatomia Patológica e Citopatologia Prof. Dr. Humberto de Queiroz Menezes, Ribeirão Preto (SP)*

1497

Divertículo gástrico: relato de caso

Michelle Gurgel Lima; Andre Rodrigues

Façaanha Barreto; Roberto Guido Santos Paiva; Claudio Regis Sampaio Silveira; Daniel Gurgel Fernandes Tavora; Antonio Gilson Monte Aragão Junior; Naura Vasconcelos Alves Neta; Julia Alencar de Andrade Aquino

São Carlos Imagem, Fortaleza (CE)

1422

Doenças renais policísticas autossômicas: dominante versus recessiva

Diego Lima Nava Martins; Luiz Felipe Alves Guerra; Lais Bastos Pessanha; Ronaldo Garcia Rondina; Stephano Santos Belisario; Rodrigo Stenio Moll de Souza; Ricardo Andrade Fernandes de Mello

Universidade Federal do Espírito Santo, Vitória (ES)

1790

Dor abdominal aguda e seus múltiplos achados na tomografia computadorizada e ressonância magnética: ensaio iconográfico

Tassila Sheila Leite Braz; Bruno Niemeyer de Freitas Ribeiro; Rodrigo Beber de Bem; Juliana dos Santos Monken; Rafael Silveira Borges; Livia de Oliveira Antunes; Geraldo Veloso Correia; Rodrigo Simões Correa Pentagna

Hospital Casa de Portugal – 3D Diagnóstico por Imagem, Rio de Janeiro (RJ)

1537

Duplicação da veia cava inferior

Ingrid Medeiros Nora; Rebeca Mesquita Garofalo

Hospital Clinerp – Instituto de Diagnóstico por Imagem Ltda, Cabo Frio (RJ)

1982

Duplicação ureteral bilateral e ureteroceles: a propósito de um caso clínico

Ana Paula Alves Fonseca; Thais Julio Pacheco; Gabriela Cezana Contarato; Fabiana Batista Correa; Samara Riquete Zacchi; Leonardo Luiz Avanza; Rodrigo Stenio Moll de Souza

Universidade Federal do Espírito Santo, Vitória (ES)

1704

Duplicação ureteral incompleta com ureter proximal em fundo cego: relato de caso

Bruno Borsari Lorensini; Mauricio Rizzi Macagnan; Victor Fae Giostri; Gaile Fernanda Iser; Marina Smiderle Gelain; Fernanda Martins Jornada; Danielly Marisa Wagner; Carolina Zattera Postali HBB, Lajeado (RS)

1910

Ectasia tubular da rede testis: relato de caso

Roberto de Freitas Gonçalves Bringel1; Victor Santos Oliveira1; Gledson Garcia de Paiva1; Taise Teixeira da Silva1; Rafael Marreira Sachetin1; Bruna Brandão Libanio1; Ana Flavia Ilario Jurgens1; Amora Maria Duarte Gomes2

1. *Hospital Estadual Vila Alpina, São Paulo (SP);*
2. *Faculdade Estácio de Medicina de Juazeiro do Norte (CE)*

2132

Emergências oncológicas: aspectos radiológicos

Pedro Naime Barroso de Araujo; Camila Roberta Brandt; Thiago Americo Murakami; Renato Gonçalves de Mendonça; Gabriela de Almeida Lima; Julia Lougon Endlich; Raphael Machado Reali; Debora Carolina Henriques Galende

Instituto Nacional de Câncer, Rio de Janeiro (RJ)

1854

Endometriose do apêndice cecal: uma causa incomum de dor abdominal aguda

Lais Fajardo1; Guilherme de Araujo Ramin2; Natasha Barros Albuquerque Esteves1; Daniel Lahan Martins1; Thiago José Penachim1; Marco Alexandre Mendes Rodstein1; Patricia Prando Cardia1; Adilson Prando1

1. *Centro Radiológico Campinas / Hospital Vera Cruz, Campinas (SP);*
2. *HMCP / PUC Campinas (SP)*

2057

Ensaio iconográfico – complexo esclerose tuberosa: achados tomográficos

Leonardo Oliveira Moura; Fernanda Marinho de Moura; Ludimila Lopes Santana

Hospital Universitário de Brasília (DF)

2161

Ensaio iconográfico: o raro tumor sólido pseudopapilar do pâncreas – principais aspectos tomográficos

Mariana Rego Pinto; Thiago Americo Murakami; Raphael Machado Reali; Camila Roberta Brandt; Renato Gonçalves de Mendonça; Pedro Naime Barroso de Araujo; Debora Carolina Henriques Galende; Julia Lougon Endlich

Instituto Nacional de Câncer, Rio de Janeiro (RJ)

1955

Ensaio pictórico: lesões císticas pancreáticas

Carlos Henrique Cabrera Cristofano; Antonio Luis Eiras de Araujo; Bernardo Tessarollo; Ricardo Andrade Pinheiro; Gustavo Oliveira Ferreira da Cunha; Livia Pimentel Lopes; Nina Pimentel do Patrocínio

Hospital Barra D'Or, Rio de Janeiro (RJ)

1994

Enterorragia maciça ileal em portador de doença de Crohn: relato de caso

Murilo Antunes de Castro1; Natália Uchôa Andrade2; Andréia Vidica Marinho2; Lucas Massao Miamae1; Daniella Barros Vieira Carneiro1; Marco Aurelio Oliveira Silva1; Pedro José de Santana Junior1; Kim Ir Sen Santos Teixeira1

1. *Departamento de Radiologia e Diagnóstico por Imagem do Hospital das Clínicas da UFG, Goiânia (GO);*
2. *Faculdade de Medicina da Universidade Federal de Goiás (GO)*

1406

Esclerose tuberosa associada à doença renal policística autossômica dominante: relato de caso clínico e estudo de revisão bibliográfica sobre a síndrome do gene contíguo tsc2/pkd1

Rodolfo Mendes Queiroz1; Tales Araujo1; Michela Prestes Gomes2; Eduardo Miguel Febronio1; Marcus Vinicius Nascimento Valentim1; Lucas Giansante Abud1; Cecilia Hissae Miyake1; Marcio de Castro e Silva1

1. *Documenta – Hospital São Francisco, Ribeirão Preto (SP);*
2. *FMRP-USP, Ribeirão Preto (SP)*

PAINÉIS ELETRÔNICOS

1872

Espectro dos achados de imagem do carcinoma renal de células claras

Eduardo Neumann Tavares; Amalia Izaura Nair Medeiros Klaes; Marília Sfredo Kruger; Ivan Morzoletto Pedrollo; Guilherme Pucci Stangler; Regis Augusto Reis Trindade; Andreia Wallau Vilaverde; Rodrigo Ughini Grazziotin

Hospital de Clínicas de Porto Alegre (RS)

1879

Espectro dos achados de imagem do carcinoma renal papilar

Eduardo Neumann Tavares; Amalia Izaura Nair Medeiros Klaes; Marília Sfredo Kruger; Andreia Wallau Vilaverde; Ivan Morzoletto Pedrollo; Abraão Kupske; Juliana de Azambuja; Rodrigo Ughini Grazziotin

Hospital de Clínicas de Porto Alegre (RS)

1783

Esossamento parietal focal por herniação da bexiga, simulando neoplasia: relato de um caso

Elton Francisco Pavan Batista1; Octavio Meneghelli Galvão Gonçalves1; Ezequiel Leal Filho2; Stephano Santos Belisario1; Thais Julio Pacheco1; Rodrigo Stenio Moll de Souza1

1. *Universidade Federal do Espírito*

Santo, Vitória (ES);

2. *Hospital Santa Casa de Misericórdia de Vitória (ES)*

1787

Esplenose

Andre Campanha Minikowski; Larissa Fernandes Moreira; Pedro Henrique Coelho de Arruda; Tomaz Aleixo Barboza Junqueira; Marco Aurelio de Holanda Cavalcante Filho; Rafael Falk Zanello; João Manoel Miranda Magalhães Santos; Samuel Idalino Cardozo de Medeiros

Hospital Alvorada, São Paulo (SP)

1565

Espondilodiscite por tuberculose: aspectos por imagem na ressonância magnética

Leticia Maria O. Nunes; Cristina Asvolinsque Pantaleão Fontes; Maria Lucia de Oliveira Santos; Henrique Shimidu; Diego Cerqueira Alexandre; Luiza Vettorazzo Amaral; Rafaela Queiroz de Moraes; Renan Marchesi Maciel

Universidade Federal Fluminense, Niterói (RJ)

1400

Esquistossomose testicular como diagnóstico diferencial de nódulo testicular: um relato de caso

Ronaldo Garcia Rondina; Stephano Santos Belisario; Tiago Neves Ferreira; Rodrigo Stenio Moll de Souza

Universidade Federal do Espírito Santo, Vitória (ES)

1542

Esteatose focal pseudo-tumoral múltipla: relato de um caso e revisão da literatura

Michele Setubal Deusdara1; Lara Basilio Medeiros1; Hosana Rodrigues de Sousa Araujo1; Herbert Galeno Prado Mendes1; Eduardo Bruno Lobato Martins1; Breno Braga Bastos2; Luiz Judeci Pereira de Carvalho Junior2; Camila Soares Moreira de Sousa3

1. *Hospital São Marcos, Teresina (PI);*

2. *Unidade de Diagnóstico por Imagem – UDI, Teresina (PI);*

3. *Mediagem, Teresina (PI)*

1728

Febre no pós-transplante renal pode ser linfo-histiocitose hemafagocítica

Sergio Henrique Lopes; Clecia Lucia Santos Ferreira; Cristiano Souza Dias; Bernardo Carvalho Muniz

Hospital Federal de Bonsucesso,

Rio de Janeiro (RJ)

1750

Fístula aorto-entérica: relato de caso

Fernanda Martins Jornada; Gaile Fernanda Iser; Mauricio Rizzi Macagnan; Bruno Borsari Lorensini; Victor Fae Giostri; Marina Smiderle Gelain; Danielly Marisa Wagner

Hospital Bruno Born, Lajeado (RS)

2121

Fístula arteriovenosa por projétil de arma de fogo: relato de caso

Luciana Cavalcanti Valadares; Barbara Pessoa de Matos; Renato Vilas Boas Antunes; Andreia Farias Alquimim; Gustavo Mazon; Renato do Amaral Mello Nogueira; Michelaine de Freitas Vasconcelos Gomes; Augusto Castelli Von Atzingen

Hospital das Clínicas Samuel Libânio, Pouso Alegre (MG)

1754

Fístula colobrônquica

Samuel Teixeira Martins; Erica Antunes Naves; João Pedro Lana Cavalcanti; Roberta Silva Santana; André Magalhães Lima

Hospital Governador Israel Pinheiro, Belo Horizonte (MG)

1980

Forma avançada de arterite de Takayasu: relato de caso

Larissa Ravila Sacch de Oliveira; Ronaldo Abdalla de Vasconcelos; Fernando Moreira de Jesus; Pyramon Said Carneiro; Daniel Brito de Medeiros; Monica Alvares Leão; Janio Agostinho de Deus; Henrique Nardoni Watanabe

Hospital de Base do Distrito Federal, Brasília (DF)

1604

Hemangioma cavernoso gigante hepático: relato de caso e revisão da literatura

Thais Nogueira Dantas; Fabricius Andre Lyrio Traple; Lara Marinho Reis; Renata de Souza Lima Barhum; Mariana Carneiro Barbosa de Brito; Carlos Alexandre Martinelli Pereira; Daniel Pires Penteado Ribeiro; Luiz Carlos Donoso Scoppetta

Hospital São Camilo, São Paulo (SP)

1639

Hemangioma vesical: uma localização atípica

Camila Soares Moreira de Sousa1; Ivo Lima Viana1; Ilan Lopes Leite Mendes1; Breno Braga Bastos2; Rafael Soares Moreira de Sousa3

1. *Mediagem, Teresina (PI);*

2. *UDI 24 Horas, Teresina (PI);*

3. *Maxi Imagem, Teresina (PI)*

1816

Hematoma retroperitoneal espontâneo relacionado a pseudoaneurisma de ramo da artéria suprarrenal direita

Larissa Fernandes Moreira; Rafael Falk Zanello; André Campanha Minikowski; Pedro Henrique Coelho de Arruda; Marco Aurelio de Holanda Cavalcante Filho; Marcia Lopes da Silva; Samuel Idalino Cardozo de Medeiros; João Manoel Miranda Magalhães Santos

Hospital Alvorada, São Paulo (SP)

1580

Hematoma retroperitoneal espontâneo: relato de caso

Monica Silva Costa Janson Ney

Hospital Naval Marcílio Dias, Rio de Janeiro (RJ)

2063

Hepatocarcinoma fibrolamelar: relato de caso

Marília de Brito Abath; Felipe Reis e Silva de Queiroz; Andrezza Christine Vieira Fernandes; Luane Gomes Gondim de Sousa; Carole Mikhaella Nogueira Gouveia; Jannie de Miranda Araujo; Guilherme Porto de Lima; Luziany Carvalho Araujo

Hospital Barão de Lucena, Recife (PE)

1466

Hérnia de hiato tipo IV

Maria Cecilia Pestana Ferreira de Mello; Yessa Arruda Espirito Santo; Gabriela Fassina; Livia Mendes Simões Coelho; Caio de Matos Maltempi; Alceu Paulino Rezende Neto; Ana Luisa Campagnaro; André Luis Barbosa Fernandes

Irmandade de Misericórdia de Campinas (SP)

1878

Hérnia lombar de Grynfeldt: relato de caso

Maria Clara Leão Lima; Rodrigo Cerqueira Bomfim; Laís de Macedo Rocha; Victor de Macedo Rocha; Yasmin Izabel Rocha Cavalcante; Kirsten Araújo Melo; Aline Monte Sá; Milena Ramos do Espírito Santo

Hospital Memorial Arthur Ramos, Maceió (AL)

1530

Hidronefrose bilateral associado a cistocele: características de imagem e relato de caso

Katia Mayumi Adachi

Conjunto Hospitalar do Mandaqui, São Paulo (SP)

1981

Ileite terminal em paciente com dor na fossa ilíaca direita: relato de caso

Murilo Antunes de Castro1; Lucas Massao Miamae1; Roberta Sudário Pinheiro2;

PAINÉIS ELETRÔNICOS

Ianca Vitor Siqueira2; Rafael Dangoni de Souza Pires1; Tiago Marinho Almeida Noletto1; Pedro José de Santana Junior1; Kim Ir Sen Santos Teixeira

1. Departamento de Radiologia e Diagnóstico por Imagem do Hospital das Clínicas da UFG, Goiânia (GO);
2. Faculdade de Medicina da Universidade Federal de Goiás (GO)

1579

Íleo adinâmico ocasionado por cisto de úraco complicado

Bruno Garcia de Rossi; Thiago Garcia de Rossi; Stephano Santos Belisario; Ronaldo Garcia Rondina; Octavio Meneghelli Galvão Gonçalves; Rodrigo Stenio Moll de Souza

Universidade Federal do Espírito Santo (ES)

1491

Importância da propedêutica radiológica nos tumores do retroperitônio: relato de caso

Alex Duncan Ribeiro Gomes Barbosa; Clecia Lucia Santos Ferreira; Cristiano Souza Dias

Hospital Federal de Bonsucesso, Niterói / Rio de Janeiro (RJ)

1873

Interrupção congênita de artéria pulmonar esquerda: relato de caso

Adriano Daniel Peres Morgado; Rodrigo de Melo Baptista; Rodrigo Stenio Moll de Souza; Fernando Santos Emerich Gomes UFES, Vitória (ES)

1684

Intussuscepção do apêndice cecal no adulto por hiperplasia linfóide

Renata de Souza Lima Barhum; Thais Nogueira Dantas; Daniel Pires Penteadro Ribeiro; Mariana Carneiro Barbosa de Brito; Luiz Eduardo Barreto; Lara Marinho Reis; Fabricius André Lyrio Trappe; Luiz Carlos Donoso Scoppetta

Hospital São Camilo – Unidade Pompeia, São Paulo (SP)

1860

Intussuscepção intestinal em adultos com polipose intestinal

Ormeu de Oliveira Perillo1; Felipe Prucoli Pavani2; Matheus de Oliveira Perillo1;

Filipe Rodrigues Quitete de Lima2; Liborio Mule Junior2; Ricardo Gomes Volpato2; Marcelo Negri Solha1; Walnei Rodrigues Nunes2

1. Hospital Evangélico de Vila Velha (ES);
2. Hospital Estadual Dr. Jayme Santos Neves, Serra (ES)

1449

Intussuscepção intestinal em mulher de 54 anos

Ivo Alves de Campos Neto; Pollyana Oliveira Barbosa

Irmandade Santa Casa de Belo Horizonte (MG)

1441

Isquemia mesentérica aguda: revisão dos achados tomodensitométricos

Inês Maria Pestana Alves

Hospital Central do Funchal, Madeira (Portugal)

1439

JMDJ, feminino, 79 anos: sinal do crescente hiperatenuante

Camila Lange Albino1; Decio Prando Moura1; Monica Amadio Piazza Jacobs1; Audria Karine Bigolin Jung1; Francine Cella Dacrocce2; Fernanda Cayres Nogueira Ribeiro1; Rafael Estruzani Neves1; Thiago Zampieri1

1. Hospital Evangélico de Londrina / MP Diagnósticos, Londrina (PR);
2. Hospital Evangélico de Londrina (PR)

1851

Lesões hepáticas comuns e incomuns e seus achados na tomografia computadorizada e ressonância magnética: ensaio iconográfico

Rodrigo Beber de Bem; Bruno Niemeyer de Freitas Ribeiro; Juliana dos Santos Monken; Tassila Sheila Leite Braz; Livia de Oliveira Antunes; Tiago Medina Salata; Rodrigo Simões Correa Pentagna; Rafael Silveira Borges

Hospital Casa de Portugal – 3D Diagnóstico por Imagem, Rio de Janeiro (RJ)

1841

Lesões pancreáticas císticas: ensaio iconográfico

Debora Lunkes Strieder; Felipe Alba

Scortegagna; Marjana Reis Lima; Gustavo Gimenes Sieck; Ana Paula Vieira Fernandes Benites Sperb; Giacomo Farias Tramontin; Marvin Nesi Maurer

Hospital São Lucas da PUCRS, Porto Alegre (RS)

1798

Lesões vasculares hepáticas: ensaio iconográfico dos diagnósticos diferenciais

Lara Marinho Reis; Renata de Souza Lima Barhum; Danielle Tani Alves; Luiz Eduardo Barreto; Renan Rocha da Nóbrega; Mariana Carneiro Barbosa de Brito; Luiz Carlos Donoso Scoppetta; André de Queiroz Pereira da Silva

Hospital São Camilo, São Paulo (SP)

2159

Linfoma Malt do intestino delgado no paciente HIV com imunossupressão severa e pneumocistose: relato de caso

Carolina Nunes Reis; Rafaela de Carvalho Ledig Ribeiro; Júlio Cesar Faria Arieira; Ricardo Kalil Laviola; Isabela Maciel da Silveira Coutinho; Debora Soldati Abranches

Vita Medicina Diagnóstica, Volta Redonda (RJ)

1772

Linfoma não-Hodgkin com acometimento ovariano secundário

Flavio Henrique Martins Lessa; Marcos Duarte Guimarães; Bruna Bianca Allegro; Fernando Morbeck Almeida Coelho; Rita Karine Veras Gomes de Mello; Stefanie Gallotti Borges Carneiro

Hospital Heliópolis, São Paulo (SP)

1387

Linfoma não-Hodgkin do ovário: relato de caso

Luiz Gabriel Menezes Sanguinette Azevedo1; Daniel Gonçalves Duarte1; Victor Gonçalves Duarte2; Mariana Scarlatelli Duarte3; Thiago Coelho Pettersen1; Juliana Cristina de Souza Dias1; Alessandra Furtado de Souza Alves1; Maria Fernanda Borges Abreu1

1. Santa Casa de Belo Horizonte (MG);
2. Hospital Monte Sinai – Cedimagem, Juiz de Fora (MG);
3. Hospital Governador Israel Pinheiro – IPSEMG, Belo Horizonte (MG)

1628

Linfoma no colo uterino: relato de caso incomum e estudo de revisão bibliográfica

Gustavo Cabrera Melges1; Rodolfo Mendes Queiroz1; Paulo Roberto Felix2; Juliane Alves Paron1; Eduardo Miguel Febronio1; Marcio de Castro e Silva1

1. Documenta – Hospital São Francisco, Ribeirão Preto (SP);
2. Unidade de Anatomia Patológica e Citopatologia Prof. Dr. Humberto de Queiroz Menezes, Ribeirão Preto (SP)

1936

Linfonodomegalia difusa fistulizante: o que o radiologista deve suspeitar e sugerir

Camila Specht Silva Menezes; Thais de Lima Tourinho; Carolina Gomes Alexandre; Fernando Raphael de Almeida Ferry; Isabela Teixeira e Borges; Elson Teixeira; Andrea Silveira de Souza
Hospital Universitário Gaffrée e Guinle, Rio de Janeiro (RJ)

1702

Lipomatose pélvica: características de imagem

Larissa Gonzaga Pereira; Sílvia Miranda de Andrade; Júlio Cesar Faria Arieira; Marcio Vieira Peixoto Almeida; Ricardo Kalil Laviola

Vita Medicina Diagnóstica, Volta Redonda (RJ)

2114

Litíase uretral primária: relato de caso

Leila Lima Souza Fonseca; Ana Julia Santiago Marinho Cunha; Gabriela Lemos Chagas; Ramon Rodrigues de Macedo Lopes; Adriano Torres de Oliveira; Ana Alice Ferreira Fernandes; Tamires Porto da Costa; Fabio Meira Castro Pereira
HUPES, Salvador (BA)

1569

Malformações müllerianas: avaliação através da ressonância magnética

Thiago Garcia de Rossi; Stephano Santos Belisario; Bruno Garcia de Rossi; Ronaldo Garcia Rondina; Rodrigo Stenio Moll de Souza

Universidade Federal do Espírito Santo (ES)

PAINÉIS ELETRÔNICOS

1523

Malformações renais

Pedro Paulo Pisaniello Gonçalves;
Fernanda Ferreira Guirado; Martin
Nicolas Cano; Alexandre Romano
Bittencourt; José Eduardo Mourão
Santos; Filipe Strzalkowski Laurentino
Sepaco, São Paulo (SP)

2001

Massas retroperitoneais: avaliação por imagem, diagnóstico diferencial e conduta

Giovanna Cardia Caserta; Regis Otaviano
França Bezerra; Marcos Roberto de
Menezes; Marcio Ricardo Taveira Garcia
ICESP, São Paulo (SP)

1716

Metástase para o reto abdominal: uma apresentação atípica de um linfoma não-Hodgkin

Daniel Pires Penteado Ribeiro; Renata de
Souza Lima Barhum; Aparecido Nakano
Martins; Thais Nogueira Dantas; Lara
Marinho Reis; Marcelo Assis Rocha; Luiz
Carlos Donoso Scoppetta; Márcio Luís
Duarte

*Hospital São Camilo – Unidade
Pompeia, São Paulo (SP)*

2133

Metástase ureteral de adenocarcinoma prostático: relato de caso

Renato Vilas Boas Antunes; Barbara
Pessoa de Matos; Luciana Cavalcanti
Valadares; Gustavo Mazon; Andreia
Farias Alquimim; Michelaine de Freitas
Vasconcelos Gomes; Flavio Galvão Lima;
Augusto Castelli Von Atzingen

*Hospital das Clínicas Samuel Libânio,
Pouso Alegre (MG)*

1470

Mielolipoma de glândula suprarrenal: relato de caso

Larissa Gonzaga Pereira; Manoel Siqueira
Neto; Taiane dos Santos Espíndola;
Adolpho de Azevedo Pinto; Ricardo Kalil
Laviola; Marcio Vieira Peixoto Almeida
*Vita Medicina Diagnóstica,
Volta Redonda (RJ)*

1815

Mielolipoma pré-sacral: relato de caso

Adriano Daniel Peres Morgado1; Octavio
Meneghelli Galvão Gonçalves1; Luciene
Lage da Motta2

1. *Ufes, Vitória (ES);*
2. *Hospital Santa Casa de Misericórdia,
Vitória (ES)*

2075

Mieloma extra-ósseo: relato de caso

Leonardo Galeazzi Stoppa; Ana Luisa
Carneiro Pereira Gonçalves; Diego
Cordeiro Eleuterio; Ismael Henrique
Soares Melo; Lucas Gomes Pinho;
Omair Antunes Paiva; Renata de Oliveira
Moreira; Reginaldo Figueiredo
*Hospital das Clínicas da UFMG,
Belo Horizonte (MG)*

1389

Mucocele de apêndice correlação ultrassonográfica, tomográfica e cirúrgica

Marina Borges Bolina1; Antonio Carlos
Tunes Fernandes2; Edgard de Magalhães
Viana Neto2; Ana Maria Doffemond
Costa3; Elizabeth Asuncion Sanchez de
Ayub3; Carlos Henrique Mascarenhas Silva3

1. *Pós-graduação em Radiologia e
Diagnóstico por Imagem – Feluma /
Hospital Mater Dei, Belo Horizonte (MG);*
2. *Pós-graduação em Ultrassonografia –
Feluma / Hospital Mater Dei,
Belo Horizonte (MG);*
3. *Serviço de Ultrassonografia do
Hospital Mater Dei, Belo Horizonte (MG)*

1732

Nefrectomia parcial: do exame pré-operatório às complicações pós-operatórias (um guia prático ao radiologista)

Debora Zachello Recchimuzzi1; Fernando
Ide Yamauchi1; Fabio Pescarmona
Gallucci2; Giuliano Betoni Guglielmetti2;
Ronaldo Hueb Baroni1

1. *Instituto de Radiologia do Hospital
das Clínicas da Universidade de
São Paulo (SP);*
2. *Departamento de Urologia do
Hospital das Clínicas da Faculdade de
Medicina da USP, São Paulo (SP)*

1734

Neuroblastoma: relato de caso

Juliana Freire Gavino; Aline Almeida
Baptista de Oliveira Salgado; Erica

Zanetti de Souza; João Luiz Mendes
Orlandi; Daniel Chrispim; Rafael Lopes
Srebro; Waldemir Andrade Neto

*Hospital São Luiz/Rede D'Or,
São Paulo (SP)*

1409

Oncocitose renal, diagnosticada na ressonância nuclear magnética, culminando com o diagnóstico de Síndrome de Birt-hogg-dubé: relato de caso

Bruna Leal Torres Alves1; Ingrid Braga
Correa1; Tarcisio Angelo de Oliveira
Sobrinho1; Laura Filgueiras Mourão
Ramos2; Wanderval Moreira2; Renata
Lopes Furletti Caldeira Diniz2; Marcelo
Almeida Ribeiro2; Emilia Guerra Pinto
Coelho Motta2

1. *Pós-graduação em Radiologia e
Diagnóstico por Imagem – Hospital
Mater Dei e FCMMG, Belo Horizonte (MG);*
2. *Serviço de Radiologia e
Diagnóstico por Imagem – Hospital
Mater Dei, Belo Horizonte (MG)*

2118

O que todo radiologista deveria saber sobre o transplante pâncreas-rim: ensaio pictórico

Renato de Oliveira Pereira; Eduardo Just
da Costa e Silva; Andrea Farias de Melo;
Cristiano de Souza Leão; Karllos Diego
Ribeiro Santos; Augusto Saulo Ribeiro
Bezerra; Lara Biller Teixeira Fernandes de
Araujo; Alice Abath Leite

*Instituto de Medicina Integral Professor
Fernando Figueira/IMIP, Recife (PE)*

1396

O “sinal da corda intestinal”

Ronaldo Garcia Rondina; Stephano
Santos Belisario; Lais Bastos Pessanha;
Luiz Felipe Alves Guerra; Diego Lima
Nava Martins; Bruno Garcia de Rossi;
Thiago Garcia de Rossi; Rodrigo Stenio
Moll de Souza

*Universidade Federal do Espírito
Santo (ES)*

1588

Osteopoiquiose como achado incidental em paciente com diagnóstico de tumor imaturo do ovário com carcinomatose peritoneal

Virginia Batista Gusmão Falone; Erick Falci
Santos; Mauricio Soares Rizzuto; Carlos

Roberto Valadares de Paula Junior; Marina
Granja Batista; Micaela Maciel dos Santos
Mota; Carolina Fernandes da Fonseca
Pereira; Jorge Soares Palmeira Neto
Hospital Santa Marcelina, São Paulo (SP)

1464

Pâncreas anular no adulto: ensaio iconográfico

Bruna de Paula; Daniel Etoze Paschoal
Vulcani; Elizabete Punaro; Eduardo
Andreazza Dal Lago; Nelson Marcio
Gomes Caserta

*Universidade Estadual de Campinas
(Unicamp), Campinas (SP)*

1488

Pâncreas divisum e cisto de colédoco: uma rara associação

Luiz Fernando Azevedo Filho; Pedro
Alberto Vidal Anderson; Deborah Dadalto
Guimarães; Luciano da Silva Foly; Rachel
Boechat Cabral; Savio Figueira Rabello
Alonso; Pedro Ângelo Furtado Anderson;
José Augusto Carvalho de Rezende

Hospital São José do Avaí, Itaperuna (RJ)

1467

Pâncreas ectópico: relato de caso e revisão da literatura

Leonardo Oliveira Moura; Mariana
Mendes da Costa; Pedro Figueiredo
Gama; Antonio Carlos Vilas Boas Prado;
Christopher Seo Min Bae; Gabriela Gomes
de Santana Berigo; Marcus Vinicius
Grigolon; Julieta Maria Herdy de Castro
Guerra Linhares

Clínica Villas Boas, Brasília (DF)

1571

Pancreatite: achados de imagem por ressonância magnética baseados em 120 casos selecionados em um hospital geral

Bianca Miquelle Ferreira Gonzaga;
Tulio Neves da Costa; Diogo de Carvalho
Lima; Carla Raquel Portilla Sanchez;
George Pereira Sampaio; Leonardo Zibetti
Sganzerla; Guilherme de Palma Abrão;
Alair Augusto Sarment Moreira Damas
dos Santos

Complexo Hospitalar de Niterói (RJ)

PAINÉIS ELETRÔNICOS

2165

Pancreatite aguda com evolução rápida para coleção peripancreática e infecção: relato de caso

Luciano de Queiroz Pereira da Silva1; Marco Fiorese Benites2; Igara Rocha Santos1; Patrick Ramalho Lucas2; Luis Fernando Joaquim1; Fábio Luís da Silva1; Renato Campos Soares de Faria2; Adilson Cunha Ferreira2

1. Faculdade de Medicina do Centro Universitário Barão de Mauá, Ribeirão Preto (SP);

2. IDI-NERDI – Núcleo de Ensino em Radiologia e Diagnóstico por Imagem, Ribeirão Preto (SP)

2000

Papel da angiotomografia computadorizada na avaliação da doença aneurismática da aorta abdominal

Gabriela Lemos Chagas; Adriana Matos Ferreira; Leila Lima Souza Fonseca; Tamires Porto da Costa; Adriano Torres de Oliveira; Fabio Meira Castro Pereira; Ana Julia Santiago Marinho Cunha; Cesar Augusto de Araujo Neto

Complexo Hospitalar Professor Edgard Santos, Salvador (BA)

1963

Papel da angiotomografia computadorizada na avaliação da doença arterial obstrutiva dos membros inferiores

Adriana Matos Ferreira; Gabriela Lemos Chagas; Ana Julia Santiago Marinho Cunha; Ramon Rodrigues de Macedo Lopes; Adriano Torres de Oliveira; Leila Lima Souza Fonseca; Tamires Porto da Costa; Cesar Augusto de Araujo Neto

Complexo Hospitalar Universitário Professor Edgard Santos, Salvador (BA)

1976

Papel da angiotomografia computadorizada no diagnóstico e seguimento dos pacientes com arterite de Takayasu

Adriana Matos Ferreira; Gabriela Lemos Chagas; Ana Julia Santiago Marinho Cunha; Ramon Rodrigues de Macedo Lopes; Fabio Meira Castro Pereira; Ana Alice Ferreira Fernandes; Leila Lima

Souza Fonseca; Cesar Augusto de Araujo Neto

Complexo Hospitalar Professor Edgard Santos, Salvador (BA)

1939

Papel da angiotomografia computadorizada no planejamento cirúrgico da doença obstrutiva carotídea

Adriana Matos Ferreira; Gabriela Lemos Chagas; Ramon Rodrigues de Macedo Lopes; Leila Lima Souza Fonseca; Ana Alice Ferreira Fernandes; Adriano Torres de Oliveira; Tamires Porto da Costa; Cesar Augusto de Araujo Neto

Complexo Hospitalar Universitário Professor Edgard Santos, Salvador (BA)

2014

Paracoccidioidomicose disseminada simulando processo neoplásico: relato de caso

Jorge Soares Palmeira Neto; Erick Falci Santos; Carlos Roberto Valadares de Paula Junior; Mauricio Soares Rizzuto; Carolina Fernandes da Fonseca Pereira; Anniely Mourão de Abreu; Marina Granja Batista; Rafaela Tavares Borges de Araujo Palmeira

Hospital Santa Marcelina, São Paulo (SP)

2061

Paraganglioma retroperitoneal: relato de caso

Fabrizio Tolotti Ávila da Rosa1; Marcelo Sadock de Sá Gabetto2; Antonio Luis Eiras de Araujo3; Jaime Araujo Oliveira Neto4; Francisco Nicanor Araruna Macedo5; Luiz Felipe Peres Giesta6; Felipe Augustus Noronha de Oliveira Milanez7; Arthur Henrique de Aquino Dutra6

1. Hospital Central do Exército, Rio de Janeiro (RJ);

2. Labs A+ Medicina Diagnóstica Grupo Fleury, Rio de Janeiro (RJ);

3. Labs A+ Medicina Diagnóstica Grupo Fleury / Hospital Barra D'Or / Hospital Copa D'Or, Rio de Janeiro (RJ);

4. Labs A+ Medicina Diagnóstica Grupo Fleury / Hospital Quinta D'Or, Rio de Janeiro (RJ);

5. Hospital Jesus, Rio de Janeiro (RJ);

6. Labs A+ Medicina Diagnóstica, Rio de Janeiro (RJ);

7. Hospital Quinta D'Or / Hospital Central do Exército, Rio de Janeiro (RJ)

1511

Perfusão T1: uma ferramenta útil para avaliar lesões focais hepáticas

Federico Martin Olivera Plata; Melina Friguglietti; Ernesto Agustin Fernandez Viña; Guillermo Federico Nieto Martinez; Gonzalo Galparsoro; Veronica Natalia Alarcon; Eduardo José Mondello

Centro Médico Deragopyan, Caba, Argentina

1694

Peritonite encapsulante: aspectos relevantes para a suspeição clínico-radiológica

Cinthia Caputi1; Tatiane Francielle Pauletti1; Bernardo Carvalho Muniz1; Renata Figueiredo Reis1; Rodrigo de Castro Bersot Barbosa1; Ana Catarina Quilelli Schulte1; Rodrigo Tramontini2; Clecia Lucia Santos Ferreira1

1. Hospital Federal Bonsucesso, Rio de Janeiro (RJ);

2. Clínica de Radiologia e Diagnóstico por Imagem, Vilhena (RO)

2010

PET no controle pós-imunoterapia com ipilimumab em melanoma metastático

Breno Braga Bastos1; Oswaldo Lima Almendra Neto1; Rodrigo Camargo Vasconcelos1; Flavio Teixeira de Abreu Neto1; Ana Katrine Costa Carvalho1; Luiz Judeci Pereira de Carvalho Junior1; Lucas Daniel Pereira Lopes1; Camila Soares Moreira de Sousa2

1. UDI 24 Horas, Teresina (PI);

2. Medimagem, Teresina (PI)

2194

Pielonefrite xantogranulomatosa em um paciente com carcinoma epidermoide renal

Marianna Nunes Boechat1; Rafaela Vieira Lins Arcoverde2; Pedro Nunes Boechat3; Sheyla Tuanny Dalmolin Rosa1

1. Inca, Rio de Janeiro (RJ);

2. HFSE, Rio de Janeiro (RJ);

3. HSJA, Itaperuna (RJ)

2072

Pieloureterite cística: relato de caso

Thiana Pozzatto Rodrigues; Suely Signor; Senair Alberto Ambros;

Guilherme de Araujo Gomes; Fernanda do Amaral Jacondino; Anderssen Fagundes Gomes; Micheli Giovana Signor; Luciano Morello

Hospital São Vicente de Paulo, Passo Fundo (RS)

2173

Pinçamento aorto-mesentérico: relato de caso

Rafael Soares Moreira de Sousa1; Pedro Augusto Pedreira Martins Junior1; Camila Soares Moreira de Sousa2; Breno Braga Bastos3

1. Maxi Imagem, Teresina (PI);

2. Medimagem, Teresina (PI);

3. UDI 24 Horas, Teresina (PI)

2143

Pneumatose intestinal crônica associada a esclerose sistêmica

Daniel Dias de Souza Porto; Nelson Marcio Gomes Caserta; Thiago José Penachim; Ricardo Hoelz de Oliveira Barros; Daniel Lahan Martins; Gabriel Telles de Figueiredo; Ricardo Yoshio Zanetti Kido; Tiago dos Santos Ferreira

Unicamp, Campinas (SP)

1549

Pneumonia viral por VSR em paciente adulto: relato de caso e revisão da literatura

Tulio Neves da Costa; Alair Augusto Sarmet Moreira Damas dos Santos; Bianca Miquelle Ferreira Gonzaga; Diogo de Carvalho Lima; Guilherme de Palma Abrão; Carla Raquel Portilla Sanchez; George Pereira Sampaio; Leonardo Zibetti Sganzerla

Complexo Hospitalar de Niterói (RJ)

2115

Preditores de complicação hemorrágica pós-biópsia renal guiada por USG: relato de caso

Daniella Barros Vieira Carneiro1; Lucas Massao Miamae1; Luisa Lima Alves2; Alexia Larissa de Souza2; Gabriella Souza e Silva1; Lais Antonina Ribeiro Elias1; Pedro José de Santana Junior1; Kim Ir Sen Santos Teixeira1

1. Hospital das Clínicas de Goiás, Goiânia (GO);

2. Faculdade de Medicina da UFG, Goiânia (GO)

PAINÉIS ELETRÔNICOS

1437

Protocolo de angiotomografia na avaliação das hemorragias digestivas agudas baixas: modelo e experiência de um hospital de referência

Lais Bastos Pessanha; Stephano Santos Belisario; Diego Lima Nava Martins; Luiz Felipe Alves Guerra; Rodrigo Stenio Moll de Souza; Ronaldo Garcia Rondina; Ricardo Andrade Fernandes de Mello; Octavio Meneghelli Galvão Gonçalves
Universidade Federal do Espírito Santo, Vitória (ES)

1481

Pseudomixoma peritoneal: relato de caso

Rafael Pizzaia Caramori; Paulo Eduardo Bertocco Parisi; Paulo Pinto Pelegrini Canela
Tomovale, São José dos Campos (SP)

1882

Quimioembolização de carcinoma hepatocelular

Ronaldo Jesus Grzecka da Silva; Guilherme de Araujo Gomes; Mariana Estacia Ambros; Dair Jocely Enge Junior
HSVP, Passo Fundo (RS)

2135

Radioablação de colangiocarcinoma em fígado cirrótico: relato de caso

Daniel Dias de Souza Porto; Thiago José Penachim; Nelson Marcio Gomes Caserta; Ricardo Hoelz de Oliveira Barros; Daniel Lahan Martins; Ricardo Yoshio Zanetti Kido; Tiago dos Santos Ferreira; Juliane Giselle Hortolam
Unicamp, Campinas (SP)

1657

Relato de caso: carcinoma de células escamosas de esôfago – achados na tomografia computadorizada

Debora Landucci Grion; Marcelo Miyazaki Yoshida; Thais Tesser de Araujo; Fernanda Ribas; Patricia Akemi Harada; Jamila Mesquita; Alessandra de Almeida Lemos; Arthur How Min Wong
Ultramed, Londrina (PR)

1448

Relato de caso de paracoccidiodomicose nodular: um diagnóstico diferencial de nódulo pulmonar sólido

Ana Cristhina Ribeiro Novaes; Douglas Cardoso Bernardes Assunção; Raísa Aparecida Oliveira Graça; Pedro Henrique Gomes Costa Oliveira; Lais Jussara Criado; José Roberto Binda Junior
Hospital de Câncer de Barretos – Fundação Pio XII, Barretos (SP)

1842

Relato de caso: ganglioneuroma retroperitoneal volumoso em jovem assintomática e seus diagnósticos diferenciais

Vinicius Gramacho Ferreira da Silva1; Rafaela Bacelar Rebel Pinto1; Everton José de Paula2; Ricardo Ge de Oliveira Martins1; Armando Leão Ferreira Neto1
1. Hospital Icarai, Niterói (RJ);
2. Hospital Federal da Lagoa, Rio de Janeiro (RJ)

2100

Relato de caso: hérnia de Garengeot

Thiana Pozzatto Rodrigues; Thalís Zandoná Laydner; Mariana Estacia Ambros; Dair Jocely Enge Junior; Gabriela Terezinha Albrecht; Soraya Nogueira Stoffels; Samy Zandoná Laydner; Debora Tomazoni
Hospital São Vicente de Paulo, Passo Fundo (RS)

1655

Relato de caso: lipomatose colônica – achados tomográficos

Fernanda Ribas1; Thais Tesser de Araujo1; Marcelo Miyazaki Yoshida1; Debora Landucci Grion1; Patricia Akemi Harada1; Jamila Mesquita1; Alessandra de Almeida Lemos1; Claudinei Leite da Silva2
1. Ultramed, Londrina (PR);
2. Gastroibiporã, Ibiporã (PR)

1456

Relato de caso: migração de corpo estranho da cavidade peritoneal para a luz duodenal

Ana Cristhina Ribeiro Novaes; Lais Jussara Criado; José Roberto Binda Junior; Douglas Cardoso Bernardes Assunção; Pedro Henrique Gomes Costa Oliveira; Raísa Aparecida Oliveira Graça

Hospital de Câncer de Barretos – Fundação Pio XII, Barretos (SP)

1844

Relato de caso: mucocele de apêndice

Carolina Zattera Postali; Mauricio Rizzi Macagnan; Victor Fae Giostri; Bruno Borsari Lorensini; Marina Smiderle Gelain; Danielly Marisa Wagner; Gaile Fernanda Iser; Fernanda Martins Jornada
HBB, Lajeado (RS)

1495

Relato de caso: Síndrome de Bouveret e correlação radiológica

Isabela Lemos Murelli; Patricia Soares de Oliveira; Denis Szejnfeld; Mauro Augusto Vaz; Silvia Maria Fortes; Augusto Besen Barg; Fernando Henrique Caixeta Souza; Renata Lavigne Moniz Barreto
Conjunto Hospitalar do Mandaqui, São Paulo (SP)

2189

Relato de caso: trauma abdominal por arma branca com lesão renal em paciente previamente hígido

Vinicius de Carvalho Macêdo; Walquiria Gelinski Henicka; Lucas Nobre Destro; Roberto Hugo Aguiar Abílio; Naiara Auana Schaukoski Cesar; Carlos Gley Pereira da Costa; Diego Florencio Lima; Rebeca Guimarães Mota
Faculdade São Lucas, Porto Velho (RO)

1362

Relato de caso: tumor primário renal com trombo tumoral – uma abordagem multidisciplinar

Bernardo Carvalho Muniz; Clecia Lucia Santos Ferreira; Cristiano Souza Dias; Francisco Henriques Gonçalves Junior; Isabela Quintanilha Simões; Kassius Gonzaga Pereira; Nathália de Oliveira Botelho; Marina Magalhaes Silva
Hospital Federal de Bonsucesso, Rio de Janeiro (RJ)

2191

Relato de caso: vasculite mesentérica lúpica – uma rara causa de abdome agudo

Caio de Matos Maltempi1; Ana Luisa Campagnaro1; Carlos Alberto Salomão Muraro1; Marcos Olimpio Megda Junior1;

Caio Costa Mattos1; Marcela Gallani Rocha1; Gabriela Fassina1; Thais Raquel da Silva2

1. Irmandade de Misericórdia de Campinas (SP);
2. Unicamp, Campinas (SP)

1717

Relato de um caso de acalásia idiopática determinando dolico-megaesôfago na esofagografia

Gabriela Cezana Contarato; Ana Paula Alves Fonseca; Fabiana Batista Correa; Samara Riguete Zacchi; Thais Julio Pacheco; Leonardo Luiz Avanza; Rodrigo Stenio Moll de Souza
Universidade Federal do Espírito Santo (ES)

1517

Relatório de um caso: Von Hippel Lindau

Diorella Maria Cecchi; Flavio Olmos Cantarero; Ana Calderwood; Melina Friguglietti; Federico Martin Olivera Plata; Pablo Guillermo Princich; Marcela Alejandra Semelis; Ezequiel Piedra
Centro Médico Deragopyan, Caba, Argentina

1540

Ressonância magnética no estadiamento e seguimento do câncer de colo uterino: o que o radiologista precisa saber – ensaio pictórico

Michele Setubal Deusdara1; Hosana Rodrigues de Sousa Araujo1; Lara Basilio Medeiros1; Herbert Galeno Prado Mendes1; Eduardo Bruno Lobato Martins1; Breno Braga Bastos2; Luiz Judeci Pereira de Carvalho Junior2; Camila Soares Moreira de Sousa3

1. Hospital São Marcos, Teresina (PI);
2. Unidade de Diagnóstico por Imagem – UDI, Teresina (PI);
3. Medimagem, Teresina (PI)

1773

Revisitando a endometriose pélvica: ensaio pictórico

Adonis Manzella dos Santos1; Fernando Viana Gurgel1; Paulo Roberto Fernandes Vieira de Andrade2; Claudia Borges Fontan Câmara1; Paulo de Queiroz Borba Filho1; Lidiane de Sousa Andrada Medina1; Juliana Siqueira Portela Gomes Goes1; Bruno Anderson Araujo da Mota1

PAINÉIS ELETRÔNICOS

1. Centro Diagnóstico Lucilo Avila Júnior, Recife (PE);

2. Santa Joana Diagnóstico, Recife (PE)

1726

Rim único pélvico associado à Síndrome de Mayer-Rokitansky-Kuster-Hauser: relato de caso

Fabiana Batista Correa; Gabriela Cezana Contarato; Ana Paula Alves Fonseca; Samara Rigueti Zacchi; Thais Julio Pacheco; Leonardo Luiz Avanza; Rodrigo Stenio Moll de Souza

Universidade Federal do Espírito Santo (ES)

1753

RMN prostática multiparamétrica: correlação com os resultados da anatomia patológica

Melina Friguglietti; Federico Martin Olivera Plata; Ana Calderwood; Cardarelli Anabel Maria Lourdes; Martin Diego Carnevale; Eduardo José Mondello

Centro Médico Deragopyan, Caba, Argentina

1653

Sinal do redemoinho na tomografia computadorizada, com possível hérnia interna, em paciente pós-operatório de gastrectomia total em Y-de-roux

Daniel Simões de Oliveira1; Rafaela Nunes Correia de Castro1; João Madison Nogueira Filho1; Ana Flavia Pina Ferreira1; Sharon Rosemberg1; Camila Antunes Lima1; Renato Norberto Zangiacomo2; Cesar Higa Nomura1

1. InCor, São Paulo (SP);

2. Iamspe, São Paulo (SP)

1924

Síndrome colestática transitória em um paciente com agenesia dorsal do pâncreas e poliesplenismo: achados de imagem e revisão da literatura

Wiliam Hidemi Inoue1; Bruno Kassab Centola1; Olavo Kyosen Nakamura2; Fabiano Takaaki Emori2; Luciana Osorio Cavalli3

1. Faculdade Assis Gurgacz,

Cascavel (PR);

2. Hospital São Lucas FAG /

Uopeccan, Cascavel (PR)

1727

Síndrome da artéria mesentérica superior: relato de caso

Thais Julio Pacheco; Juliana Siqueira Pessanha; Gabriel Antonio de Oliveira

Universidade Federal do Espírito Santo (ES)

1458

Síndrome da poliesplenía – achado incidental em paciente portador de tumor neuroendócrino de pequenas células do pulmão: relato de caso

Ana Cristhina Ribeiro Novaes; Raísa Aparecida Oliveira Graça; Pedro Henrique Gomes Costa Oliveira; Douglas Cardoso Bernardes Assunção; José Roberto Binda Junior; Lais Jussara Criado

Hospital de Câncer de Barretos – Fundação Pio XII, Barretos (SP)

2078

Síndrome de Budd-Chiari: aspectos de imagem na RM

Patrícia Borges Alla

Dasa, São Paulo (SP)

1724

Síndrome de Budd-Chiari secundária a carcinoma de células renais: relato de caso

Francinara Pereira Lopes e Pego; George Camara Cordeiro; Fernando Henrique Guimarães de Carvalho; Luciana Mendes Araujo; Sibebe Mota Dias; Graciele Silva Ferreira Bertolino; Izabela Barbosa de Souza Oliveira; Dimitrios Nikolaos Jaconi Stamoulis

Hospital Santa Casa de Montes Claros (MG)

1444

Síndrome de Burnout e fatores associados em médicos especialistas em diagnóstico por imagem de uma clínica de Radiologia

Robson Fabricio Alegro; Maria Leticia Castagnaro de Souza

Diagmed, Campinas (SP)

2092

Síndrome de Herly-Werner-Wunderlich: relato de caso

Barbara Pessoa de Matos; Renato

Vilas Boas Antunes; Luciana Cavalcanti Valadares; Gustavo Mazon; Andreia Farias Alquimim; Tais Folchito Maglioni; Renato do Amaral Mello Nogueira; Augusto Castelli Von Atzingen

Hospital das Clínicas Samuel Libânio, Pouso Alegre (MG)

2069

Síndrome de heterotaxia: relato de caso

Stephanie Sander Westphalen; Abraão Kupske; Fernando Ferreira Gazzoni; Juliana de Azambuja; Regis Augusto Reis Trindade; Guilherme Pucci Stangler; Eduardo Neumann Tavares; Betina Wainstein

Hospital de Clínicas de Porto Alegre (RS)

1912

Síndrome de Lemmel: uma rara causa de pancreatite aguda

Clara Terra de Paiva Palhano; Leticia Menezes de Azevedo; Thiago Parolo Ribeiro; Isabel Curcio Felix Louza; Paulo Eduardo Hernandes Antunes

Unesp, Botucatu (SP)

1573

Síndrome de Mayer-Rokitansky-Küster-Hauser: relato de caso e revisão literária

Thiago Garcia de Rossi; Bruno Garcia de Rossi; Stephano Santos Belisario; Rodrigo Stenio Moll de Souza; Ronaldo Garcia Rondona

Universidade Federal do Espírito Santo (ES)

2028

Síndrome de May-Thurner: relato de caso

Thiana Pozzatto Rodrigues; Suelyn Signor; Luciano Morello; Guilherme de Araujo Gomes; Micheli Giovana Signor; Anderssen Fagundes Gomes; Fernanda do Amaral Jacondino; Senair Alberto Ambros

Hospital São Vicente de Paulo, Passo Fundo (RS)

1512

Síndrome de May-Thurner: revisão da literatura e achado de imagens

Guilherme de Palma Abrão; Giorgio

Pereira Sampaio; Leonardo Zibetti Sganzerla; Carla Raquel Portilla Sanchez; Diogo de Carvalho Lima; Tulio Neves da Costa; Bianca Miquelle Ferreira Gonzaga; Alair Augusto Sarmet Moreira Damas dos Santos

Hospital de Clínicas de Niterói (RJ)

1518

Síndrome de Nutcracker como causa de hematúria

Melina Friguglietti; Ernesto Agustin Fernandez Viña; Federico Martin Olivera Plata; Diorella Maria Cecchi; Emiliano Rossetto; Horacio Oscar Bausset; Veronica Natalia Alarcon

Centro Médico Deragopyan, Caba, Argentina

1779

Síndrome de Plummer-Vinson: relato de caso

Thiago Parolo Ribeiro; Leticia Menezes de Azevedo; Alina de Almeida Bastos; Clara Terra de Paiva Palhano; Isabel Curcio Felix Louza; Ivo Roberto dos Santos Cardoso; Rafael dos Santos Lima Machado; Sergio Marrone Ribeiro

Unesp, Botucatu (SP)

1442

Síndrome de Wunderlich: uma causa rara de abdome agudo

Inês Maria Pestana Alves

Hospital Central do Funchal, Madeira, Portugal

1457

Síndrome de Zinner: cisto de vesícula seminal associado a agenesia renal ipsilateral

Larissa Gonzaga Pereira; Silvia Miranda de Andrade; Júlio Cesar Faria Arieira; Ricardo Kalil Laviola; Marcio Vieira Peixoto Almeida

Vita Medicina Diagnóstica, Volta Redonda (RJ)

1804

Síndrome de Zinner: relato de caso

Felipe Macedo dos Santos; Murilo Eugenio Oliveira; Mariana Garcia de Souza; Lohan Sullivan Rodrigues Alves; Edvan Junqueira Vilela Sobrinho; Luiz Alves Ferreira Filho; Christiane Pena

PAINÉIS ELETRÔNICOS

Cabral; Ligia Barroso Miranda Rocha
CRER, Goiânia (GO)

1428

Síndrome de Zinner: relato de caso

Naura Vasconcelos Alves Neta; Julia Alencar de Andrade Aquino; Michelle Gurgel Lima; Roberto Guido Santos Paiva; Claudio Regis Sampaio Silveira; Antonio Gilson Monte Aragão Junior; Daniel Gurgel Fernandes Tavora

São Carlos Imagem, Fortaleza (CE)

1531

Síndrome do ligamento arqueado como causa de dor abdominal obscura e revisão da literatura

Tulio Neves da Costa; Rebeca de Albuquerque; Diogo de Carvalho Lima; Barbara Agostinho Louback; Rafael Mansur Souto; Marcos Hesdras Palomo Valle Filho; Caroline Righeti Monteiro Tannus; Alair Augusto Sarmet Moreira Damas dos Santos

Complexo Hospitalar de Niterói (RJ)

1928

Síndrome do Quebra-nozes: um relato de caso

Marina Smiderle Gelain; Victor Fae Giostri; Danielly Marisa Wagner; Gaile Fernanda Iser; Mauricio Rizzi Macagnan; Bruno Borsari Lorensini; Fernanda Martins Jornada; Rodrigo Zanatta Ribeiro

Hospital Bruno Born, Lajeado (RS)

1590

Síndrome Wilkie: relato de caso

Mauricio Rizzi Macagnan; Victor Fae Giostri; Bruno Borsari Lorensini; Marina Smiderle Gelain; Fernanda Martins Jornada; Rodrigo Zanatta Ribeiro; Carolina Zattera Postali; Gaile Fernanda Iser

HBB, Lajeado (RS)

1725

Situs inversus total com litíase biliar: relato de caso

Matheus Montalverne Napoleão Albuquerque1; Cassio Lopes Albuquerque2; Michel Santos Palheta1; Ianka Holanda Matos de Freitas1; Milleani Rocha Correia1; Luana Silva Pinheiro1; Ianna Debora Rego Guedes Alcoforado1

1. Faculdades Inta, Sobral (CE);

2. UFC – Universidade Federal do Ceará (CE)

1759

Tecido pancreático ectópico em divertículo de Meckel

Camila Soares Moreira de Sousa1; Bruno Eduardo Fernandes Cabral1; Barbara Bezerra de Castro1; Breno Braga Bastos2; Luiz Judeci Pereira de Carvalho Junior2; Michele Setubal Deusdara3; Hosana Rodrigues de Sousa Araujo3; Oswaldo Lima Almendra Neto2

1. Medimagem, Teresina (PI);

2. UDI 24 Horas, Teresina (PI);

3. Hospital São Marcos, Teresina (PI)

1600

Trombose da veia mesentérica superior como complicação rara de apendicite aguda: relato de caso e revisão de literatura

Natalia Borges Nunes1; Rafael Borges Nunes2; Italo Fernando Mendonça Mota Silva1; Jessica Miyuki Yamaki Correa1; Nivaldo Borges Nunes Junior3; Emma-nuel Borges Nunes3

1. Fundação Santa Casa de Misericórdia do Pará, Belém (PA);

2. Universidade Federal de Sergipe, Aracaju (SE)

1799

Tomografia computadorizada e colangiografia por ressonância: exames não invasivos que colaboram no diagnóstico de colangiopatia portal

Renata Dayrell Valadares; Larissa Andrade Lemos; Larissa Pires Pereira; Raquel Fernandes dos Santos Dias; Saulo Teixeira Campos de Melo; Otton Lourenço de Lima Reis; Claudia Juliana de Rezende

Hospital Madre Teresa, Belo Horizonte (MG)

2068

Transplante renal: a importância de uma rotina de avaliação ultrassonográfica

Marcos Gomes da Silva1; Antonio Felipe Gonzalez Fraiz Medeiros2; Joni Clebson de Jesus Araujo3; Karlos da Silva Figueiredo3; Luciana Aparecida Silva Santos2; João Paulo da Cunha Silva Lopes4; Antonio Victor Lossio Couto2

1. Santa Casa de Misericórdia de Feira de Santana (BA);

2. Centro de Estudos Med Imagem, Feira de Santana (BA)

1651

Tratamento e seguimento de paciente portador de CHC utilizando ablação por radiofrequência

Daniel Simões de Oliveira1; Renato Norberto Zangiacomo2; Rafaela Nunes Correia de Castro1; Ana Flavia Pina Ferreira1; Sharon Rosemberg1; Camila Antunes Lima1; João Madison Nogueira Filho1; Cesar Higa Nomura1

1. InCor, São Paulo (SP);

2. Iamsp, São Paulo (SP)

1776

Tromboflebite de veia ovariana secundária a aborto tardio: relato de caso

Camila Soares Moreira de Sousa1; Barbara Bezerra de Castro1; Rafael de Andrade Lira Rabelo1; Breno Braga Bastos2; Rodrigo Camargo Vasconcelos2; Ana Katrine Costa Carvalho2; Michele Setubal Deusdara3; Hosana Rodrigues de Sousa Araujo3

1. Medimagem, Teresina (PI);

2. UDI 24 Horas, Teresina (PI);

3. Hospital São Marcos, Teresina (PI)

1743

Troncoceliacomesentérico comum: relato de caso de uma variação anatômica incomum

Elton Francisco Pavan Batista; Octavio Meneghelli Galvão Gonçalves; Stephano Santos Belisario; Thais Julio Pacheco; Rodrigo Stenio Moll de Souza

Universidade Federal do Espírito Santo (ES)

1920

Tuberculose disseminada após uso de anticorpo monoclonal para espondilite anquilosante

Rafaella Vieira Lins Arcoverde1; Marianna Nunes Boechat2; Sergio da Costa e Silva de Oliveira1; Roberto Fuser Prosperi1; André Ricardo Girardi3; Aquiria Azevedo Meira1; Douglas Schuffner Rodrigues Levandoski1; Gabriela Cumani Toledo1

1. HFSE, Rio de Janeiro (RJ);

2. Inca, Rio de Janeiro (RJ);

3. Hospital Beneficência Portuguesa, São Paulo (SP)

1971

Tuberculose disseminada em paciente imunocompetente

Rita Karine Veras Gomes de Mello; Marcos Duarte Guimarães; Stefanie Gallotti Borges Carneiro; Tiago Santos Eulalio Dantas; Tulio Cesar Rego Gomes; Flavio Henrique Martins Lessa; Fernando Morbeck Almeida Coelho; Bruna Bianca Allegro

Hospital Heliópolis, São Paulo (SP)

2112

Tuberculose hepática: como a tomografia computadorizada pode ajudar na adequada correlação clínico-radiológica

Erick Falci Santos; Luis Fernando Delmonte Silva; Mauricio Soares Rizzuto; Carlos Roberto Valadares de Paula Junior; Sibelius Walfrido Dorazio Souza; Micaela Maciel dos Santos Mota; Anniely Mourão de Abreu; Marina Granja Batista

Hospital Santa Marcelina, São Paulo (SP)

1977

Tumor de Frantz de ocorrência e apresentação atípicas: relato de caso

Renato de Oliveira Pereira; Andrea Farias de Melo; Aquino Santana Gomes; Carolina Dalene Silva; Karlos Diego Ribeiro Santos; Alice Abath Leite; Lara Biller Teixeira Fernandes de Araujo; Diego Luiz Gomes do Amaral

Instituto de Medicina Integral Professor Fernando Figueira – IMIP, Recife (PE)

2200

Tumor de Klatzkin: relato de caso

Fabio Vicentim Portes de Almeida; Cristiane Scalón Carminatti; Waldinei Mercês Rodrigues; Murilo Molina Ferreira; Andrea Christina Ferreira Leite; Maria Carolina Simões Silva; Pedro Henrique Carminatti; Alexandre Venâncio Sousa

FMJ / ICON, Jundiaí (SP)

1892

Tumor de Krukenberg: três relatos de metástases raras na Amazônia ocidental

Bruna Caroline da Costa; Raida Alves Lima; Carolina Negrão Baldoni; João

PAINÉIS ELETRÔNICOS

Fernandes de Rezende Dias; Cristiano Danúbio de Lima Alves
Instituto Social Hospital de Câncer de Barretos – Unidade Porto Velho (RO)

2013

Tumores estromais gastrointestinais – GIST: apresentação radiológica pré e pós-tratamento (ensaio pictórico)

Renato de Oliveira Pereira; Aquino Santana Gomes; Lara Biller Teixeira Fernandes de Araujo; Alice Abath Leite; Karllos Diego Ribeiro Santos; Carolina Dalene Silva; Rosana Gonçalves de Araujo; Luiz Otavio de Andrade Damazio
Instituto de Medicina Integral Professor Fernando Figueira – IMIP, Recife (PE)

1823

Tumor estromal gastrointestinal (GIST): segundo primário em paciente em seguimento por câncer de mama

Raída Alves Lima; Carolina Negrão Baldoni; Cristiano Danúbio de Lima Alves; Bruna Caroline da Costa; João Fernandes de Rezende Dias
Instituto Social Hospital de Câncer de Barretos – Unidade Porto Velho (RO)

1676

Tumor fibroso solitário hepático: um relato de caso

Vitor Lopes Galvão Vieira; Gustavo Rengel dos Santos; Camilo Dallagnol; Rogerio Augusto Lima Guarneri; Daniel Dias da Silva Cavalheiro; Jonathas Eduardo do Vale Martins; Mauricio Zapparoli; Ana Maria Gonzaga Teixeira

Hospital de Clínicas da Universidade Federal do Paraná, Curitiba (PR)

1762

Tumor miofibroblástico inflamatório: relato de dois casos

Gabriel Cleve Nicolodi1; Cesar Rodrigo Trippia1; Maria Fernanda Sales Ferreira Caboclo1; Leandro Tazima1; Raphael Rodrigues de Lima1; Jamylle Geraldo1; Luciano José Marcon2; George Ramos Lemos2

1. *Hospital São Vicente – Funef, Curitiba (PR);*

2. *Hospital Nossa Senhora das Graças, Curitiba (PR)*

1848

Tumor neuroendócrino do reto: relato de caso

Raída Alves Lima; Carolina Negrão Baldoni; Cristiano Danúbio de Lima Alves; Bruna Caroline da Costa; João Fernandes de Rezende Dias; Samia Barbosa Nogueira; Raissa Guimarães Mota
Instituto Social Hospital de Câncer de Barretos – Unidade Porto Velho (RO)

1715

Ureter retrocava: relato de um caso evidenciando os aspectos da urografia excretora diagnóstica e achados intraoperatórios

Gabriela Cezana Contarato; Ana Paula Alves Fonseca; Fabiana Batista Correa; Samara Riquete Zacchi; Luiz Felipe Alves Guerra; Thais Julio Pacheco; Leonardo Luiz Avanza; Rodrigo Stenio Moll de Souza

Universidade Federal do Espírito Santo (ES)

1721

Útero didelfo: o papel da ressonância magnética e de outros exames radiológicos, suas características e diagnósticos diferenciais

Samara Riquete Zacchi; Gabriela Cezana Contarato; Fabiana Batista Correa; Ana Paula Alves Fonseca; Thais Julio Pacheco; Rodrigo Stenio Moll de Souza

Universidade Federal do Espírito Santo (ES)

1610

Útero septado com duplicidade cervical e septo vaginal: relato de caso

Fernanda Ferreira Guirado; Alexandre Romano Bittencourt; Carmo Augusto Vicentini; Pedro Paulo Pisanelli Gonçalves; Martin Nicolas Cano; Filipe Strzalkowski Laurentino; Luis Henrique Dellabianca Pereira

Hospital Sepaco, São Paulo (SP)

1553

Variantes anatômicas do ceco na RM da pelve: um achado a ser considerado na avaliação da dor pélvica feminina

Cristina Asvolinsque Pantaleão Fontes; Maria Tereza Teixeira M. Guedes Pinto; Alair Augusto Sarment Moreira Damas dos Santos; Maria Auxiliadora N. Saad; Diego Cerqueira Alexandre; Leticia Maria O. Nunes; Henrique Shimidui; Layla Couto Araujo
Universidade Federal Fluminense, Niterói (RJ)

1453

Volumoso cisto epitelial de adrenal em paciente assintomático: relato de caso

Ana Cristina Favaretto1; Alex Assini Balbueno2

1. *Hospital Alvorada Moema, São Paulo (SP);*
2. *Hospital Metropolitano Butantã, São Paulo (SP)*

1435

YM, feminino, 81 anos: pielite incrustada alcalina

Fernanda Cayres Nogueira Ribeiro; Monica Amadio Piazza Jacobs; Decio Prando Moura; Francine Cella Dacrocce; Audria Karine Bigolin Jung; Carla Chizuru Tajima; Bruno Ramos Caldeira; Camila Lange Albino

Hospital Evangélico de Londrina (PR)

MUSCULOESQUELÉTICO

1672

Achados de imagem do cisto ósseo aneurismático na clavícula: ensaio iconográfico

Lucas Gomes Pinho; Marcelo Arouca Araujo; Lais Desiderio de Souza; Reginaldo Figueiredo; Guilherme Martins Casagrande; Marcus Vinicius da Silva Amorim; Diego Cordeiro Eleuterio; Sara Lenoir Mendes

Hospital das Clínicas da UFMG, Belo Horizonte (MG)

1419

Achados de imagem na artrite tuberculosa do punho

Renata Dayrell Valadares; Larissa

Andrade Lemos; Larissa Pires Pereira; Raquel Fernandes dos Santos Dias; Saulo Teixeira Campos de Melo; Ana Rita da Gloria Soares; Guilherme Lourenço de Lima Reis

Hospital Madre Teresa, Belo Horizonte (MG)

1935

Achados de imagem nas sacroileíteis – da radiografia à ressonância magnética: ensaio pictórico

Carolina Freitas Lins1; Tadeu Reis Almeida2; Paulo José da Costa Mariz Filho2; Clarissa Almeida Sarmento2; Beatriz Teixeira Costa3

1. *Clínica Delfin / Escola Bahiana de Medicina e Saúde Pública, Salvador (BA);*
2. *Clínica Delfin, Salvador (BA);*
3. *Escola Bahiana de Medicina e Saúde Pública, Salvador (BA)*

1765

Achados normais e patológicos na ressonância magnética de joelhos operados e não-operados: ensaio iconográfico

Geraldo Veloso Correia1; Bruno Niemeyer de Freitas Ribeiro1; Rodrigo Simões Correa Pentagna1; Tiago Medina Salata1; Livia de Oliveira Antunes2; Tassila Sheila Leite Braz1; Juliana dos Santos Monken1; Rodrigo Beber de Bem1

1. *Hospital Casa de Portugal – 3D Diagnóstico por Imagem, Rio de Janeiro (RJ);*
2. *Hospital Comendador Gomes Lopes – Casa de Portugal, Rio de Janeiro (RJ)*

1771

Acometimento ósseo pelo paracoccidioide brasiliensis em paciente imunocompetente: relato de caso

Geraldo Veloso Correia; Bruno Niemeyer de Freitas Ribeiro; Rodrigo Simões Correa Pentagna; Livia de Oliveira Antunes; Tiago Medina Salata; Tassila Sheila Leite Braz; Juliana dos Santos Monken; Rodrigo Beber de Bem

Hospital Casa de Portugal – 3D Diagnóstico por Imagem, Rio de Janeiro (RJ)

1751

Actinomicose cutânea primária do pé: relato de caso

Georgina Cavalcante Silva de Oliveira1; Sandro Kochi1; Vinicius de Araújo

PAINÉIS ELETRÔNICOS

Cavalcante1; João Paulo Hanel Rorato1;
Nathan Lopes Pastoro1; Apojucan Alves de
Castro Valadão Neto2

1. *Hospital Regional de Taguatinga, Brasília (DF);*
2. *Clínica de Imagem São Matheus, Goiânia (GO)*

1652

Actinomicose primária do pé: aspectos radiológicos

Suzy Rodrigues Lemes; Eduardo Brown
Guedes dos Santos; Francisco Nanci
Neto; Natalia Teixeira Mourão; Natalia
Bernardes Mello; Erica Araujo Santiago;
Bernardo Medeiros Calônico dos Santos;
Paula Medina Maciel Gomes Curi Bonotto

*Hospital Central da Polícia Militar,
Rio de Janeiro (RJ)*

1749

Alterações faciais da osteodistrofia renal

Georgia Cavalcante Silva de Oliveira;
Vinícius de Araújo Cavalcante; Sandro
Kochi; Sara Leal Gomes Gomides; Rodrigo
Moraes Dias; Apojucan Alves de Castro
Valadão Neto; Rita de Cassia Caldas
Pessoa

*Hospital Regional de Taguatinga,
Brasília (DF)*

1739

Amiloidose óssea primária: relato de caso e revisão da literatura

Camila Lopes Vendrami1; Eduardo
Matarolo Jayme1; Dunya Mounir Imad2;
Felipe Sampaio Leger1; Guilherme
Henrique Vieira do Lago1; Leriny Ingrid
Gianeri1; Claudio Campi de Castro1;
Zélia Maria de Sousa Campos1

1. *Faculdade de Medicina do ABC, Santo André (SP);*
2. *Inca, Rio de Janeiro (RJ)*

1543

Análise radiológica do ombro doloroso e da integridade do músculo subescapular: ensaio iconográfico

Edson Esnarriaga; Jaciara Lucena de
Moraes; Paulo Henrique Muleta Andrade;
Victor Luiz Córdoba Bragança; Danilo
Esnarriaga Viccari; Neuza Lima de Castro;
Dércio Gonçalves da Silva

*Faculdade Unigran Capital,
Campo Grande (MS)*

1535

A ressonância magnética no diagnóstico da dor no calcâneo

Henrique Shimidu; Cristina Asvolinsque
Pantaleão Fontes; Alair A. S. M. D.
Santos; Maria Auxiliadora N. Saad;
Diego Cerqueira Alexandre; Leticia Maria
O. Nunes; Emerson de Melo Casagrande;
Sarah Ribeiro Bacha Bustamante

*Universidade Federal Fluminense,
Niterói (RJ)*

1933

Aspectos imagiológicos do neuroma de Morton e seus principais diagnósticos diferenciais

Roberto de Freitas Gonçalves Bringel1;
Victor Santos Oliveira1; Gledson Garcia
de Paiva1; Taise Teixeira da Silva1; Rafael
Marreira Sachetin1; Bruna Brandão
Libanio1; Marcelo Valente1; Amora Maria
Duarte Gomes2

1. *Hospital Estadual Vila Alpina – Sedi 2, São Paulo (SP);*
2. *Faculdade Estácio de Medicina de Juazeiro do Norte (CE)*

1931

Aspectos por imagem do acometimento patológico no segmento podálico: da radiografia à ressonância magnética

Carolina Freitas Lins1; Tadeu Reis
Almeida2; Mila Correia Gois Peixoto2;
Ana Karina Brizeno Ferreira Lopes3;
Vitor Calixto de Almeida Correia4;
Priscila Dias Ornelas Lago4

1. *Clínica Delfin / Escola Bahiana de Medicina e Saúde Pública, Salvador (BA);*
2. *Clínica Delfin, Salvador (BA);*
3. *Hospital das Clínicas de Pernambuco, Recife (PE);*
4. *Escola Bahiana de Medicina e Saúde Pública, Salvador (BA)*

1677

Aspectos pós-operatórios do manguito rotador: como diferenciar entre o normal e a relesão

Juliana Sena Gonçalves; André Rosenfeld;
Ana Laura Gatti Palma; Alexandre
Andrade Caland; Marcelo Von
Eicheendorff Espírito Santo
Dasa, São Paulo (SP)

1942

Aspectos radiológicos das fraturas epifisárias e classificação de Salter-Harris nos diversos métodos de imagem: ensaio iconográfico

Carolina Freitas Lins1; Tadeu Reis
Almeida2; Marcio Luis Alves Martinez2;
Thiago Lacerda de Carvalho3

1. *Clínica Delfin / Escola Bahiana de Medicina e Saúde Pública, Salvador (BA);*
2. *Clínica Delfin, Salvador (BA);*
3. *Escola Bahiana de Medicina e Saúde Pública, Salvador (BA)*

1642

Aspectos radiológicos do hiperparatireoidismo

Alexandre Fligelman Kanas; Mauro
Mitsuru Hanaoka; José Ragide Jamal
Rimoli; Yuri Costa Sarno Neves; Dalton
Libanio Ferreira

Universidade de São Paulo (SP)

1399

Avaliação de lesões inflamatórias agudas por ressonância magnética nos pés de pacientes com artrite reumatoide em remissão clínica

Ronaldo Garcia Rondina; Stephano
Santos Belisario; Ronaldo de Oliveira
Júnior; Laís Bastos Pessanha; Luiz Felipe
Alves Guerra; Diego Lima Nava Martins;
Ricardo Andrade Fernandes de Mello

*Universidade Federal do
Espírito Santo (ES)*

1541

Avaliação por tomografia computadorizada e ressonância magnética das lesões epifisárias e reações periosteais: estudo iconográfico

Danilo Esnarriaga Viccari; Paulo Henrique
Muleta Andrade; Jaciara Lucena de
Moraes; Neuza Lima de Castro

*Faculdade Unigran Capital, Campo
Grande (MS)*

1526

Avaliação radiológica da biomecânica postural da coluna vertebral: ensaio pictórico

Camila Grasielle Lopes Silva1; Mariana
Romulo Fernandes1; Larissa Gullo

Brites1; Ester Moraes Labrunie1;
Henrique Arume Guenka1;
Diego Rodrigues Puccini2; Ilan Gottlieb1;
Paulo Biaso Villar do Valle1

1. *Casa de Saúde São José, Rio de Janeiro (RJ);*
2. *Cecol, Rio de Janeiro (RJ)*

1820

Bullosis diabeticorum, um diagnóstico diferencial a ser lembrado no pé diabético

Fabrics André Lyrio Traple; André de
Queiroz Pereira da Silva; Márcio Luís
Duarte; José Luiz Masson de Almeida
Prado; Luiz Carlos Donoso
Scoppetta; Thais Nogueira Dantas;
Mariana Carneiro Barbosa de Brito;
Renan Rocha da Nóbrega

Hospital São Camilo, São Paulo (SP)

1674

Cisticercose musculoesquelética: relato de caso

Fernanda Martins Jornada; Victor Fae
Giostri; Marina Smiderle Gelain; Danielly
Marisa Wagner; Gaile Fernanda Iser;
Mauricio Rizzi Macagnan; Bruno Borsari
Lorensini

Hospital Bruno Born, Lajeado (RS)

1519

Cisto ósseo aneurismático: um relato de caso

Yessa Arruda Espírito Santo; Maria Cecília
Pestana Ferreira de Mello; Alceu Paulino
Rezende Neto; André Luis Barbosa
Fernandes; Gabriela Fassina; Livia
Mendes Simões Coelho; Caio de Matos
Maltempi

Santa Casa de Campinas (SP)

1545

Deficiência focal proximal do fêmur: relato de caso e revisão da literatura

Michele Setubal Deusdara1; Hosana
Rodrigues de Sousa Araújo1; Herbert
Galenio Prado Mendes1; Lara Basilio
Medeiros1; Eduardo Bruno Lobato
Martins1; Camila Soares Moreira de
Sousa2; Luiz Judeci Pereira de Carvalho
Junior3; Breno Braga Bastos3

1. *Hospital São Marcos, Teresina (PI);*
2. *Medimagem, Teresina (PI);*
3. *Unidade de Diagnóstico por Imagem – UDI, Teresina (PI)*

PAINÉIS ELETRÔNICOS

1515

Descobertas clássicas em RM de capsulite adesiva: aquilo que não podemos deixar de conhecer

Flavio Olmos Cantarero; Diorella Maria Cecchi; Ernesto Agustin Fernandez Viña; Pamela Gisele Quintian; Federico Martin Olivera Plata; Veronica Natalia Alarcon; Pablo Schvartzman

Centro Médico Deragopyan, Caba, Argentina

1686

Diagnósticos diferenciais nas falhas de fusão dos arcos vertebrais posteriores

Gledson Garcia de Paiva; Victor Santos Oliveira; Bruna Brandão Libanio; Roberto de Freitas Gonçalves Bringel; Simone Uezato; Rafael Marreira Sachetini; Raphael Rocha Lozer; Taise Teixeira da Silva

H. E. Vila Alpina, São Paulo (SP)

2116

Displasia congênita do quadril: estudo radiológico iconográfico

Stephanie Sander Westphalen; Abraão Kupske; Roberto Campos Pellanda; Juliana de Azambuja; Regis Augusto Reis Trindade; Guilherme Pucci Stangler; Ivan Morzoletto Pedrollo; Betina Wainstein

Hospital de Clínicas de Porto Alegre (RS)

1619

Doença de Madelung e diagnóstico diferencial dos tumores de partes moles – o papel do radiologista: relato de caso e revisão da literatura

Bernardo Carvalho Muniz; Clecia Lucia Santos Ferreira; Miguel Arruda de Araujo Pinheiro; João Gabriel Garcia Alves; Ana Catarina Quilelli Schulte; Eduardo Muniz Pedro; Carlos Junior Machado Lopes; Stéphanie Cozzolino Abrahão

Hospital Federal de Bonsucesso, Rio de Janeiro (RJ)

1957

Espondilite anquilosante no contexto de trauma: relato de caso

Janio Agostinho de Deus; Matias Dantas Jales Junior; Renato Gomes Carneiro; Cecilia Matheos de Lima Regis; Daniel Brito de Medeiros; Fernanda Cunha

Maciel; Ligia Tamara de Souza Santos; Gabriela Aquino Schneider

HBDF, Brasília (DF)

2125

Gota axial: relato de caso

Yuri Raoni Ramalho Rocha; Marcelle Alves Borba; Francisco Pires Negromonte de Macedo; Gessica Cavalcante Benevides Urbano Maia; José Ricardo Cavalcanti Costa; Cynthia Ramos Tejo; Pericles Almeida da Costa; Tassio Oliveira e Costa

Hospital Universitário Onofre Lopes – UFRN, Natal (RN)

1620

Granuloma eosinofílico (GE): relato de caso e revisão da literatura com avaliação de imagem nos diferentes métodos

Diogo de Carvalho Lima; Alair Augusto Sarmet Moreira Damas dos Santos; Bianca Miquelle Ferreira Gonzaga; Tulio Neves da Costa; Carla Raquel Portilla Sanchez; George Pereira Sampaio; Guilherme de Palma Abrão; Leonardo Zibetti Sganzerla

Hospital de Clínicas de Niterói (RJ)

1829

Hamartoma fibrolipomatoso em paciente com 45 anos: relato de caso

Fabricius André Lyrio Traple; André de Queiroz Pereira da Silva; José Luiz Masson de Almeida Prado; Márcio Luís Duarte; Luiz Eduardo Barreto; Lara Marinho Reis; Renan Rocha da Nobrega; Luiz Carlos Donoso Scopetta

1. Hospital São Camilo, São Paulo (SP)

1597

Hamartoma fibrolipomatoso neural e macrodistrofia lipomatosa: ensaio pictórico

Italo Fernando Mendonça Mota Silva1; Rafael Borges Nunes1; Nivaldo Borges Nunes Junior2; Natalia Borges Nunes1; Emmanuel Borges Nunes2; Jessica Miyuki Yamaki Correa1

*1. Fundação Santa Casa de Misericórdia do Pará, Belém (PA);
2. Universidade Federal de Sergipe, Aracaju (SE)*

1999

Hérnia discal extrusa: tratamento cirúrgico ou conservador?

Janio Agostinho de Deus; Rodrigo Abdalla de Vasconcelos; Renato Gomes Carneiro; Fernanda Cunha Maciel; Daniel Brito de Medeiros; Larissa Ravila Sacch de Oliveira; Cecilia Matheos de Lima Regis; Matias Dantas Jales Junior

HBDF, Brasília (DF)

1460

Hiperparatireoidismo primário tendo como manifestação inicial tumor marrom na bacia: relato de caso

Ana Cristhina Ribeiro Novaes; Lais Jussara Criado; José Roberto Binda Junior; Douglas Cardoso Bernardes Assunção; Raísa Aparecida Oliveira Graça; Pedro Henrique Gomes Costa Oliveira

Hospital de Câncer de Barretos – Fundação Pio XII, Barretos (SP)

1564

Incidência da ossificação do ligamento transversal superior da escápula junto ao banco de imagens dos laboratórios de morfologia e anatomia humana da Universidade Cidade de São Paulo (Unicid)

Cipriano da Cunha Lima
Unicid, São Paulo (SP)

1556

Lesão de Morel Lavallée: relato de caso

Samuel Teixeira Martins; Roberta Silva Santana; João Pedro Lana Cavalcanti; Erica Antunes Naves; André Magalhães Lima

Instituto da Previdência dos Servidores do Estado de Minas Gerais – IPSEMG, Belo Horizonte (MG)

1846

Lipoma arborescente do quadril: relato de caso

Luiz Judeci Pereira de Carvalho Junior1; Breno Braga Bastos1; Camila Soares Moreira de Sousa2; Rodrigo Camargo Vasconcelos1; Flavio Teixeira de Abreu Neto1; Oswaldo Lima Almendra Neto1; Hosana Rodrigues de Sousa Araujo3; Michele Setubal Deusdara3

*1. UDI 24 Horas, Teresina (PI);
2. Medimagem, Teresina (PI);
3. Hospital São Marcos, Teresina (PI)*

2130

Lipoma intramuscular: relato de caso e revisão da literatura

Caroline Righeti Monteiro Tannus; Alair Augusto Sarmet Moreira Damas dos Santos; Tulio Neves da Costa; Diogo de Carvalho Lima; Barbara Agostinho Louback; Rafael Mansur Souto; Rebeca de Albuquerque; Marcos Hesdras Palomo Valle Filho

Hospital de Clínicas de Niterói (RJ)

1720

Luxação posterior do ombro associada à lesão de McLaughlin: relato de caso

Fabiana Batista Correa; Samara Riquete Zacchi; Gabriela Cezana Contarato; Ana Paula Alves Fonseca; Thais Julio Pacheco; Rodrigo Stenio Moll de Souza

Universidade Federal do Espírito Santo (ES)

1803

Mão torta radial: relato de caso

Edvan Junqueira Vilela Sobrinho; Murilo Eugenio Oliveira; Felipe Macedo dos Santos; Mariana Garcia de Souza; Isabela Palmeira Gomes; Rafael Rodrigues Rezende; Vitor Oliveira Machado; Geraldo Dias Ferreira Neto

CRER-GO, Goiânia (GO)

1763

Metalose do quadril: relato de caso

Roberto Guido Santos Paiva; Julia Alencar de Andrade Aquino; Claudio Regis Sampaio Silveira; Daniel Gurgel Fernandes Tavora; Antonio Gilson Monte Aragão Junior; Naura Vasconcelos Alves Neta; Michelle Gurgel Lima
São Carlos Imagem, Fortaleza (CE)

1738

Miopatia congênita centronuclear

João Luiz Mendes Orlandi; Aline Almeida Baptista de Oliveira Salgado; Erica Zanetti de Souza; Juliana Freire Gavino; Rafael Lopes Srebro; Daniel Chrispim; Waldemir Andrade Neto; Talissa Walczak
Hospital São Luiz / Rede D'O, São Paulo (SP)

PAINÉIS ELETRÔNICOS

1616

Necrose avascular de Kienbock: um diagnóstico diferencial a ser considerado nos casos crônicos de algia em mãos

Diogo de Carvalho Lima; Alair Augusto Sarmet Moreira Damas dos Santos; Tulio Neves da Costa; Barbara Agostinho Loubach; Rafael Mansur Souto; Marcos Hesdras Palomo Valle Filho; Rebeca de Albuquerque; Caroline Righeti Monteiro Tannus

Hospital de Clínicas de Niterói (RJ)

1937

Oso navicular acessório associado à instabilidade: documentação com ressonância de 3T

Thiago Parolo Ribeiro; Clara Terra de Paiva Palhano; Leticia Menezes de Azevedo; Isabel Curcio Felix Louza; Marcos Mendes de Barros Negreiros; Paulo Eduardo Hernandez Antunes

Unesp, Botucatu (SP)

1609

Osteocondrite dissecante do côndilo lateral do fêmur: revisão da literatura com três casos ilustrativos

Márcio Luís Duarte; Fabricius André Lyrio Traple; Andre de Queiroz Pereira da Silva; Simone Botelho Alvarenga; Lara Marinho Reis; Mariana Carneiro Barbosa de Brito; José Luiz Masson de Almeida Prado; Luiz Carlos Donoso Scoppetta

Hospital São Camilo, São Paulo (SP)

1847

Osteocondroma de arco costal exercendo compressão hepática

Daniel Brito de Medeiros; Janio Agostinho de Deus; Jorge Fernandes Vieira; Karen Venâncio da Costa; Renato Gomes Carneiro; Cecília Matheos de Lima Regis; Fernanda Cunha Maciel; Matias Dantas Jales Junior

HBDF, Brasília (DF)

1665

Osteocondromatose múltipla: série de casos

Murilo Eugenio Oliveira; Lohan Sullivan Rodrigues Alves; Isabela Palmeira Gomes; Edvan Junqueira Vilela Sobrinho; Renato Tavares Daher; Felipe Macedo dos Santos;

Mariana Garcia de Souza; Ligia Barroso Miranda Rocha

CRER-GO, Goiânia (GO)

1691

Osteonecrose multifocal idiopática: relato de caso

Leticia Holanda Pessoa de Almeida Correia; Rodrigo Cerqueira Bomfim; Katharine de Albuquerque Oliveira; Lais de Macedo Rocha; Diego Sampaio Nascimento; Luiz Pessoa Lira Souza; Aline Monte Sá; Carla Pérez Machado

Hospital Memorial Arthur Ramos, Maceió (AL)

1919

Paquidermatoperiostose: relato de caso

Carlos Fernando de Mello Junior1; Raissa Soares de Vasconcelos Batista2; Maria Teresa Mayer Ventura da Nóbrega2; Rômulo Duarte Cunha Filho2; Anne Karoline Gouveia de Oliveira1; Ylka Virginia Ribeiro Gomes1; Jader Freire Sobral Filho1; Severino Aires de Araujo Neto1

1. *Universidade Federal da Paraíba – UFPB, João Pessoa (PB);*

2. *Centro de Treinamento em Imaginologia (Cetrim), João Pessoa (PB)*

1516

Patologia mais frequente do complexo da cartilagem fibrosa triangular: nossa experiência

Diorella Maria Cecchi; Flavio Olmos Cantarero; Federico Martin Olivera Plata; Geronimo Rodriguez Conte Grand; Marcela Alejandra Semelis; Ezequiel Piedra; Lisandro Oscar Illa

Centro Médico Deragopyan, Caba, Argentina

1757

Picnoidisostose: alterações ósseas diagnósticas de uma rara doença metabólica

Georgia Cavalcante Silva de Oliveira; Vinicius de Araújo Cavalcante; João Paulo Hanel Rorato; Fernanda Tacaci Micheli; Apojucan Alves de Castro Valadão Neto; Rita de Cassia Caldas Pessoa

Hospital Regional de Taguatinga, Brasília (DF)

2062

Principais vantagens da ressonância magnética no diagnóstico da osteomielite: relato de caso

Raphael Rocha Lozer; Victor Santos Oliveira; Bruna Brandão Libanio; Gledson Garcia de Paiva

Hospital Estadual Vila Alpina, São Paulo (SP)

1496

Radiculopatia cervical causada pela formação de alça vascular da artéria vertebral

Fernando Mansano Rodrigues; Marcel Hissao Takaki

Santa Casa de Votuporanga (SP)

2188

Relato de caso: câncer de colo uterino com metástase para coluna lombar em paciente previamente hysterectomizada

Vinicius de Carvalho Macêdo; Walquiria Gelinski Henicka; Marcos Alberto de Mendonça Veiga; Roberto Hugo Aguiar Abílio; Naiara Auana Schaukoski Cesar; Diego Florencio Lima; Rebeca Guimarães Mota; Thiago Raphael Oliveira Costa

Faculdade São Lucas, Porto Velho (RO)

1353

Relato de caso: linfoma ósseo primário

Bernardo Carvalho Muniz1; Clecia Lucia Santos Ferreira1; Cristiano Souza Dias1; Rodrigo de Castro Bersot Barbosa1; Thiago Abdala de Araujo1; Fernanda Marvila Fagundes1; Marcio Vieira Muniz2; João Victor Alves de Castro Bersot1

1. *Hospital Federal de Bonsucesso, Rio de Janeiro (RJ);*

2. *SMH – Beneficência Portuguesa de Petrópolis (RJ)*

1839

Ressonância magnética em paciente com sarcoma de Ewing em fêmur proximal: relato de caso

Ana Luisa Carneiro Pereira Gonçalves; Renata de Oliveira Moreira; Leonardo Galeazzi Stoppa; Ismael Henrique Soares Melo; Fabio Rodrigues de Roma; Lucas

Gomes Pinho; Diego Cordeiro Eleuterio; Reginaldo Figueiredo

Universidade Federal de Minas Gerais (MG)

1640

Ressonância magnética na dor aguda não traumática do joelho em pacientes idosos

Cristina Asvolinsque Pantaleão Fontes; Alair A. S. M. D. Santos; Diego Cerqueira Alexandre; Leticia Maria O. Nunes; Henrique Shimidu; Maria Tereza Teixeira M. Guedes Pinto; Emerson de Melo Casagrande; Sarah Ribeiro Bacha Bustamante

Universidade Federal Fluminense, Niterói (RJ)

1611

Rotura do músculo quadrado femoral: revisão da literatura de uma lesão incomum com dois casos ilustrativos

Márcio Luís Duarte; Fabricius André Lyrio Traple; André de Queiroz Pereira da Silva; Daniel Pires Penteador Ribeiro; Renan Rocha da Nóbrega; Fernando da Silva Xavier; José Luiz Masson de Almeida Prado; Luiz Carlos Donoso Scoppetta

Hospital São Camilo, São Paulo (SP)

1666

Ruptura do cisto de Baker: relato de caso e revisão da literatura

Rafael Mansur Souto; Tulio Neves da Costa; Diogo de Carvalho Lima; Barbara Agostinho Loubach; Caroline Righeti Monteiro Tannus; Rebeca de Albuquerque; Marcos Hesdras Palomo Valle Filho; Alair Augusto Sarmet Moreira Damas dos Santos

Complexo Hospitalar de Niterói (RJ)

1770

Sarcoma de Ewing primário de vértebra lombar: relato de caso

Isabel Curcio Felix Louza; Thiago Parolo Ribeiro; Clara Terra de Paiva Palhano; Leticia Menezes de Azevedo; Alina de Almeida Bastos; Rafael dos Santos Lima Machado; Seizo Yamashita; Sergio Marrone Ribeiro

Hospital das Clínicas da Faculdade de Medicina de Botucatu / Unesp (SP)

PAINÉIS ELETRÔNICOS

1735

Sarcoma monofásico sinovial: relato de caso e revisão da literatura

Camila Lopes Vendrami¹; Eduardo Matarolo Jayme¹; Dunya Mounir Imad²; Felipe Sampaio Leger¹; Guilherme Henrique Vieira do Lago¹; Ana Claudia Guerreiro¹; Claudio Campi de Castro¹; Zélia Maria de Sousa Campos¹

1. Faculdade de Medicina do ABC, Santo André (SP);
2. Inca, Rio de Janeiro (RJ)

1440

Schwannoma paravertebral: relato de caso e revisão da literatura

Izabella de Campos Carvalho Lopes; Adriana Martins Rios; Bianca Soares Lacchini; Bruna Vilaça de Carvalho; Clarisse Rodrigues Pereira; Camilla Leijoto Freitas

Instituto Hermes Pardini S/A, Belo Horizonte (MG)

1648

Síndrome compartimental aguda no pé: relato de caso

Juliana Sena Gonçalves; André Yui Aihara; Carlos Henrique Longo; Fabiano Nassar de Castro Cardoso; Hamilton Picolo Guidorizzi; Marcelo Von Eicheendorff Espírito Santo

Dasa, São Paulo (SP)

1901

Síndrome de Eagle acompanhada de alterações degenerativas do complexo estilo-hióideo calcificado

Ana Flavia Pina Ferreira¹; Adriano Ferreira da Silva²; Mariana Sousa de Castro¹; Rafaela Nunes Correia de Castro¹; João Madison Nogueira Filho¹; Sharon Rosemberg¹; Camila Antunes Lima¹; Daniel Simões de Oliveira¹

1. Instituto do Coração (InCor) – HCFMUSP, São Paulo (SP);
2. Hospital Universitário da FMUSP, São Paulo (SP)

1567

Síndrome de Klippel-Trénaunay-Weber: relato de caso

Luciana Freire Gavino; Thais Coura Figueiredo; Mari Angela da Silva

Fernandes; Marcelo de Souza Chaves; Samir Sari Omar; Luis Felipe Pavanello; Marcella Costa Ribeiro Borges; Sonia de Aguiar Vilela Mitraud

Unidade Mogiana de Diagnóstico por Imagem, Mogi das Cruzes (SP)

2147

Síndrome de Poland: relato de caso

Álvaro Augusto Dias Crespo; Jocila Reis Kothe Jannuzzi; Mauricio Rizzi Macagnan; Rodrigo Zanatta Ribeiro

Hospital Bruno Born, Lajeado (RS)

1863

Tendinite do músculo longo do pescoço: relato de caso e revisão da literatura

Rodrigo Beber de Bem; Bruno Niemeyer de Freitas Ribeiro; Juliana dos Santos Monken; Tassila Sheila Leite Braz; Geraldo Veloso Correia; Tiago Medina Salata; Rodrigo Simões Correa Pentagna; Rafael Silveira Borges

Hospital Casa de Portugal – 3D Diagnóstico por Imagem, Rio de Janeiro (RJ)

2070

Tendinopatia calcárea – revisão dos aspectos de imagem: do estudo radiográfico à ressonância magnética

Renato Gonçalves de Mendonça¹; Bernardo Tassarollo²; Nina Pimentel do Patrocínio²; Carlos Henrique Cabrera Cristofano²; Arthur Henrique de Aquino Dutra²; Claudia Maria Cunha Ribeiro²; Ana Paula Rangel de Carvalho²; Ricardo Andrade Pinheiro¹

1. Hospitais Barra D'Or e Copa D'Or – Rede D'Or / São Luiz, Rio de Janeiro (RJ)

1388

Tomografia computadorizada de coluna vertebral em dupla energia com pós processamento para gota

Danielle Cristine Borges¹; Marcos Felipe de Paula Correa¹; Bruno Vieira Coelho¹; Paula Mithie Bumiya¹; Reinaldo Hitoshi Bumiya²; Fernando Freitas Oliveira²; Paula Caparroz Lucio²

1. Sociedade Beneficente de Senhoras Hospital Sírio-Libanês, São Paulo (SP)

1602

Tomografia computadorizada e ressonância magnética na osteomielite aguda e crônica

Henrique Shimidu; Cristina Asvolinsque Pantaleão Fontes; Alair A. S. M. D. Santos; Diego Cerqueira Alexandre; Leticia Maria O. Nunes; Renan Marchesi Maciel; Aryanne Guimarães Ferreira; Victor Mol Busse

Universidade Federal Fluminense, Niterói (RJ)

2082

Tratamento endovascular e as suas principais complicações – tratamento percutâneo de cisto peridural estenosante na coluna lombar: relato de caso

Thiana Pozzatto Rodrigues; Guilherme de Araujo Gomes; Mariana Estacia Ambros; Dair Jocely Enge Junior; Suelyn Signor; Thalys Zandona Laydner; Soraya Nogueira Stoffels; Debora Tomazoni

Hospital São Vicente de Paulo, Passo Fundo (RS)

1857

Tumor ósseo em tíbia

Stephanie Rharissa Moraes Liborio Silva; Sabrina Ramos Bianco; Rodrigo Polo da Costa; Socrates Lote de Oliveira; Nilufar Zeimarani Nurani; Igor Gioia Fonseca

FCECON AM, Manaus (AM)

1472

Úlcera de Marjolin em úlcera de pressão: relato de caso e revisão da literatura

Bianca Soares Lacchini¹; Adriana Martins Rios²; Bruna Vilaça de Carvalho²; Clarisse Rodrigues Pereira²; Izabella de Campos Carvalho Lopes²; Camilla Leijoto Freitas²

1. Hermes Pardini / Hospital João XXIII, Belo Horizonte (MG);
2. Hermes Pardini, Belo Horizonte (MG)

2170

Um novo olhar sobre as lesões da mão: papel da ultrassonografia e ressonância magnética

Claudia Borges Fontan Câmara; Lidianne de Sousa Andrada Medina; Adonis Manzella dos Santos; Juliana Siqueira Portela Gomes Goes

Clínica Lucilo Ávila Júnior, Recife (PE)

1539

Uso de imagens por ressonância para análise dos testes semiológicos de Lasègue e elevação da perna reta

Jaciara Lucena de Moraes¹; Paulo Henrique Muleta Andrade¹; Debora Teixeira da Cruz¹; Ingrid Muller Costa²; Neuza Lima de Castro¹; Adriana Lemes de Moraes¹; Flavio Melgarejo Martins¹

1. Faculdade Unigran Capital, Campo Grande (MS);
2. Universidade Federal de Mato Grosso do Sul, Campo Grande (MS)

NEURORADIOLOGIA / CABEÇA E PESÇOÇO

1508

Abcesso cerebral por nocardia em paciente imunodeprimido: relato de caso

Giorge Pereira Sampaio; Leonardo Zibetti Sganzerla; Fernanda Sachetto Pimenta; Diogo de Carvalho Lima; Tulio Neves da Costa; Bianca Miquelle Ferreira Gonzaga; Guilherme de Palma Abrão; Teresa Cristina de C. R. Sarment dos Santos

Hospital de Clínicas de Niterói (RJ)

2150

Abordagem transesfenoidal de tumores hipofisários: o que o neurocirurgião precisa saber

Jaisa Quedi de Araujo e Silva; Georgina Pereira Portela; Carol Fernandes Jerzewski Sotero da Cunha; Jonathan Berger Schmidt; Andre Luis Bergamaschi Zilio; Marcelo Pachaly Dalcin; Paulo Henrique Nandi; Juliana Avila Duarte

Tomoclínica, Canoas (RS)

1885

Achados de imagem dos schwannomas do nervo facial

Regina Lucia Elia Gomes; Fabiane Corbelli Roberti; Francisco Assis Cavalcante Junior; Daniel Vaccaro Sumi; Marcio Ricardo Taveira Garcia; Carolina Ribeiro Soares; Mauro Miguel Daniel; Marcelo Buarque de Gusmão Funari

Hospital Israelita Albert Einstein, São Paulo (SP)

PAINÉIS ELETRÔNICOS

2186

Achados incidentais na ressonância magnética da coluna lombar

Juliana Avila Duarte; André Luis Bergamaschi Zilio; Jonathan Berger Schmidt; Georgia Pereira Portela; Jaisa Quedi de Araujo e Silva; Carol Fernandes Jerzewski Sotero da Cunha; Mariana Dupont Frederes

Tomoclínica, Canoas (RS)

1612

Achados por ressonância magnética em um paciente com carotidínia idiopática

Carla Pérez Machado; Rodrigo Cerqueira Bomfim; Lais de Macedo Rocha; Katharine de Albuquerque Oliveira; Maria Claudia Freire Bezerra; Maria Clara Leão Lima; Letícia Holanda Pessoa de Almeida Correia; Milena Ramos do Espírito Santo

Hospital Memorial Arthur Ramos, Maceió (AL)

1492

Acidúria glutárica tipo 1: relato de caso

Debora da Silva Nogueira; Taysa Mabelly Martins Feitosa; Alex Dufloth Santin; Ricardo Arlindo Dalla Corte; Rafael Olivo da Luz; Felipe Sandrini Pizzolatti; Marcos da Silva Perito; Mariana Vieira Heredia

Hospital Nossa Senhora da Conceição, Tubarão (SC)

1469

Acompanhamento evolutivo de neurosarcoidose hipotálamo-hipofisária através de ressonância magnética

Leonardo Oliveira Moura; Gabriela Gomes de Santana Berigo; Mariana Mendes da Costa; Antonio Carlos Vilas Boas Prado; Julieta Maria Herdy de Castro Guerra Linhares; Pedro Figueiredo Gama; Christopher Seo Min Bae; Cassio Lemos Jovem

Clínica Villas Boas, Brasília (DF)

1741

Agnesia da artéria carótida comum direita: relato de caso e imagens por angiotomografia multislice

Luiz Fernando Azevedo Filho; Pedro

Alberto Vidal Anderson; José Augusto Carvalho de Rezende; Luciano da Silva Foly; Rachel Boechat Cabral; Deborah Dadalto Guimarães; Angélica Almeida Heymann; Savio Figueira Rabello Alonso

Hospital São José do Avaí, Itaperuna (RJ)

1423

Agnesia de artéria carótida interna esquerda: relato de caso

Diego Lima Nava Martins; Luiz Felipe Alves Guerra; Lais Bastos Pessanha; Ronaldo Garcia Rondina; Stephano Santos Belisario; Ricardo Andrade Fernandes de Mello; Rodrigo Stenio Moll de Souza

Universidade Federal do Espírito Santo, Vitória (ES)

1424

Agnesia de conduto auditivo externo esquerdo: relato de caso

Diego Lima Nava Martins; Luiz Felipe Alves Guerra; Lais Bastos Pessanha; Ronaldo Garcia Rondina; Stephano Santos Belisario; Ricardo Andrade Fernandes de Mello; Rodrigo Stenio Moll de Souza

Universidade Federal do Espírito Santo (ES)

1733

A importância do exame de imagem na identificação precoce de patologias neurológicas de alta prevalência

Letícia de Oliveira; Leonardo Augusto dos Santos Araujo Rocha; Juliana Mazzuia Guimarães; Janaina Borges Pereira; Angerson Magalhães Lima; Marcelo Silvestrini Cecchini

PUC Campinas (SP)

1900

Alargamento benigno do espaço subaracnoide: relato de caso

Rodrigo Zanatta Ribeiro; Mauricio Rizzi Macagnan; Marina Smiderle Gelain; Victor Fae Giostri; Bruno Borsari Lorensini; Álvaro Augusto Dias Crespo

HBB, Lajeado (RS)

1788

Alterações congênitas e adquiridas da mastoide: ensaio iconográfico com enfoque em achados de ressonância magnética e tomografia computadorizada

Juliana dos Santos Monken; Bruno Niemeyer de Freitas Ribeiro; Rodrigo Beber de Bem; Tassila Sheila Leite Braz; Tiago Medina Salata; Livia de Oliveira Antunes; Geraldo Veloso Correia; Rafael Silveira Borges

Hospital Casa de Portugal – 3D Diagnóstico por Imagem, Rio de Janeiro (RJ)

2128

Alterações da substância branca em criança com neurofibromatose tipo I e acompanhamento por ressonância magnética: relato de caso e revisão da literatura

Clarisse Rodrigues Pereira; Bianca Soares Lacchini; Dierre Roberto Alvim; Bruna Vilaça de Carvalho; Izabella de Campos Carvalho Lopes; Camilla Leijoto Freitas

Instituto Hermes Pardini S/A, Belo Horizonte (MG)

1493

Alterações ósseas craniofaciais da Síndrome de Apert: relato de um caso e reconstrução 3D através da TCAR

Luiz Fernando Azevedo Filho; Pedro Alberto Vidal Anderson; Deborah Dadalto Guimarães; Luciano da Silva Foly; Rachel Boechat Cabral; Bruno Almeida Simão da Mata; Nathalia Abreu Ferreira; Luiz Alberto Furtado Anderson

Hospital São José do Avaí, Itaperuna (RJ)

2006

Ameloblastoma gigante: relato de um caso avaliado por tomografia computadorizada

Cleber Souza Meira

UFES, Vitória (ES)

1850

Ameloblastoma unicístico da mandíbula: relato de caso

Thiana Pozzatto Rodrigues; Clacy Biavatti Junior; Thalys Zandona Laydner; Dair Jocely Enge Junior; Suelyn Signor;

Guilherme de Araujo Gomes; Mariana Estacia Ambros; Senair Alberto Ambros

Hospital São Vicente de Paulo, Passo Fundo (RS)

1446

Angiopatia amiloide cerebral: relato de caso

Camila Lange Albino; Guilherme Zwicker da Rocha; Decio Prando Moura; Audria Karine Bigolin Jung; Francine Cella Dacroc; Fernanda Cayres Nogueira Ribeiro; Gabriel Zanella Fortkamp; Carla Chizuru Tajima

Hospital Evangélico de Londrina / MP Diagnósticos, Londrina (PR)

1485

Aplicação da espectroscopia de prótons para o diagnóstico de encefalopatia hiperamonêmica em paciente com mieloma múltiplo: relato de caso

Samara Riquete Zacchi1; Nailton Soares Lyra2; Marcos Rosa Junior1

1. Universidade Federal do Espírito Santo, Vitória (ES);
2. Hospital Estadual Jayme Santos Neves, Vitória (ES)

1969

Apoplexia de pineal: relato de caso da evolução hemorrágica de uma lesão cística

Bruna Brandão Libanio; Gledson Garcia de Paiva; Victor Santos Oliveira; Rafael Marreira Sachetin; Taise Teixeira da Silva; Roberto de Freitas Gonçalves Bringel; André Castilla

Hospital Estadual Vila Alpina – Sedi II, São Paulo (SP)

1656

As lesões no osso esfenoide e sua variação da normalidade

Gledson Garcia de Paiva1; Bruna Brandão Libanio1; Victor Santos Oliveira1; Taise Teixeira da Silva1; Roberto de Freitas Gonçalves Bringel1; Rafael Marreira Sachetin1; Diogo Aguiar Esteves Pires2

1. H.E. Vila Alpina, São Paulo (SP);
2. Sedi, São Paulo (SP)

PAINÉIS ELETRÔNICOS

2149

Aspectos de imagem das síndromes de herniação cerebral: revisão de literatura e ensaio iconográfico

Luis Roberto de Almeida Martins;
Marcelle Rocha Silva
Hospital Universitário de Brasília (DF)

2016

As várias fases do infarto da artéria de Percheron: avaliação por imagem

Marjana Reis Lima; Debora Lunkes Strieder; Felipe Alba Scortegagna; Gustavo Gimenes Sieck; Ana Paula Vieira Fernandes Benites Sperb; Giacomo Farias Tramontin; Juliano Adams Perez; Joao Rubião Hoefel Filho
Hospital São Lucas da PUCRS, Porto Alegre (RS)

1774

Atrofia cerebelar em paciente usuária crônica de fenitoína – o que devemos saber: relato de caso

Livia de Oliveira Antunes; Bruno Niemeyer de Freitas Ribeiro; Tiago Medina Salata; Juliana dos Santos Monken; Rodrigo Beber de Bem; Tassila Sheila Leite Braz; Rodrigo Simões Correa Pentagna; Rafael Silveira Borges
Hospital Casa de Portugal – 3D Diagnóstico por Imagem, Rio de Janeiro (RJ)

1880

Atualização por imagem dos linfomas em Cabeça e Pescoço

Luis Gustavo Palhiari Duarte; Mika Shibuya; Fábio Augusto Ribeiro Dalprá; Carlos Toyama; Maira de Oliveira Sarpi; Marcio Ricardo Taveira Garcia; Regina Lucia Elia Gomes; Eloisa Maria Mello Santiago Gebrim
Instituto de Radiologia (InRad) do Hospital das Clínicas da Faculdade de Medicina da USP, São Paulo (SP)

2089

Avaliação de alterações no espaço retrofaríngeo no exame da coluna cervical: ensaio iconográfico dos principais diagnósticos diferenciais

Patricia Pitta de Abreu; Carolina Marinho

Gonçalves Wajnberg; Anna Patricia Riello
Fleury – Labs A+, Rio de Janeiro (RJ)

1562

Avaliação in vivo da espessura cortical e do volume das estruturas subcortais de pacientes HIV-positivo com déficit de planejamento

Diogo Goulart Correa1; Nicolle Zimmermann1; Nina Ventura Wilner1; Gustavo Tukamoto2; Rafael Ferracini Cabral1; Rochele Paz Fonseca3; Emerson Leandro Gasparetto1
1. UFRJ, Dasa, Rio de Janeiro (RJ);
2. Dasa, Rio de Janeiro (RJ);
3. PUC-RS, Porto Alegre (RS)

1825

Avaliação por ressonância magnética com perfusão de cisto tumefativo pós-tratamento radiocirúrgico de malformação arteriovenosa cerebelar: relato de caso

Vitor Salviato Vescovi1; Bruno de Vasconcelos Sobreira Guedes1; Gabriel Tonani Bolis2; Tami Mori Vieira2; Vera Lúcia Ferreira Vieira3
1. Multiscan Imagem e Diagnóstico, Vitória (ES);
2. Centro de Diagnóstico por Imagem – CDI, Vitória (ES);
3. Universidade Federal do Espírito Santo (ES)

1371

Cefalocele atrésica como diagnóstico diferencial de nódulo subcutâneo no escalpo: relato de caso e revisão de literatura

Stephano Santos Belisario1; Natália Santos Belisário2; Elton Francisco Pavan Batista1; Thais Julio Pacheco1; Luiz Felipe Alves Guerra1; Diego Lima Nava Martins1; Ricardo Andrade Fernandes de Mello1; Rodrigo Stenio Moll de Souza1
1. Universidade Federal do Espírito Santo (ES);
2. Hospital Estadual Infantil Nossa Senhora da Glória, Vitória (ES)

1513

Cisto dermoide intracraniano roto: achados tomográficos e de ressonância magnética

Renata Dayrell Valadares; Larissa Pires Pereira; Larissa Andrade Lemos; Raquel

Fernandes dos Santos Dias; Saulo Teixeira Campos de Melo; Eduarley Ayran Moraes; Claudia Magalhães de Vasconcelos Rocha
Hospital Madre Teresa, Belo Horizonte (MG)

1432

Cistos de retenção mucosos simulando carcinoma da nasofaringe à tomografia computadorizada: relato de caso

Marcelo de Souza Chaves; Victor Teruhiro Yagueshita; Danilo Pachani; Samir Sari Omar; Mari Angela da Silva Fernandes; Thais Coura Figueiredo; Luis Antonio Tobaru Tibana; Nitamar Abdala
UMDI – Medicina Diagnóstica, Mogi das Cruzes (SP)

2153

Complicações intracranianas sinusais: relato de caso e revisão da literatura

Anna Christiany Brandão Nascimento; Kenia Fuly de Castro; Rodolfo Rodrigues Silva Quero; Carla Breves Simonato; Flavia Djahjah; Luis Alberto Moreira de Souza
Hospital Quinta D'Or, Rio de Janeiro (RJ)

1431

Criptococose pulmonar e encefálica em paciente realizando regime alimentar severo, exibindo aspectos radiológicos, simulando neoplasia pulmonar com metástases cerebrais e evoluindo com síndrome inflamatória de reconstituição imune: relato de caso

Rodolfo Mendes Queiroz; Emerson Espinola Leite; Lara Zupelli Lauar; Eduardo Miguel Febronio; Marcus Vinicius Nascimento Valentim; Cecília Hissae Miyake; Lucas Giansante Abud
Documenta – Hospital São Francisco, Ribeirão Preto (SP)

1643

Dacriocistografia com subtração digital

Mauro Mitsuru Hanaoka; Alexandre Fligelman Kanas; José Ragide Jamal Rimoli; Dalton Libanio Ferreira
Universidade de São Paulo (SP)

2163

Dano vascular difuso e hematoma no corpo caloso: relato de caso e revisão da literatura

Anna Christiany Brandão Nascimento; Kenia Fuly de Castro; Rodolfo Rodrigues Silva Quero; Carla Breves Simonato; Flavia Djahjah; Luis Alberto Moreira de Souza
Hospital Quinta D'Or, Rio de Janeiro (RJ)

1954

Desmielinização pseudotumoral: diagnóstico diferencial a ser considerado

Livia Capuxim Baptista1; Pedro Neves Paiva de Castro2; Natalia de Jesus Viana1; Henrique Nunes Zagnoli Paese1; Arine Santos Peçanha1; Mayara Lima Nascimento1; Patricia Gomes Cytranguelo de Marca1; Romulo Varella de Oliveira1
1. Hospital Universitário Pedro Ernesto, Rio de Janeiro (RJ);
2. Hospital Universitário Pedro Ernesto / Multi-Imagem, Rio de Janeiro (RJ)

1572

Diagnóstico de Síndrome de Eagle através do método tomográfico: relato de caso e revisão da literatura

Thiago Garcia de Rossi; Bruno Garcia de Rossi; Stephano Santos Belisario; Ronaldo Garcia Rondina; Rodrigo Stenio Moll de Souza; Octavio Meneghelli Galvão Gonçalves
Universidade Federal do Espírito Santo (ES)

1822

Diagnóstico por imagem da demência: ensaio iconográfico

Marjana Reis Lima; Letícia Beloto; Debora Lunkes Strieder; Felipe Alba Scortegagna; Gustavo Gimenes Sieck; Giacomo Farias Tramontin; Juliano Adams Perez; João Rubião Hoefel Filho
Hospital São Lucas da PUCRS, Porto Alegre (RS)

1425

Diagnóstico por imagem das lesões maxilares e mandibulares: ensaio iconográfico

Luis Gustavo Palhiari Duarte; Fábio Augusto Ribeiro Dalprá; Bruno Casola Olivetti; Rodrigo Watanabe Murakoshi;

PAINÉIS ELETRÔNICOS

Maira de Oliveira Sarpi; Marcio Ricardo Taveira Garcia; Regina Lucia Elia Gomes; Eloisa Maria Mello Santiago Gebrim

Instituto de Radiologia (InRad) do Hospital das Clínicas da Faculdade de Medicina da USP, São Paulo (SP)

1514

Displasia fibrosa em *crista galli*: análise de um caso

Flavio Olmos Cantarero; Diorella Maria Cecchi; Federico Martin Olivera Plata; Daniel Isaac Abecasis; Marcela Alejandra Semelis; Ezequiel Piedra

Centro Médico Deragopyan, Caba, Argentina

1635

Displasia septo-óptica: relato de caso

Debora Soldati Abranches; Carolina Nunes Reis; Marcio Vieira Peixoto Almeida; Ricardo Kalil Laviola; Elaine Cristina Abdalla de Lima; Rafaela de Carvalho Ledig Ribeiro; Isabela Maciel da Silveira Coutinho

Vita Medicina Diagnóstica, Volta Redonda (RJ)

1507

Dissecção arterial intracraniana: revisão da literatura com ênfase nos achados angiográficos

Vinicius Eduardo Campos de Oliveira; Carla Raquel Portilla Sanchez; George Pereira Sampaio; Leonardo Zibetti Sganzerla; Diogo de Carvalho Lima; Tulio Neves da Costa; Bianca Miquelle Ferreira Gonzaga; Guilherme de Palma Abrão

Hospital de Clínicas de Niterói (RJ)

1756

Doença de Erdheim Chester: relato de caso e revisão da literatura

Aline Almeida Baptista de Oliveira Salgado; Maria Augusta Pacheco Figueiredo; João Luiz Mendes Orlandi; Erica Zanetti de Souza; Juliana Freire Gavino; Rafael Lopes Srebro; Daniel Chrispim; Waldemir Andrade Neto

Hospital São Luiz / Rede D'Or, São Paulo (SP)

1521

Doença de Marchiafava-Bignami: uma desordem pouco comum associada ao etilismo

Carolina Nunes Reis; Isabela Maciel da Silveira Coutinho; Debora Soldati Abranches; Ricardo Kalil Laviola; Karem Mendes de Oliveira Mexias; Marcio Vieira Peixoto Almeida

Vita Medicina Diagnóstica, Volta Redonda (RJ)

1786

Doença de Rosai-Dorfman acometendo cavidades paranasais: relato de caso e revisão da literatura

Tassila Sheila Leite Braz; Bruno Niemeyer de Freitas Ribeiro; Juliana dos Santos Monken; Rafael Silveira Borges; Livia de Oliveira Antunes; Geraldo Veloso Correia; Rodrigo Simões Correa Pentagna; Rodrigo Beber de Bem

Hospital Casa de Portugal – 3D Diagnóstico por Imagem, Rio de Janeiro (RJ)

1581

Doença falciforme na população pediátrica: correlação dos achados de angio-RM e Doppler transcraniano

Renan Salim Alves; Orlando Carlos Gloria Veloso; Marcio Vieira Peixoto Almeida; Paulo Roberto Valle Bahia; Daniela Ribeiro Queiroz dos Santos; Affonso Bruno Binda do Nascimento; Patricia Piazza Rafful; Ana Claudia Celestino Leite

Centro de Diagnóstico do Estado do Rio de Janeiro (RJ)

2202

Duplicação da veia jugular interna: relato de caso

Izabela Machado Flores Pereira; Pedro Paulo Nunes Pereira; Breno Assunção Matos; Kamilla Leolina Monteiro Oliveira; Renata de Figueiredo Ferreira

Hospital Felício Rocho, Belo Horizonte (MG)

1722

Dyke-Davidoff-Masson: aspectos clínicos e radiológicos desta rara síndrome de hemiatrofia cerebral

Samara Riquete Zacchi; Fabiana Batista Correa; Gabriela Cezana Contarato; Ana

Paula Alves Fonseca; Thais Julio Pacheco; Rodrigo Stenio Moll de Souza

Universidade Federal do Espírito Santo (ES)

1561

Efeitos tardios do tratamento radioterápico em um paciente com craniofaringioma supraselar, mimetizando leucoencefalopatia com cistos nos polos temporais

Bruno Garcia de Rossi; Marcos Rosa Junior

Universidade Federal do Espírito Santo (ES)

1808

Encefalite límbica: revisão da literatura a propósito de um caso

Tiago Medina Salata; Bruno Niemeyer de Freitas Ribeiro; Livia de Oliveira Antunes; Geraldo Veloso Correia; Tassila Sheila Leite Braz; Rodrigo Beber de Bem; Rodrigo Simões Correa Pentagna; Rafael Silveira Borges

Hospital Casa de Portugal – 3D Diagnóstico por Imagem, Rio de Janeiro (RJ)

1568

Encefalopatia posterior reversível (PRES): apresentação de um caso com lesões em sítios atípicos e de evolução favorável

Daniel Ettore Paschoal Vulcani; Bruna de Paula; Thiago Yassuo Teruya; Matheus Silveira Avelar; Antônio Rodrigues Coimbra; Simone Appenzeller; Paula Christina de Azevedo; Fabiano Reis

Universidade Estadual de Campinas (SP)

1494

Ensaio iconográfico: doença de Creutzfeldt-Jakob e achados à ressonância magnética

Isabela Lemos Murelli1; Fernando Henrique Caixeta Souza1; Silvia Maria Fortes1; Renata Lavigne Moniz Barreto1; Augusto Besen Barg1; Silvia Karakida Bertin1; Leonardo Lopes Mannrich1; Lucas Trigo de Bumlaiz

1. *Conjunto Hospitalar do Mandaqui, São Paulo (SP);*
2. *Hospital Bandeirantes, São Paulo (SP)*

1896

Ensaio iconográfico: envolvimento do sistema nervoso central (SNC) em doenças reumatológicas

Renata Mendes Vieira; Fabiano Reis; Felipe Barjud Pereira do Nascimento; Simone Appenzeller; Francine Akemi Mendes Takahashi

Unicamp, Campinas (SP)

1987

Ependimoma anaplásico intraparenquimatoso: relato de caso e revisão da literatura

Patricia Pitta de Abreu; Nina Ventura Wilner; Gustavo Bittencourt Camilo; Clecia Lucia Santos Ferreira; Luciana Emery de Siqueira Pinto; Joana Fagundes Pinto; Carolina Marinho Gonçalves Wajnberg; Rafael Santos Correia

Instituto Estadual do Cérebro, Rio de Janeiro (RJ)

1852

Epilepsia em crianças: principais causas detectáveis na RM

Thiago Alexsandro Gonçalves1; Alair Augusto Sarmet Moreira Damas dos Santos1; Teresa Cristina de C. R. Sarmet dos Santos1; Henrique de Carvalho Silveira2

1. *UFF, Niterói (RJ);*
2. *IPGMCC, Niterói (RJ)*

1736

Epônimos clássicos em neuroanatomia vascular

Adonis Manzella dos Santos; Gustavo Henrique Vieira de Andrade; Bruno Brandão Pernambuco; Leandro de Assis Freitas; Hudson José Magalhães Figueiredo; Bruno Anderson Araújo da Mota

Hospital da Restauração (HR), Recife (PE)

1938

Esclerose tuberosa: o trivial e o incomum

Natalia de Jesus Viana1; Pedro Neves Paiva de Castro2; Arine Santos Peçanha1; Viviana Oliveira Queiroz2; Livia Capuxim Baptista2; Helena Lemos Salomão2; Rachel Zeitoun2; Mayara Lima Nascimento2

PAINÉIS ELETRÔNICOS

1. Hospital Universitário Pedro Ernesto / Multi-Imagem, Rio de Janeiro (RJ);

2. Hospital Universitário Pedro Ernesto, Rio de Janeiro (RJ)

1555

Esotropia do alto míope: características de imagem e relato de caso

Katia Mayumi Adachi

Conjunto Hospitalar do Mandaqui, São Paulo (SP)

1961

Espectro das lesões congênitas com apresentação clínica de convulsões refratárias: estudo iconográfico das malformações do desenvolvimento cortical e principais diagnósticos diferenciais

Clecia Lucia Santos Ferreira; Patricia Pitta de Abreu; Luciana Emery de Siqueira Pinto; Nina Ventura Wilner; Vanessa Granado Alves Itagiba; Emerson Leandro Gasparetto; Joana Fagundes Pinto; Rafael Santos Correia

Instituto Estadual do Cérebro Paulo Niemeyer, Rio de Janeiro (RJ)

1683

Espessamento difuso da calota craniana devido ao uso crônico de fenitoína: relato de caso

Bruno Borsari Lorenzini; Mauricio Rizzi Macagnan; Victor Fae Giostri; Marina Smiderle Gelain; Gaile Fernanda Iser; Danielly Marisa Wagner; Fernanda Martins Jornada; Carolina Zattera Postali

HBB, Lajeado (RS)

1996

Esquizencefalia de lábio aberto: relato de caso

Vitor Oliveira Machado; Murilo Eugenio Oliveira; Nathalia Mendes Mazon de Araujo; Rafael Rodrigues Rezende; Pedro Henrique Almmeida Resende; Pedro Rios Pedroso Salgado; Rodrigo Diniz Linhares Lourenço; Fernando de Sousa Serafim

CRER, Goiânia (GO)

1764

Estesioneuroblastoma: relato de caso

Murilo Eugenio Oliveira; Felipe Macedo dos Santos; Nathalia Mendes Mazon de Araujo; Isabela Palmeira Gomes; Vitor Oliveira Machado; Mariana Garcia de Souza; Luiz Alves Ferreira Filho; David Troncoso Costa Chaves

CRER, Goiânia (GO)

1828

Fibroma ossificante do seio maxilar: relato de caso e revisão da literatura

Lais Bastos Pessanha; Stephano Santos Belisario; Luiz Felipe Alves Guerra; Diego Lima Nava Martins; Ronaldo Garcia Rondina; Rodrigo Stenio Moll de Souza; Marcos Rosa Junior; Tábata Alves Domingos

Universidade Federal do Espírito Santo (ES)

2120

Fístula arteriovenosa dural e demência: relato de caso

Rodrigo Tanoue; Juliana Balan Machado; Adeicla Agripino da Silva; Flavia Yuri Shiguematsu; Antonio Gaziero Trindade dos Santos Filho; Fernanda de Carvalho de Silva Trevisan; Fabricio Stewan Feltrin

Santa Casa de Ponta Grossa (PR)

1890

Fístulas arteriovenosas pial e dural por trauma de arma de fogo: relato de caso e revisão de literatura

Leonardo Zibetti Sganzerla; Giorge Pereira Sampaio; Carla Raquel Portilla Sanchez; Diogo de Carvalho Lima; Tulio Neves da Costa; Bianca Miquelle Ferreira Gonzaga; Alair Augusto Sarment Moreira Damas dos Santos; Guilherme de Palma Abrão

Hospital de Clínicas de Niterói (RJ)

1459

Glioma cordoide do terceiro ventrículo: relato de caso

Ana Cristhina Ribeiro Novaes; Pedro Henrique Gomes Costa Oliveira; Douglas Cardoso Bernardes Assunção; Raísa Aparecida Oliveira Graça; Lais Jussara Criado; José Roberto Binda Junior

Hospital de Câncer de Barretos – Fundação Pio XII, Barretos (SP)

1487

Glioma da medula espinal cervical com extensão à área postrema mimetizando neuromielite óptica

Thiago Garcia de Rossi1; Marcos Rosa Junior1; Raquel Portugal Guimarães Amaral Campos1; Scheyla Carminati2; Tharson Susano Grativol2

1. Universidade Federal do

Espírito Santo (ES);

2. Hospital Meridional, Vitória (ES)

2093

Glioma talâmico bilateral: relato de caso

Luiz Felipe Peres Giesta1; Paulo Roberto Valle Bahia2; Luis Alberto Moreira de Souza3; Andrea Silveira de Souza1; Miguel Arruda de Araujo Pinheiro1; Fabricio Tolotti Ávila da Rosa4; Felipe Augustus Noronha de Oliveira Milanez5; Oswaldo Victor Duarte Montessi1

1. Labs A+ Medicina Diagnóstica Grupo Fleury, Rio de Janeiro (RJ);

2. Labs A+ Medicina Diagnóstica Grupo Fleury / Cedi-Rio Imagem / UFRJ, Rio de Janeiro (RJ);

3. Hospital Quinta D'Or,

Rio de Janeiro (RJ);

4. Hospital Central do Exército,

Rio de Janeiro (RJ);

5. Hospital Quinta D'Or / Hospital Central do Exército, Rio de Janeiro (RJ)

1775

Gliossarcoma em criança: relato de caso

Isabel Curcio Felix Louza; Alina de Almeida Bastos; Letícia Menezes de Azevedo; Clara Terra de Paiva Palhano; Thiago Parolo Ribeiro; Rafael dos Santos Lima Machado; Sergio Marrone Ribeiro; Seizo Yamashita

Hospital das Clínicas da Faculdade de Medicina de Botucatu/Unesp (SP)

1973

Hemangioma cavernoso do nervo trigêmeo: uma lesão típica em uma topografia incomum

Patricia Gomes Cytranguo de Marca1; Natalia de Jesus Viana1; Livia Capuxim Baptista1; Arine Santos Pecanha1; Pedro

Neves Paiva de Castro2; Helena Lemos Salomão1; Rachel Zeitoun1; Viviana Oliveira Queiroz1

1. Hospital Universitário Pedro Ernesto, Rio de Janeiro (RJ);

2. Hospital Universitário Pedro Ernesto / Multi-Imagem, Rio de Janeiro (RJ)

1554

Hemicoreia hiperglicêmica não cetótica: achados típicos de imagem com relação clínico-radiológica

Felipe Nunes Figueiras; Bruno Fernandes Barros Brehme de Abreu; And Yara Particelli Gelmini; Camila Yamamura Suzuki; Heloisa Venancio; Claudia Brasil Alcantara Ferreira

Santa Casa de Santos (SP)

2074

Hemimegalencefalia com alterações cerebelares

Thiago Yassuo Teruya; Viviane Cabral Quixabeira; Fabiano Reis; Maria Augusta Montenegro; Marilisa Mantovani Guerreiro; Matheus Silveira Avelar; Bruna de Paula; Daniel Ettore Paschoal Vulcani

Unicamp, Campinas (SP)

1782

Hemorragia cerebelar remota: revisão da literatura a propósito de um caso

Juliana dos Santos Monken; Bruno Niemeyer de Freitas Ribeiro; Rodrigo Beber de Bem; Tassila Sheila Leite Braz; Tiago Medina Salata; Livia de Oliveira Antunes; Geraldo Veloso Correia; Rafael Silveira Borges

Hospital Casa de Portugal – 3D Diagnóstico por Imagem, Rio de Janeiro (RJ)

1887

Hemorragias intracranianas: esquema didático de diferenciação tomográfica

Taise Teixeira da Silva; Roberto de Freitas Gonçalves Bringel; Rafael Marreira Sachetini; Victor Santos Oliveira; Gledson Garcia de Paiva; Bruna Brandão Libanio; Ana Paula Braga Francisco

Hospital Estadual Vila Alpina, São Paulo (SP)

PAINÉIS ELETRÔNICOS

1365

Herniação medular transdural idiopática: relato de um caso e revisão da literatura

Stephano Santos Belisario¹; Leonardo Luiz Avanza¹; Marcos Rosa Junior¹; Natália Santos Belisário²; Thais Julio Pacheco¹; Elton Francisco Pavan Batista¹; Ricardo Andrade Fernandes de Mello¹; Rodrigo Stenio Moll de Souza¹

1. Universidade Federal do Espírito Santo (ES);
2. Hospital Estadual Infantil Nossa Senhora da Glória, Vitória (ES)

1802

Hipertensão intracraniana idiopática associada a estenose unilateral do seio transversal: relato de caso e revisão da literatura

Lais Bastos Pessanha; Luiz Felipe Alves Guerra; Stephano Santos Belisario; Diego Lima Nava Martins; Ronaldo Garcia Rondina; Rodrigo Stenio Moll de Souza; Marcos Rosa Junior

Universidade Federal do Espírito Santo (ES)

2184

Hipertensão intracraniana idiopática ou pseudotumor cerebral: um desafio para o radiologista desde sua terminologia ao diagnóstico

Georgia Pereira Portela; Jaisa Quedi de Araujo e Silva; Carol Fernandes Jerzewski Sotero da Cunha; Jonathan Berger Schmidt; André Luis Bergamaschi Zilio; Renan dos Santos Pereira; Mariana Dupont Frederes; Juliana Avila Duarte Tomoclínica, Canoas (RS)

1607

Hipoplasia dos seios maxilares e dos processos uncinados: relato de caso e revisão da literatura

André de Queiroz Pereira da Silva; Fabricius André Lyrio Trappe; Thais Nogueira Dantas; Renata de Souza Lima Barhum¹; Renan Rocha da Nobrega; Márcio Luís Duarte; José Luiz Masson de Almeida Prado; Luiz Carlos Donoso Scoppetta

Hospital São Camilo, São Paulo (SP)

1527

Impacto do estudo por ressonância magnética das neoplasias encefálicas

Eduardo Antonio Varandas Costa¹; Marcelo Valente²; Maria Gabriela Silva Varandas Costa³

1. Conjunto Hospitalar do Mandaqui, São Paulo (SP);
2. HCFMUSP/ InRad, São Paulo (SP);
3. Teleimagem / HCOR, São Paulo (SP)

1792

Importância da correlação anatomorradiológica na prática clínica

Leticia de Oliveira; Leonardo Augusto dos Santos Araujo Rocha; Mariana Ferreira de Carvalho; Gabriela Ribeiro Camerin; Claudinei de Sousa Silva; Victor Henrique Fortini de Almeida; Janaina Borges Pereira; Angerson Magalhães Lima

PUC Campinas (SP)

2067

Infarto talâmico e mesencefálico bilateral provocado por obstrução da artéria de Percheron: relato de caso

Breno Braga Bastos¹; Luiz Judeci Pereira de Carvalho Junior¹; Ana Katrine Costa Carvalho¹; Camila Soares Moreira de Sousa²; Ilan Lopes Leite Mendes²; Diego Everton Lustosa e Silva²; Hosana Rodrigues de Sousa Araujo³; Michele Setubal Deusdara³

1. UDI 24 Horas, Teresina (PI);
2. Medimagem, Teresina (PI);
3. Hospital São Marcos, Teresina (PI)

2045

Lesão lítica da mandíbula

Henrique Nunes Zagnoli Paese; Debora de Carvalho Garcez; Gustavo Ramos Suassuna; Henrique Martins da Silveira; Arine Santos Peçanha; Hugo Evangelista Pinto; Joaquim José Marengo De La Torre

HUPE – UERJ, Rio de Janeiro (RJ)

1416

Lesões melanocíticas no sistema nervoso central

José Ragide Jamal Rimoli; Mauro Mitsuru Hanaoka; Alexandre Fligelman Kanas; Daniel Sakuno; Leandro Tavares Lucato

Universidade de São Paulo (SP)

1917

Lesões talâmicas vasculares bilaterais: uma revisão pictorial

Affonso Bruno Binda do Nascimento¹; Paulo Roberto Valle Bahia²; Marcio Vieira Peixoto Almeida²; Patricia Piazza Rafful²; Daniela Ribeiro Queiroz dos Santos²; Renan Salim Alves²; Mauricio Rollin Ornelas Flor¹; Eduarda Sobral Scaramussa²

1. Serviço Estadual de Diagnóstico por Imagem do Rio de Janeiro / Hospital Federal Cardoso Fontes, Rio de Janeiro (RJ);
2. Serviço Estadual de Diagnóstico por Imagem do Rio de Janeiro (RJ)

2058

Linfangioma cervical gigante: o papel do radiologista muito além do diagnóstico – o papel da radiologia intervencionista com o uso de bleomicina intralesional – desafios e perspectivas atuais: relato de caso e revisão da literatura

Tatiane Francielle Pauletti; Clecia Lucia Santos Ferreira; Cristiano Souza Dias; Cinthia Caputi; Bernardo Carvalho Muniz; Raphael Braz Levigard

Hospital Federal de Bonsucesso, Rio de Janeiro (RJ)

2086

Linfoma primário do sistema nervoso central em portador de síndrome mielodisplásica: relato de caso

Murilo Antunes de Castro¹; Isadora de Oliveira Cavalcante²; Liberato José Almeida Neto²; Lucas Massao Miamae¹; Poliana Lopes Parreira¹; Luiz Alves Ferreira Filho¹; Kim Ir Sen Santos Teixeira¹; Hugo Pereira Pinto Gama¹

1. Departamento de Radiologia e Diagnóstico por Imagem do Hospital das Clínicas da UFG, Goiânia (GO);
2. Faculdade de Medicina da Universidade Federal de Goiás (GO)

1524

Lipoma craniano intraventricular em paciente de 21 anos

Caio de Matos Maltempi; Gabriela Fassina; Yessa Arruda Espírito Santo; André Luis Barbosa Fernandes; Maria Cecilia Pestana Ferreira de Mello; Lívia Mendes Simões Coelho; Ana Luísa

Campagnaro

Irmandade de Misericórdia de Campinas (SP)

1698

Liponeurocitoma cerebelar multicístico

Mariana Carneiro Barbosa de Brito; Thiago Luiz Pereira Donoso Scoppetta; José Luiz Masson de Almeida Prado; Thais Nogueira Dantas; Renata de Souza Lima Barhum; Márcio Luís Duarte; Renan Rocha da Nóbrega; Luiz Carlos Donoso Scoppetta

Hospital São Camilo, São Paulo (SP)

1745

Macroadenoma hipofisário e hipotireoidismo: uma associação a ser lembrada

Barbara Agostinho Loubback; Alair Augusto Sarment Moreira Damas dos Santos; Tulio Neves da Costa; Diogo de Carvalho Lima; Rafael Mansur Souto; Caroline Righeti Monteiro Tannus; Rebeca de Albuquerque; Marcos Hesdras Palomo Valle Filho

Complexo Hospitalar de Niterói (RJ)

1499

Malformação Chiari Tipo I: relato de caso

Fernanda Cayres Nogueira Ribeiro; Guilherme Zwicker da Rocha; Decio Prando Moura; Audria Karine Bigolin Jung; Francine Cella Dacrocce; Thiago Zampieri; Carla Chizuru Tajima; Gabriel Zanella Fortkamp

Hospital Evangélico de Londrina / MP Diagnósticos, Londrina (PR)

1463

Malformação do desenvolvimento cortical: um achado fortuito em adulto assintomático

Bruna de Paula; Fabiano Reis; Luis Otavio Parizotto; Gabriel Telles de Figueiredo; Daniel Ettore Paschoal Vulcani; Thiago Yassuo Teruya

Universidade Estadual de Campinas (SP)

PAINÉIS ELETRÔNICOS

1451

Meningioma intraventricular à ressonância magnética: ensaio iconográfico

Larissa Gonzaga Pereira; Taiane dos Santos Espíndola; Adolpho de Azevedo Pinto; Manoel Siqueira Neto; Ricardo Kalil Laviola; Marcio Vieira Peixoto Almeida
Vita Medicina Diagnóstica, Volta Redonda (RJ)

1538

Meningotuberculose em paciente HIV ocasionando acidente vascular encefálico

Anais Iamada Pereira; Douglas Almeida de Oliveira Filho; Danilo Tamamaru de Souza; Cesar Adania; Walberth Gutierrez Junior
UFMS, Campo Grande (MS)

1992

Metástase mimetizando meningioma da fossa posterior: aspectos radiológicos e diagnósticos diferenciais principais

Clecia Lucia Santos Ferreira; Patricia Pitta de Abreu; Nina Ventura Wilner; Luciana Emery de Siqueira Pinto; Emerson Leandro Gasparetto; Guilherme Abdalla Gavinho Vianna; Rafael Santos Correia; Gustavo Bittencourt Camilo
Instituto Estadual do Cérebro Paulo Niemeyer, Rio de Janeiro (RJ)

1978

Morfometria do hipocampo em ressonância magnética para o diagnóstico diferencial da doença de Alzheimer

Julio Cesar Bezerra Lucas; Jackson Douglas de Araújo Brito; Juliane Rodrigues Lopes; Karine Cristina de Camargo; Cássia Xavier Santos; Oliveira Martins de Barros; Raphael Prado Ruiz; Ricardo Silva Simão
Centro Universitário Senac – Unidade Tiradentes, São Paulo (SP)

1696

Mucormicose rinocerebral: complicações oculares, cerebrais e no seio cavernoso

Bruno Garcia de Rossi; Marcos Rosa Junior; Stephano Santos Belisario; Leonardo Luiz Avanza; Thiago Garcia de

Rossi; Rodrigo Stenio Moll de Souza
Universidade Federal do Espírito Santo (ES)

1445

Múltiplas malformações cavernomatosas: relato de caso

Bruno Ramos Caldeira; Decio Prando Moura; Guilherme Zwicker da Rocha; Fernanda Cayres Nogueira Ribeiro; Francine Cella Dacrocce; Audria Karine Bigolin Jung; Rafael Estruzani Neves; Gabriel Zanella Fortkamp
Hospital Evangélico de Londrina / MP Diagnósticos, Londrina (PR)

1768

Nasoangiofibroma juvenil: relato de caso e revisão da literatura

Livia de Oliveira Antunes; Bruno Niemeyer de Freitas Ribeiro; Tiago Medina Salata; Rafael Silveira Borges; Rodrigo Beber de Bem; Rodrigo Simões Correa Pentagna; Tassila Sheila Leite Braz; Geraldo Veloso Correia
Hospital Casa de Portugal – 3D Diagnóstico por Imagem, Rio de Janeiro (RJ)

1585

Neurocisticercose: relato de caso

Mauricio Rizzi Macagnan; Victor Fae Giotri; Bruno Borsari Lorensini
HBB, Lajeado (RS)

1777

Neurocriptococose: aspectos de imagem em criança imunocompetente

Georgia Cavalcante Silva de Oliveira1; Sandro Kochi1; Fernanda Pires Muniz1; Ana Paula Carrijo Melo2; Rita de Cassia Caldas Pessoa1; Flavio José Soares2
*1. Hospital Regional de Taguatinga, Brasília (DF);
2. Radiologia Anchieta, Brasília (DF)*

1895

Neurofibroma plexiforme de face em paciente com neurofibromatose tipo 1

Rafael Marreira Sachetin1; Stefane Cajango de Carvalho2; Roberto de Freitas Gonçalves Bringel1; Victor Santos Oliveira1; Gledson Garcia de Paiva1; Taise Teixeira da Silva1; Bruna Brandão Libanio1; Ana Paula Marreira Sachetin3

*1. H. E. Vila Alpina, São Paulo (SP);
2. A. C. Camargo, São Paulo (SP);
3. Hospital Santa Marcelina, São Paulo (SP)*

2127

Neuroimagem da epilepsia: aspectos da RM em causas tratáveis cirurgicamente

Gustavo Bittencourt Camilo; Patricia Pitta de Abreu; Rafael Santos Correia; Clecia Lucia Santos Ferreira; Joana Fagundes Pinto; Nina Ventura Wilner
Instituto Estadual do Cérebro, Rio de Janeiro (RJ)

2085

Neurossífilis e encefalites: importante diagnóstico diferencial

Aluizio de Oliveira Neto
Universidade Federal de São Paulo (SP)

1934

Neurotuberculose: estudo retrospectivo sobre aspectos de imagem à ressonância magnética (RM) em série de casos de hospital terciário

Gustavo Soares de Souza; Fabiano Reis; Paula Christina de Azevedo; Priscila Paulin; Nathalie Marcon Uski; Renata Maia Cortellazzi; Juliane Giselle Hortolam; Alessandro Augusto Viana Oliveira e Sousa
Universidade Estadual de Campinas (SP)

1946

Oclusão aguda de artéria basilar: revisão de literatura de uma emergência neurológica com caso ilustrativo

Felipe Nunes Figueiras; Bruno Fernandes Barros Brehme de Abreu; Leandro Tristao Abi-Ramia de Moraes; Jhonatan Hawry Mourão Silva; Claudia Brasil Alcântara Ferreira; Márcio Luís Duarte
Santa Casa de Santos (SP)

1948

O uso da ressonância magnética e PET/CT no diagnóstico diferencial da doença de Alzheimer

Wene Jessica Pereira Mendonça Ramos; Julio Cesar Bezerra Lucas; Mônica dos Santos Correia Monte; Cintia Rodrigues Crizol; Cássia Xavier Santos; Raphael

Prado Ruiz; Ricardo Silva Simão; Oliveira Martins de Barros

Centro Universitário Senac – Unidade Tiradentes, São Paulo (SP)

1915

Paciente apresentando resquícios de contraste iodado, porém, em tratamento para neurocisticercose

Nailton Soares Lyra; Bruno Passamani Machado; Marina Moura Lopes Pereira; Ormeu de Oliveira Perillo; Liborio Mule Junior; Marcos Rosa Junior; Dimitri Mori Vieira; Gustavo Zacca Dario Ribeiro
HEEV/Aebes, Vila Velha (ES)

2012

Padrão de acometimento vascular na meningoencefalite tuberculosa

Fabio Noro1; Bernardo Tessorol2; Alessandro Severo Alves de Melo3; Fernanda Silva da Paz Castro2; Vanessa Carvalho Freitas2; Nina Pimentel do Patrocínio2; Flavia Tenorio de Carvalho Noro2

*1. HUCCF-UFRJ / Rede D'Or / São Luiz, Rio de Janeiro (RJ);
2. Hospital Barra D'Or – Rede D'Or / São Luiz, Rio de Janeiro (RJ);
3. UFF / Hospital Barra D'Or – Rede D'Or / São Luiz, Rio de Janeiro (RJ)*

2032

Papiloma nasossinusal invertido: relato de caso e revisão da literatura

Stefane Cajango de Carvalho1; Rafael Marreira Sachetin2; Roberto de Freitas Gonçalves Bringel2; Victor Santos Oliveira2; Gledson Garcia de Paiva2; Bruna Brandão Libanio2; Taise Teixeira da Silva2; Henrique Bruno Damasceno Pessoa3

*1. A. C. Camargo, São Paulo (SP);
2. H. E. Vila Alpina, São Paulo (SP);
3. Hospital Santa Marcelina, São Paulo (SP)*

1408

Paquimeningite hipertrófica por neurosarcoidose

Diva Helena Ribeiro; Sylvia Sakamoto; Gerson Ferreira Gontijo Junior; Carolina Sasaki Vergilio; Matheus Luis de Souza Silva; Renato Sartori de Carvalho; Marcos Hideki Idagawa; Luis Antonio Tobaru Tibana
Unifesp, São Paulo (SP)

PAINÉIS ELETRÔNICOS

2098

Paraganglioma jùgulo-timpânico com invasão intrajugular: apresentação incomum de um tumor clássico

Clecia Lucia Santos Ferreira; Patrícia Pitta de Abreu; Luciana Emery de Siqueira Pinto; Nina Ventura Wilner; Emerson Leandro Gasparetto

Instituto Estadual do Cérebro Paulo Niemeyer, Rio de Janeiro (RJ)

1914

Paraganglioma: relato de caso

Rafael Rodrigues Rezende; Nathalia Mendes Mazon de Araujo; Vitor Oliveira Machado; Luiz Alves Ferreira Filho; Pedro Rios Pedrosa Salgado; Pedro Henrique Almmeida Resende; Fernando de Sousa Serafim; Rodrigo Diniz Linhares Lourenço
CRER, Goiânia (GO)

1474

Paralisia facial bilateral associada à leptospirose: relato de caso e revisão de literatura

Fabiana Batista Correa; Marcos Rosa Junior; Aline Gasparini Sampaio; Livia Gomes de Figueiredo; Raphael de Paula Doyle Maia

Universidade Federal do Espírito Santo (ES)

1894

Paralisia supranuclear progressiva iniciando apresentação clínica como síndrome de degeneração córtico-basal: relato de caso

Diogo José Albino de Souza1; Marcos Rosa Junior1; Marcia Amorim Pinho2; Marcelo Ramos Muniz1

1. *Universidade Federal do Espírito Santo (ES);*
2. *Multiscan, Vitória (ES)*

1614

Perda auditiva condutiva adquirida: o que procurar na tomografia computadorizada

Diogo Cunha de Medeiros; Fernanda Ferreira Guirado; Lorena Gonçalves Logrado dos Santos; Rafael Almeida Momesso; Gabriel Scarabotolo Gattás; Ula Lindoso Passos

Hospital Sepaco, São Paulo (SP)

1778

Plasmocitoma nasossinusal – uma entidade rara a ser lembrada no diagnóstico diferencial das lesões expansivas das cavidades paranasais: relato de dois casos e revisão de literatura

Ana Catarina Quilelli Schulte; Rodrigo de Castro Bersot Barbosa; Bernardo Carvalho Muniz; Luana Machado Costa; Clecia Lucia Santos Ferreira; Cristiano Souza Dias; Cinthia Caputi; Isabela Quintanilha Simões

Hospital Federal de Bonsucesso, Rio de Janeiro (RJ)

2101

Rara combinação de malformações congênitas do sistema nervoso central (lisencefalia, agenesia do corpo caloso, malformação de Dandy-Walker e hidrocefalia)

Bruno Luis Marinho Rebelo Oliveira; Marcelo de Queiroz Pereira da Silva; Yuri Borges Marques; Vinicius Tavares Veiga; Natalia Ribeiro Pedrosa; Marcos Roberto de Araujo; Paula Viana Matos; Joseph Raffoul Junior

Webimagem, São Paulo (SP)

1498

Relato de caso: ADEM recorrente

Francine Akemi Mendes Takahashi; Fabiano Reis; Tiago Lins de Carvalho

Unicamp, Campinas (SP)

2178

Relato de caso: aneurisma gigante de artérias carótidas internas bilaterais

Livia Mendes Simões Coelho; André Luis Barbosa Fernandes; Maria Cecilia Pestana Ferreira de Mello; Yessa Arruda Espírito Santo; Caio de Matos Maltempi; Gabriela Fassina; Carlota Fattori de Mello; Ana Luisa Campagnaro

Irmandade de Misericórdia de Campinas (SP)

2144

Relato de caso de linfoma de Burkitt com leucemização e infiltração do sistema nervoso central

Gustavo Bittencourt Camilo1; Patricia Pitta de Abreu1; Agnaldo José Lopes2; Dequitier Carvalho Machado2; Celso

Estevão de Oliveira2; Leticia da Silva Lacerda2; Gabriela Cumani Toledo3; Priscilla Faria Goretti4

1. *Instituto Estadual do Cérebro, Rio de Janeiro (RJ);*
2. *Universidade do Estado do Rio de Janeiro (RJ);*
3. *Hospital Federal dos Servidores do Estado do Rio de Janeiro (RJ);*
4. *Universidade Federal de Juiz de Fora (MG)*

1893

Relato de caso: hematoma retroclival pós-traumático

Waldemir Andrade Neto; Aline Almeida Baptista de Oliveira Salgado; Caio Cesar Gabinio de Siqueira; Henrique Ribeiro Soubhia; Talissa Walczak; João Luiz Mendes Orlandi; Erica Zanetti de Souza; Juliana Freire Gavino

Hospital São Luiz / Rede D'Or, São Paulo (SP)

1960

Relato de caso: infiltração do sistema nervoso central em paciente HIV com linfoma cutâneo

Roberta Dantas Azevedo; Francine Akemi Mendes Takahashi; Angelo B. C. Brito; Carmen Silvia Passos Lima; José Vassallo; Carmine Antonio de Souza; Marcia Torresan Delamain; Fabiano Reis
Unicamp, Campinas (SP)

1913

Relato de caso: lesões estriatais reversíveis em infecção por varicela

Roberta Dantas Azevedo; Francine Akemi Mendes Takahashi; Laura Silveira Moriyama; Fabiano Reis
Unicamp, Campinas (SP)

1888

Relato de caso: meningoencefalite herpética em adulto imunocompetente – a importância do diagnóstico precoce

Waldemir Andrade Neto; Aline Almeida Baptista de Oliveira Salgado; Henrique Ribeiro Soubhia; Caio Cesar Gabinio de Siqueira; Talissa Walczak; Erica Zanetti de Souza; Juliana Freire Gavino; João Luiz Mendes Orlandi

Hospital São Luiz / Rede D'Or, São Paulo (SP)

1951

Relato de caso: nódulos subependimários e lesões em nervos cranianos como manifestação de neurolinfomatose

Roberta Dantas Azevedo; Francine Akemi Mendes Takahashi; Angelo B. C. Brito; Carmen Silvia Passos Lima; José Vassallo; Carmine Antonio de Souza; Marcia Torresan Delamain; Fabiano Reis
Unicamp, Campinas (SP)

1859

Relato de caso: síndrome de Lhermitte-Duclos

Thiana Pozzatto Rodrigues; Thalys Zandona Laydner; Dair Jocely Enge Junior; Augusto Vasconcellos Vieira; Waleska Nunes Maffei; Soraya Nogueira Stoffels; Samy Zandona Laydner; Mariano Ughini Crusius

Hospital São Vicente de Paulo, Passo Fundo (RS)

1869

Relato de caso: síndrome de Susac

Thiana Pozzatto Rodrigues; Thalys Zandona Laydner; Dair Jocely Enge Junior; Augusto Vasconcellos Vieira; Soraya Nogueira Stoffels; Gabriela Terezinha Albrecht; João Carlos Petry; Samy Zandona Laydner

Hospital São Vicente de Paulo, Passo Fundo (RS)

1742

Ressonância magnética funcional como detector de mentiras: estudo iconográfico por neuroimagens

Camila da Silva Coimbra; Jaciara Lucena de Moraes; Paulo Henrique Muleta Andrade; Victor Luiz Córdoba Bragança; Adriana Lemes de Moraes; Maria Aparecida da Silva; Dercio Gonçalves da Silva; Annelize de Almeida Albertoni

Faculdade Unigran Capital, Campo Grande (MS)

PAINÉIS ELETRÔNICOS

1903

Ressonância magnética no status epilepticus: relato de caso

Mauro Mitsuru Hanaoka; Alexandre Fligelman Kanas; José Ragide Jamal Rimoli; Daniel Sakuno; Leandro Tavares Lucato

Universidade de São Paulo (SP)

1966

Schwanomas: o comum e o raro

Helena Lemos Salomão1; Natalia de Jesus Viana1; Rachel Zeitoune1; Mayara Lima Nascimento1; Pedro Neves Paiva de Castro2; Viviana Oliveira Queiroz1; Arine Santos Peçanha1; Patricia Gomes Cytrângulo de Marca1

1. Hospital Universitário Pedro Ernesto, Rio de Janeiro (RJ);
2. Hospital Universitário Pedro Ernesto / Multi-Imagem, Rio de Janeiro (RJ)

1471

Sífilis secundária determinando lesão paquimeníngea e da calota craniana

Thalita de Almeida Caçador1; Marcos Rosa Junior1; Claudia Biasutti1; Augusto Meneghelli Galvão Gonçalves2; Carlos Urbano Gonçalves Ferreira Junior1

1. Universidade Federal do Espírito Santo (ES);
2. Unimed, Vitória (ES)

1586

Sinais tomográficos precoces no acidente vascular encefálico isquêmico

Marco Aurélio Sousa Sala; Amanda Nogueira de Sá Gonçalves Ligabo; João Mauricio Canavezi Indiani; Marcelo Fontalvo Martin; Marcelo Souto Nacif
URC / Hospital Vivalle, São José dos Campos (SP)

2152

Síndrome da desmielinização osmótica em um paciente com disgerminoma supraselar

Marianna Nunes Boechat1; Rafaella Vieira Lins Arcoverde2; Pedro Nunes Boechat3; Gabriela de Almeida Lima1; Daniela Capuzzo Dias Castiglione1; Lorena Xavier Morais Pereira1

1. Inca, Rio de Janeiro (RJ);
2. HFSE, Rio de Janeiro (RJ);
3. HSJA, Itaperuna (RJ)

1605

Síndrome de Arnold Chiari II: relato de caso

Aline Almeida Baptista de Oliveira Salgado; João Luiz Mendes Orlandi; Erica Zanetti de Souza; Juliana Freire Gavino; Daniel Chrispim; Rafael Lopes Srebro; Pedro Henrique Pinto Fonseca; Talissa Walczak

Hospital São Luiz / Rede D'Or, São Paulo (SP)

1884

Síndrome de Dyke-Davidoff-Masson: relato de caso

Adriano Daniel Peres Morgado; Rodrigo de Melo Baptista; Rodrigo Stenio Moll de Souza; Fernando Santos Emerich Gomes
UFES, Vitória (ES)

1767

Síndrome de Dyke-Davidoff-Masson: causa rara de hemiatrofia cerebral

Camila Soares Moreira de Sousa1; Rafael de Andrade Lira Rabelo1; Barbara Bezerra de Castro1; Breno Braga Bastos2; Luiz Judeci Pereira de Carvalho Junior2; Flavio Teixeira de Abreu Neto2; Michele Setubal Deusdara3; Hosana Rodrigues de Sousa Araujo3

1. Medimagem, Teresina (PI);
2. UDI 24 Horas, Teresina (PI);
3. Hospital São Marcos, Teresina (PI)

1761

Síndrome de Eagle: um diagnóstico diferencial a ser considerado nas cervicalgias e odinofagias

Rebeca de Albuquerque; Marcos Hesdras Palomo Valle Filho; Alair Augusto Sarment Moreira Damas dos Santos; Tulio Neves da Costa; Barbara Agostinho Loubach; Rafael Mansur Souto; Caroline Righeti Monteiro Tannus; Diogo de Carvalho Lima
Complexo Hospitalar de Niterói (RJ)

2065

Síndrome de encefalopatia posterior reversível: relato de caso

Felipe Alexandre Queiroz Negrão; Rodrigo Foletto Biguelini; Alexandre Bossmann Romanus; Diogo Lago Pinheiro; Guilherme Wendler; Ilana Barrichello Torres

Hospital do Rocio, Campo Largo (PR)

1560

Síndrome de Fahr: relato de caso com achados típicos de neuroimagem

Bruno Fernandes Barros Brehme de Abreu; Felipe Nunes Figueiras; Tercia Rodrigues Assumpção; Guilherme Gonçalves Comparini; Claudia Brasil Alcântara Ferreira

Santa Casa de Santos, Santos (SP)

1712

Síndrome de Gorlin-Goltz: relato de caso

Murilo Eugenio Oliveira; Lohan Sullivan Rodrigues Alves; Isabela Palmeira Gomes; Mariana Garcia de Souza; Tiago Tavares Vilela; Luiz Alves Ferreira Filho; Felipe Macedo dos Santos; Nathalia Mendes Mazon de Araujo

CRER-GO, Goiânia (GO)

1995

Síndrome de Grisel: exacerbação da clínica e descrição da imagem – o que devemos saber do “torcicolo paradoxal”

Bruna Brandão Libanio; Victor Santos Oliveira; Gledson Garcia de Paiva; Raphael Rocha Lozer; Marcelo Valente; Eloy de Ávila Fernandes; Sergio Furlan; Aluizio de Oliveira Neto

Hospital Estadual Vila Alpina – Sedi II, São Paulo (SP)

1685

Síndrome de Guillain-Barré complicando com síndrome do pseudotumor cerebral

Renan Salim Alves1; Jamile Salim Guedes2; Ana Cristina Santiago Ribeiro2; Luis Henrique Almeida Cardozo2; Gabriel Gifford Carneiro2; Paula Mendes Silva2; Daniela Ribeiro Queiroz dos Santos1; Affonso Bruno Binda do Nascimento1

1. Centro de Diagnóstico por Imagem do Estado do Rio de Janeiro (RJ);
2. Faculdade de Medicina de Petrópolis (RJ)

1634

Síndrome de Leigh com surgimento na idade adulta: relato de caso e revisão da literatura

Luiz Felipe Alves Guerra; Lais Bastos Pessanha; Diego Lima Nava Martins;

Ronaldo Garcia Rondina; Gabriela Cezana Contarato; Stephano Santos Belisario; Rodrigo Stenio Moll de Souza

Universidade Federal do Espírito Santo (ES)

2201

Síndrome de Pallister Hall: relato de caso

Nubia Bernardes Carvalho; Natalia de Paula Lopes e Silva; Kamilla Leolina Monteiro Oliveira; Izabela Machado Flores Pereira; Renata de Figueiredo Ferreira; Breno Assunção Matos; Pedro Paulo Nunes Pereira; Helvecio Grandinetti

Hospital Felício Rocho, Belo Horizonte (MG)

1647

Síndrome de Terson: a propósito de um caso clínico

Ana Paula Alves Fonseca; Marcos Rosa Junior

Universidade Federal do Espírito Santo (ES)

1433

Síndrome de Wallemborg por oclusão da paica: relato de caso

Lais Bastos Pessanha; Luiz Felipe Alves Guerra; Diego Lima Nava Martins; Ronaldo Garcia Rondina; Rodrigo Stenio Moll de Souza; Ricardo Andrade Fernandes de Mello; Stephano Santos Belisario

Universidade Federal do Espírito Santo (ES)

1637

Síndrome do desequilíbrio da diálise: relato de caso

Laianne Mendes Machado Lopes; Alex Assini Balbueno; João Manoel Miranda Magalhães Santos; Guilherme Lima Andrade Alves de Toledo; Ana Cristina Favaretto; Aarão de Almeida Fernandes
Hospital Alvorada, São Paulo (SP)

1671

Síndrome do duplo córtex: relato de caso e revisão da literatura

Victor Santos Oliveira; Gledson Garcia de Paiva; Bruna Brandão Libanio; Taise Teixeira da Silva; Rafael Marreira Sachetin; Roberto de Freitas Gonçalves Bringel; Raphael Rocha Lozer; Marcelo Valente

PAINÉIS ELETRÔNICOS

Hospital Estadual Vila Alpina – Sedi 2,
São Paulo (SP)

1807

Síndrome encefálica reversível posterior em paciente com síndrome de Miller-Fisher pós-tratamento com imunoglobulina: relato de caso e revisão da literatura

Tiago Medina Salata; Bruno Niemeyer de Freitas Ribeiro; Livia de Oliveira Antunes; Juliana dos Santos Monken; Geraldo Velloso Correia; Rodrigo Beber de Bem; Rodrigo Simões Correa Pentagna; Rafael Silveira Borges

Hospital Casa de Portugal – 3D Diagnóstico por Imagem, Rio de Janeiro (RJ)

1669

Síndromes neurocutâneas: o que todo radiologista deve saber

Victor Santos Oliveira1; Bruna Brandão Libanio1; Gledson Garcia de Paiva1; Rafael Marreia Sachetini1; Taise Teixeira da Silva1; Roberto de Freitas Gonçalves Bringel1; Stefane Cajango de Carvalho2; Raphael Rocha Lozer1

1. Hospital Estadual Vila Alpina – Sedi 2, São Paulo (SP);

2. A. C. Camargo, São Paulo (SP)

1584

Síndromes parkinsonianas: aspectos de imagem correlacionados com alterações clínicas

Renan Salim Alves; Marcio Vieira Peixoto Almeida; Paulo Roberto Valle Bahia; Affonso Bruno Binda do Nascimento; Patricia Piazza Rafful; Daniela Ribeiro Queiroz dos Santos; Filipe Ribeiro Queiroz Santos; Leonardo Velloso Santos

Centro de Diagnóstico por Imagem do Estado do Rio de Janeiro (RJ)

1426

Sinusite fúngica: achados por TC e RM: ensaio pictórico

Luis Gustavo Palhiari Duarte; Willian Yoshinori Kawakami; Rafael Augusto Souza Perri; Fábio Augusto Ribeiro Dalprá; Marcio Ricardo Taveira Garcia; Maira de Oliveira Sarpi; Regina Lucia Elia Gomes; Eloisa Maria Mello Santiago Gebrim

Instituto de Radiologia (InRad) do Hospital das Clínicas da Faculdade de Medicina da USP, São Paulo (SP)

1899

Sistema lacrimal: revisão anatômica e diagnóstico por imagem das suas principais patologias

Patricia Alexandra de Carvalho Gomes Teixeira; Rainer Guilherme Haetinger

Hospital Beneficência Portuguesa de São Paulo / Medimagem, São Paulo (SP)

2193

Teratoma de pineal e seu aspecto na ressonância magnética de crânio

Marianna Nunes Boechat1; Rafaella Vieira Lins Arcoverde2; Pedro Nunes Boechat3; Eilane Silva Azevedo1

1. Inca, Rio de Janeiro (RJ);

2. HFSE, Rio de Janeiro (RJ);

3. HSJA, Itaperuna (RJ)

1641

Trombose de artéria cerebral anterior ázigos

Camila Soares Moreira de Sousa1; Marcelo Coelho Avelino1; Barbara Bezerra de Castro1; Ilan Lopes Leite Mendes1; Diego Everton Lustosa e Silva1; Breno Braga Bastos2; Rafael Soares Moreira de Sousa3; Luiz Judeci Pereira de Carvalho Junior2

1. Medimagem, Teresina (PI);

2. UDI 24 Horas, Teresina (PI);

3. Maxi Imagem, Teresina (PI)

1695

Tuberculose do sistema nervoso central: estudo iconográfico da tuberculose extrapulmonar

Adriana Lemes de Moraes1; Jaciara Lucena de Moraes2; Paulo Henrique Muleta Andrade2; Debora Teixeira da Cruz2; Ingrid Muller Costa3; Flavio Melgarejo Martins2; Dercio Gonçalves da Silva2; Neuza Lima de Castro2

1. Faculdade Unigran Capital, Dourados (MS);

2. Faculdade Unigran Capital, Campo Grande (MS);

3. Universidade Federal de Mato Grosso do Sul, Campo Grande (MS)

1959

Tumores da região da pineal: do diagnóstico por imagem ao manejo clínico

Livia Capuxim Baptista1; Viviana Oliveira

Queiroz1; Natalia de Jesus Viana1; Pedro Neves Paiva de Castro2; Mayara Lima Nascimento1; Patricia Gomes Cytrângulo de Marca1; Helena Lemos Salomão1; Luciane dos Santos Oliveira1

1. Hospital Universitário Pedro Ernesto, Rio de Janeiro (RJ);

2. Hospital Universitário Pedro Ernesto / Multi-Imagem, Rio de Janeiro (RJ)

2094

Tumores glioneurais malignos: aspectos de imagem em nossa instituição

Patricia Pitta de Abreu; Rafael Santos Correia; Gustavo Bittencourt Camilo; Clecia Lucia Santos Ferreira; Nina Ventura Wilner; Joana Fagundes Pinto

Instituto Estadual do Cérebro, Rio de Janeiro (RJ)

1718

Tumor glioneuronal formador de rosetas da fossa posterior: relato de caso

Aline Monte Sá; Rodrigo Cerqueira Bomfim; Lais de Macedo Rocha; Katharine de Albuquerque Oliveira; Maria Claudia Freire Bezerra; Milena Ramos do Espírito Santo; Carla Pérez Machado; Letícia Holanda Pessoa de Almeida Correia

Hospital Memorial Arthur Ramos, Maceió (AL)

1618

Tumor glômico: relato de caso de recidiva pós-cirúrgica na laringe

Camila Tabosa Loureiro Alves; Margaret Naomi Miyahara; Rafael Cavalcanti Fernandes Rocha; Ronaldo Anderson Oliveira Rodrigues

Hospital Ophir Loyola, Belém (PA)

1795

Tumor neuroendócrino primário da orofaringe – um diagnóstico raro a ser considerado no diagnóstico diferencial das neoplasias de cabeça e pescoço: relato de caso e revisão da literatura

Ana Catarina Quilelli Schulte; Rodrigo de Castro Bersot Barbosa; Eduardo Muniz Pedro; Clecia Lucia Santos Ferreira; Cristiano Souza Dias

Hospital Federal de Bonsucesso, Rio de Janeiro (RJ)

PEDIATRIA

1729

Achados de imagem e implicação clínica na válvula de uretra posterior

Thais Julio Pacheco; Juliana Siqueira Pessanha; Gabriel Antonio de Oliveira

Universidade Federal do Espírito Santo (ES)

2154

Achados ultrassonográficos na doença da arranhadura de gato

Joana Rayane Pinheiro de Figueiredo; Francisco Julio Muniz Neto; Francisco Assis Cavalcante Junior; Vinicius de Sousa Carvalho; Yoshino Tamaki Sameshina; Marcelo Buarque de Gusmão Funari

Hospital Israelita Albert Einstein, São Paulo (SP)

1598

A importância das reconstruções tridimensionais na avaliação das cranioestenoses: ensaio pictórico

Fernanda Miraldi Clemente Pessoa1; Teresa Cristina de C. R. Sarment dos Santos2; Alair Augusto Sarment Moreira Damas dos Santos1

1. Universidade Federal Fluminense, Niterói (RJ);

2. Universidade Federal Fluminense / Instituto Fernandes Figueira, Niterói / Rio de Janeiro (RJ)

1621

Carcinoma de adrenal em criança com trombo tumoral para o átrio direito: relato de caso

Felipe Alexandre Queiroz Negrão; Bruno Marino Schiocchet Monarim; Ana Amelia Bartolamei Ramos; Olivia Russo Cruz; Jorge Alberto Ledesma; Gabriela Caus Fernandes Luiz

Hospital Pequeno Príncipe, Curitiba (PR)

1394

Comparação do nível de conhecimento e reação do médico radiologista e do pediatra frente à anencefalia

Bianca Giusti Pereira1; Marcos Nascimento e Silva1; Marco Antônio Finamor Siqueira2; Sylvio Costa Júnior3; Simone Roque Manzoni4; Saulo Duarte Passos1

PAINÉIS ELETRÔNICOS

1. Faculdade de Medicina de Jundiaí (SP);
2. Universidade São Francisco, Bragança Paulista (SP);
3. Universidade Estácio de Sá, Rio de Janeiro (RJ);
4. Universidade de Brasília (DF)

1806

Comprometimento colônico em pacientes neutropênicos

Patricia Massucheto Ledesma; Bruno Mauricio Pedrazzani; Mariana Damian Mizerkowski; Jorge Alberto Ledesma
Hospital Infantil Pequeno Príncipe, Curitiba (PR)

1682

Derrame parapneumônico em Pediatria: relato de caso

Fernanda Martins Jornada; Danielly Marisa Wagner; Gaile Fernanda Iser; Victor Fae Giostri; Marina Smiderle Gelain; Mauricio Rizzi Macagnan; Bruno Borsari Lorensini
Hospital Bruno Born, Lajeado (RS)

2117

Deteção de aumento da pressão intracraniana ao modo Doppler na ultrassonografia transfontanela em recém-nascido: relato de caso

Bruno Marino Schiocchet Monarim; Sergio Antônio Antoniuk; Katia Aceti Oliver; Caroline Magnabosco; Fernanda Wagner Fredo; Thaisa de Souza Romeiro Samora
Hospital de Clínicas – UFPR, Curitiba (PR)

1595

Diagnóstico ecográfico pós-natal da variante Dandy Walker

Marcos Gomes da Silva1; João Paulo da Cunha Silva Lopes2; Antonio Victor Lossio Couto2; Luciana Aparecida Silva Santos2; Sergio Carvalho de Matos3
1. Hospital Estadual da Criança, Feira de Santana (BA);
2. Santa Casa de Misericórdia de Feira de Santana (BA);
3. Centro de Estudos Med Imagem, Feira de Santana (BA)

1601

Displasia tanatofórica: relato de caso e achados radiográficos

Adriana Oliveira Vargas; Julia Corazza Forbrig
Hospital Mãe de Deus, Porto Alegre (RS)

1908

Disrafismos espinhais: um ensaio pictorial

Affonso Bruno Binda do Nascimento1; Daniela Ribeiro Queiroz dos Santos2; Douglas Schuffner Rodrigues Levandoski3; Renan Salim Alves2; Paulo Roberto Valle Bahia2; Marcio Vieira Peixoto Almeida2; Patricia Piazza Rafful2; Leonardo Velloso Santos2

1. Serviço Estadual de Diagnóstico por Imagem do Rio de Janeiro / Hospital Federal Cardoso Fontes, Rio de Janeiro (RJ);
2. Serviço Estadual de Diagnóstico por Imagem do Rio de Janeiro (RJ);
3. Serviço Estadual de Diagnóstico por Imagem do Rio de Janeiro / Hospital Federal dos Servidores do Estado, Rio de Janeiro (RJ)

2097

Doença da membrana hialina em gemelar: relato de caso

Daniella Barros Vieira Carneiro; André Bubna Hirayama; Fernando Cardoso Ramos Pinheiro; Lucas Massao Miamae; Veronica Nogueira Garcia Edelhoff; Kim Ir Sen Santos Teixeira; Murilo Antunes de Castro; Ana Isabela Gouveia Mendes
HC-UFGO, Goiânia (GO)

1809

Doença de Albers-Schonberg: relato de caso e revisão de literatura

Natalia Angelini Moraes1; Valdo Luiz de Almeida Barros Junior1; Renata Fontana Velludo1; Mayara Kato Perez1; Jorge Rezende Couto Neto1; Rafael Peloso Reis Ribeiro1; Danilo Moulin Sales1; Luiz Antonio Rossi2
1. PUC-SP, Sorocaba (SP);
2. Conjunto Hospitalar de Sorocaba (SP)

1661

Hamartoma mesenquimal hepático: relato de caso

Camila Soares Moreira de Sousa1; Luiz Judeci Pereira de Carvalho Junior2;

Breno Braga Bastos2; Anndya Barbosa Gonçalves de Mesquita3; Marcelo Araujo Queiroz2

1. Medimagem, Teresina (PI);
2. UDI 24 Horas, Teresina (PI);
3. Universidade Federal do Piauí (PI)

2015

Hemangioendoteliomatose hepática: aspectos radiológicos de um relato de caso

Ana Julia Santiago Marinho Cunha; Sandra Cristina de Souza Andrade; Leila Lima Souza Fonseca; Ramon Rodrigues de Macedo Lopes; Fabio Meira Castro Pereira; Ana Alice Ferreira Fernandes; Adriano Torres de Oliveira; Cesar Augusto de Araujo Neto
HUPES, Salvador (BA)

2108

Hemangioma esplênico em criança

Camila Soares Moreira de Sousa1; Ivo Lima Viana1; Ilan Lopes Leite Mendes1; Diego Everton Lustosa e Silva1; Breno Braga Bastos2; Luiz Judeci Pereira de Carvalho Junior2; Michele Setubal Deusdara3; Hosana Rodrigues de Sousa Araujo3

1. Medimagem, Teresina (PI);
2. UDI 24 Horas, Teresina (PI);
3. Hospital São Marcos, Teresina (PI)

1587

Hematocolpo – apresentação ecográfica: relato de caso

Marcos Gomes da Silva1; João Paulo da Cunha Silva Lopes1; Antonio Victor Lossio Couto1; Luciana Aparecida Silva Santos1; Sergio Carvalho de Matos2; Aline Lossio Couto2; Joni Clebson de Jesus Araujo1

1. Santa Casa de Misericórdia de Feira de Santana (BA);
2. Centro de Estudos Med Imagem, Feira de Santana (BA)

1664

Incoordenação motora da faringe em lactente: relato de caso

Sara Lenoir Mendes; Diego Cordeiro Eleuterio; Guilherme Martins Casagrande; Lais Desiderio de Souza; Livius Bezerra Tenorio de Oliveira; Marcus Vinicius da Silva Amorim; Reginaldo Figueiredo
Hospital das Clínicas da UFMG, Belo Horizonte (MG)

2168

Interrupção do arco aórtico: apresentação bastante rara, achados de imagem e investigação

Francisco Julio Muniz Neto; Joana Rayane Pinheiro de Figueiredo; Francisco Assis Cavalcante Junior; Vinicius de Sousa Carvalho; Yoshino Tamaki Sameshina; Marcelo Buarque de Gusmão Funari
Hospital Israelita Albert Einstein, São Paulo (SP)

1379

Intussuscepção jejuno-jejunal em adolescente do sexo feminino: relato de caso

Marco Fiorese Benites1; Patrick Ramalho Lucas1; Lorena Lourenço Cunha1; Nayara Rossi Dias Rosa Assunção1; Renato Campos Soares de Faria1; Gilson Soares de Faria1; Gilberto Sidnei Maggioni Júnior2; Adilson Cunha Ferreira1

1. IDI-NERDI – Núcleo de Ensino em Radiologia e Diagnóstico por Imagem, Ribeirão Preto (SP);
2. Dr. Prates – Laboratório de Patologia Cirúrgica e Citopatologia, Ribeirão Preto (SP)

1940

Lactentes gemelares toracópagos: relato de caso

Eduardo Matarolo Jayme; Camila Lopes Vendrami; André Brunheroto; Taury Pereira Morimoto; Leriny Ingrid Gianeri; Lucas Schwarzberg; Zélia Maria de Sousa Campos; Claudio Campi de Castro
Faculdade de Medicina do ABC, Santo André (SP)

1838

Linfangiomatose difusa: relato de caso

Adriano Daniel Peres Morgado; Rodrigo Stenio Moll de Souza; Fernando Santos Emerich Gomes
UFES, Vitória (ES)

2140

Malformação adenomatoide cística congênita: relato de caso

Carole Mikhaella Nogueira Gouveia; Andreza Christine Vieira Fernandes; Luziany Carvalho Araujo; Guilherme Porto de Lima; Jannie de Miranda Araujo; Luane Gomes Gondim de Sousa; Felipe

PAINÉIS ELETRÔNICOS

Reis e Silva de Queiroz; Marília de Brito Abath

Hospital Barão de Lucena, Recife (PE)

1897

Obstrução intestinal por ascaris associada à migração para vias biliares com avaliação em ressonância de 3T

Leticia Menezes de Azevedo; Thiago Parolo Ribeiro; Clara Terra de Paiva Palhano; Isabel Curcio Felix Louza; Paulo Eduardo Hernandez Antunes

Unesp, Botucatu (SP)

1434

O importante papel do PET/CT e da gordura marrom na avaliação do linfoma de Hodgkin: relato de caso e revisão da literatura

Lais Bastos Pessanha; Luiz Felipe Alves Guerra; Diego Lima Nava Martins; Ronaldo Garcia Rondina; Stephano Santos Belisario; Rodrigo Stenio Moll de Souza; Ricardo Andrade Fernandes de Mello

Universidade Federal do Espírito Santo (ES)

1922

O papel dos exames de imagem no diagnóstico diferencial de massas abdominais em Pediatria: correlação radiopatológica

Wiliam Hidemi Inoue1; Bruno Kassab Centola1; Olavo Kyosen Nakamura2; Carlos Henrique Castro Machado2; Alexandre Galvão Bueno3; Carmem Maria Mendonça Fiori4

1. Faculdade Assis Gurgacz, Cascavel (PR);
2. Hospital São Lucas – FAG / Uopecan, Cascavel (PR);
3. Laboratório Anatom, Cascavel (PR);
4. Uopecan / Unioeste, Cascavel (PR)

2077

Pancreatite crônica em adolescente: relato de caso e estudo radiológico

Carlos Eduardo Santos Monteiro Gomes1; Monique Pezzin Bayer1; Juliana Corrêa Campos Barreto1; Luan César Coelho1; Damiao Ranulfo Fernandes Soares1; Leonardo Luiz Avanza2; Marcelo Negri Solha1; Catherine Chouquet1

1. Hospital Estadual Infantil Nossa Senhora da Glória, Vitória (ES);
2. CDI Vitória (ES)

1645

Paracoccidiodomicose generalizada com comprometimento ósseo em criança: relato de caso

Thais Julio Pacheco; Gabriel Antonio de Oliveira; Juliana Siqueira Pessanha; Stephano Santos Belisario; Elton Francisco Pavan Batista; Rodrigo Stenio Moll de Souza

Universidade Federal do Espírito Santo (ES)

2137

Pentalogia de Cantrell: relato de caso

Daniella Barros Vieira Carneiro1; Lucas Massao Miamae1; Sara Vidal da Silva2; Larissa Morgado de Souza2; Meire Luzia Gonçalves1; Kim Ir Sen Santos Teixeira1; Rafael Dangoni de Souza Pires1; Veronica Nogueira Garcia Edelhoff1

1. Hospital das Clínicas de Goiás (GO);
2. Faculdade de Medicina – UFG, Goiânia (GO)

1350

Perfil lipídico e prevalência de placa de ateroma em crianças num município da região norte do Rio Grande do Sul

Ronaldo Jesus Grzeca da Silva1; Francieli Cristina Sponchiado2; Clécio Homrich da Silva3; Senair Alberto Ambros4; Marcio Guedes Brandão4

1. HSVP – UFFS, Passo Fundo (RS);
2. UFRGS – Prefeitura Municipal de Vicente Dutra (RS);
3. UFRGS, Porto Alegre (RS);
4. HSVP, Passo Fundo (RS)

1625

Pseudotumor inflamatório do pulmão: relato de caso

Felipe Alexandre Queiroz Negrão; Olivia Russo Cruz; Bruno Marino Schiocchet Monarim; Jorge Alberto Ledesma; Ana Amelia Bartolamei Ramos

Hospital Pequeno Príncipe, Curitiba (PR)

1904

Rabdomiossarcoma de cabeça e pescoço na infância com extensão tricompartimental e disseminação perineural: relato de caso

Eduardo Matarolo Jayme; Taury Pereira Morimoto; Thales Masirevic Lozano; Zélia

Maria de Sousa Campos; Claudio Campi de Castro

Faculdade de Medicina do ABC, Santo André (SP)

2162

Relato de caso: rim displásico multicístico associado à estenose da junção ureteropélvica contralateral, ocasionando insuficiência renal aguda em criança de 3 anos

Carlos Eduardo Santos Monteiro Gomes; Juliana Corrêa Campos Barreto; Monique Pezzin Bayer; Luan César Coelho; Damião Ranulfo Fernandes Soares; Paulo Anécio Paste; Camila Martins Quitete; Gabriel Tonani Bolis

Hospital Estadual Infantil Nossa Senhora da Glória, Vitória (ES)

1730

Sarcoma de células claras do rim

Louise Bisolo; Bruno Mauricio Pedrazzani; Heloise Christine Cavalcanti e Silva; Anderson Tomoyuki Kochi

Hospital Infantil Pequeno Príncipe, Curitiba (PR)

1737

Síndrome da obstrução intestinal distal da fibrose cística

Heloise Christine Cavalcanti e Silva; Bruno Mauricio Pedrazzani; Louise Bisolo; Anderson Tomoyuki Kochi

Hospital Infantil Pequeno Príncipe, Curitiba (PR)

1744

Síndrome de Gardner com tumor de partes moles

Anderson Tomoyuki Kochi; Bruno Mauricio Pedrazzani; Heloise Christine Cavalcanti e Silva; Louise Bisolo

Hospital Infantil Pequeno Príncipe, Curitiba (PR)

1997

Síndrome de Klippel-Trenaunay com hemimegalencefalia: relato de caso

Thiana Pozzatto Rodrigues; Dair Jocely Enge Junior; Thalys Zandona Laydner; Augusto Vasconcellos Vieira; Debora Tomazoni; Leidiane Pedrotti; Juliana Wedling Gotardo; Emanuelle Gobbo

Hospital São Vicente de Paulo, Passo Fundo (RS)

1975

Síndrome de Prune Belly: a propósito de um caso clínico

Ana Paula Alves Fonseca; Thais Julio Pacheco; Gabriela Cezana Contarato; Fabiana Batista Correa; Samara Rigueute Zacchi; Rodrigo Stenio Moll de Souza

Universidade Federal do Espírito Santo (ES)

1723

Síndrome de regressão caudal com agenesia lombossacral total associada à má formação renal: relato de um caso

Gabriela Cezana Contarato; Ana Paula Alves Fonseca; Fabiana Batista Correa; Samara Rigueute Zacchi; Bruno Garcia de Rossi; Thais Julio Pacheco; Leonardo Luiz Avanza; Rodrigo Stenio Moll de Souza

Universidade Federal do Espírito Santo (ES)

1906

Síndrome TAR: relato de caso e revisão da literatura

Clara Terra de Paiva Palhano; Leticia Menezes de Azevedo; Thiago Parolo Ribeiro; Isabel Curcio Felix Louza; Sergio Marrone Ribeiro

Unesp, Botucatu (SP)

1592

Sistematização do exame ultrassonográfico cerebral em prematuros

Marcos Gomes da Silva1; Antonio Victor Lossio Couto2; Luciana Aparecida Silva Santos2; João Paulo da Cunha Silva Lopes2; Antonio Felipe Gonzalez Fraiz Medeiros2; Joni Clebson de Jesus Araujo1; Karlos da Silva Figueiredo1

1. Hospital Estadual da Criança, Feira de Santana (BA);
2. Santa Casa de Misericórdia de Feira de Santana (BA)

PAINÉIS ELETRÔNICOS

1898

Teratoma sacrococcígeo: avaliação por TC 64 canais e ressonância magnética

Priscila de Souza Carneiro; Hilana Santos de Souza; Leonardo dos Santos Garcia; Alair Augusto Sarmet Moreira Damas dos Santos; Teresa Cristina de C. R. Sarmet dos Santos

Instituto de Pós-graduação Médica Carlos Chagas, Rio de Janeiro (RJ)

1558

Tuberculose pulmonar e de SNC na faixa etária pediátrica

Daniele Ladeira Ribeiro; Leonardo Toniai; Felipe Augustus Noronha de Oliveira Milanez

Hospital Central do Exército, Rio de Janeiro (RJ)

2019

Tuberculose vertebral: aspectos típicos e atípicos

Nayara Vieira Fonseca1; Arine Santos Peçanha2; Hugo Augusto Teixeira Lodi1; Karen Monteiro Giordano3; Miriam Teresa Capetti Porto3; Tatiana Mendonça Fazecas e Costa3

1. Pontifícia Universidade Católica do Rio de Janeiro (RJ);
2. Hospital Universitário Pedro Ernesto – Universidade do Estado do Rio de Janeiro (RJ);
3. Hospital Municipal Jesus, Rio de Janeiro (RJ)

1383

Tumor de Wilms – características clínicas e abordagem diagnóstica: relato de caso

Nayara Rossi Dias Rosa Assunção1; Marco Fiorese Benites1; Patrick Ramalho Lucas1; Lorena Lourenço Cunha1; Renato Campos Soares de Faria1; Gilson Soares de Faria1; Gilberto Sidnei Maggioni Júnior2; Adilson Cunha Ferreira1

1. IDI-NERDI – Núcleo de Ensino em Radiologia e Diagnóstico por Imagem, Ribeirão Preto (SP);
2. Dr. Prates – Laboratório de Patologia Cirúrgica e Citopatologia, Ribeirão Preto (SP)

1941

Tumores primários do fígado em crianças: correlação anatomorradiológica

Wiliam Hidemi Inoue1; Bruno Kassab Centola1; Gabriel Jorge Fagundes1; Carmem Maria Mendonça Fiori2; Olavo Kyosen Nakamura3; Carlos Henrique Castro Machado3; Alexandre Galvão Bueno4

1. Faculdade Assis Gurgacz, Cascavel (PR);
2. Uopecan / Unioeste-PR, Cascavel (PR)
3. Hospital São Lucas – FAG / Uopecan, Cascavel (PR);
4. Laboratório Anatom, Cascavel (PR)

1930

Tumor rabdoide renal: relato de caso

Leticia Menezes de Azevedo; Thiago Parolo Ribeiro; Clara Terra de Paiva Palhano; Isabel Curcio Felix Louza; Seizo Yamashita; Sergio Marrone Ribeiro

Unesp, Botucatu (SP)

1813

Volumosa malformação linfática intratorácica em pré-escolar

Patricia Massucheto Ledesma; Bruno Mauricio Pedrazzani; Mariana Damian Mizerkowski; Jorge Alberto Ledesma

Hospital Infantil Pequeno Príncipe, Curitiba (PR)

RADIOTERAPIA

2176

O importante papel da cintilografia na investigação de metástases ósseas

Maria das Dores Domingos; Marinalva Chiafarelo Santos Ulian

Tecnólogo, São Paulo (SP)

TÉCNICA RADIOLÓGICA

1360

Análise e qualidade de imagem digital: tomografia computadorizada

William Jacob de Lima

HCFMUSP-ICR e Instituto de Infectologia Emílio Ribas, São Paulo (SP)

1547

Artefatos em ressonância magnética de abdome inerentes ao paciente: estudo iconográfico

Décio Gonçalves da Silva; Jaciara Lucena de Moraes; Paulo Henrique Muleta Andrade; Débora Teixeira da Cruz; Victor Luiz Córdoba Bragança; Adriana Lemes de Moraes; Flavio Melgarejo Martins

Faculdade Unigran Capital, Campo Grande (MS)

1548

Artefatos em ressonância magnética de abdome inerentes à técnica: estudo iconográfico

Maria Aparecida da Silva; Paulo Henrique Muleta Andrade; Jaciara Lucena de Moraes; Victor Luiz Córdoba Bragança; Danilo Esnarriaga Vicari; Débora Teixeira da Cruz; Neuza Lima de Castro; Adriana Lemes de Moraes

Faculdade Unigran Capital, Campo Grande (MS)

1351

Estudo de caso: neurotoxoplasmose

William Jacob de Lima

HCFMUSP, São Paulo (SP)

1797

Histerossalpingografia: ensaio iconográfico

Breno Braga Bastos1; Camila Soares Moreira de Sousa2; Luiz Judeci Pereira de Carvalho Junior1; Michele Setubal Deusdara3; Hosana Rodrigues de Sousa Araujo3; Lucas Daniel Pereira Lopes1; Ilan Lopes Leite Mendes2; Diego Everton Lustosa e Silva2

1. UDI 24 Horas, Teresina (PI);
2. Medimagem, Teresina (PI);
3. Hospital São Marcos, Teresina (PI)

ULTRASSONOGRAFIA GERAL

1385

Achados ultrassonográficos abdominais em pacientes com dengue: relato de caso e revisão da literatura

Murilo Molina Ferreira; Paulo Dantas Rolim; Fabio Vicentim Portes de Almeida;

Andrea Christina Ferreira Leite; Maria Carolina Simões Silva; Marcio Raimundo de Faria; Michelle Meloni; Waldinei Mercês Rodrigues

Faculdade de Medicina de Jundiaí (SP)

1952

Adenocarcinoma do apêndice cecal com pseudomixoma peritoneal: relato de caso e revisão da literatura

Elcio Roberto Duarte; Márcio Luís Duarte; Felipe Nunes Figueiras

Santa Casa de Santos (SP)

1760

Alterações das glândulas salivares na Síndrome de Sjögren: relato de caso

Flavia Yuri Shiguematsu; Fernanda de Carvalho e Silva Trevisan; Rodrigo Tanoue; Antonio Gaziero Trindade dos Santos Filho; Adeicla Agripino da Silva; Juliana Balan Machado; Flamarion de Barros Cordeiro

Santa Casa de Ponta Grossa (PR)

1546

Ascariíase em vias biliares: relato de caso

Renata do Amaral Nogueira; Mariana Santos Guimarães; Thais Ribeiro Gomes Brandão; Roney Bressan Moreira Filho; Eduardo Luiz Primo de Siqueira

1. Faculdade de Medicina de Petrópolis (RJ)

1793

Aspectos ultrassonográficos nas patologias escrotais agudas

Camila Soares Moreira de Sousa1; Diego Everton Lustosa e Silva1; Ilan Lopes Leite Mendes1; Breno Braga Bastos2; Luiz Judeci Pereira de Carvalho Junior2; Hosana Rodrigues de Sousa Araujo3; Michele Setubal Deusdara3

1. Medimagem, Teresina (PI);
2. UDI 24 Horas, Teresina (PI);
3. Hospital São Marcos, Teresina (PI)

2155

Avaliação ultrassonográfica dos nódulos tireoideanos através do método TI-RADS® com correlação citopatológica

Ilana Debarba Nedeff; Olavo Kyosen Nakamura; Carlos Henrique Castro

PAINÉIS ELETRÔNICOS

Machado; Fabiano Takaaki Emori
Faculdade Assis Gurgacz, Cascavel (PR)

1622

Avaliação ultrassonográfica na hiperplasia adrenal congênita

Aline Almeida Baptista de Oliveira
Salgado; Juliana Freire Gavino; Erica Zanetti de Souza; João Luiz Mendes Orlandi; Daniel Chrispim; Pedro Henrique Pinto Fonseca; Rafael Lopes Srebro

Hospital São Luiz / Rede D'Or,
São Paulo (SP)

1574

Carcinoma de células de Merkel: relato de caso

Arthur Bruno de Oliveira; Leriny Ingrid Gianeri; Sergio Henrique Florido de Souza; Camila Lopes Vendrami; Eduardo Matarolo Jayme; Andre Brunheroto

Faculdade de Medicina do ABC,
Santo André (SP)

1375

Carcinoma de células renais papilífero tipo 1 diagnosticado incidentalmente num caso suspeito de colecistopatia: correlação da ultrassonografia, tomografia computadorizada e histopatológico

Marco Fiorese Benites1; Patrick Ramalho Lucas1; Lorena Lourenço Cunha1; Nayara Rossi Dias Rosa Assunção1; Gilberto Sidnei Maggioni Júnior2; Renato Campos Soares de Faria1; Gilson Soares de Faria1; Adilson Cunha Ferreira1

1. IDI-NERDI – Núcleo de Ensino em Radiologia e Diagnóstico por Imagem, Ribeirão Preto (SP);

2. Dr. Prates – Laboratório de Patologia Cirúrgica e Citopatologia, Ribeirão Preto (SP)

1384

Diagnóstico ultrassonográfico de fístula nefrocútea: relato de caso

Patrick Ramalho Lucas1; Marco Fiorese Benites1; Lorena Lourenço Cunha1; Nayara Rossi Dias Rosa Assunção1; Adilson Cunha Ferreira1; Renato Campos Soares de Faria1; Gilson Soares de Faria1; Luciano de Queiroz Pereira da Silva2

1. IDI-NERDI – Núcleo de Ensino em Radiologia e Diagnóstico por Imagem, Ribeirão Preto (SP);

2. Faculdade de Medicina do Centro Universitário Barão de Mauá, Ribeirão Preto (SP)

1921

Distribuição de aparelhos de ultrassonografia e oferta de exames ecográficos no Brasil no ano de 2014

Carolina Freitas Lins1; Luan Figueredo Bonfim2; Thomaz Sampaio Passos2; Amanda Sampaio Almeida2; Gustavo Costa Marques de Lucena2; Guilherme de Oliveira Dahia2; Fernando Azevedo Medrado Junior2; Antonio Marcos Matos de Figueiredo Filho2

1. Clínica Delfin / Escola Bahiana de Medicina e Saúde Pública, Salvador (BA);

2. Escola Bahiana de Medicina e Saúde Pública, Salvador (BA)

1713

Hammer syndrome: trombose da artéria mediana persistente

João Madison Nogueira Filho1; Adriano Ferreira da Silva2; Marcos Felipe Cellarius1; Catia Juliane Grando Kishima1; Guilherme Sztrajtmán2; Enrique Martin Lora1; Cesar Higa Nomura1; Camila Tapety e Silva do Rego Monteiro1

1. Instituto do Coração – InCor HCFMUSP, São Paulo (SP);

2. Hospital Universitário – HU USP, São Paulo (SP)

1378

Hemangioma cavernoso hepático roto – correlação da ultrassonografia com tomografia computadorizada e anatomopatológico: relato de caso

Patrick Ramalho Lucas1; Marco Fiorese Benites1; Lorena Lourenço Cunha1; Nayara Rossi Dias Rosa Assunção1; Mariana Oliveira de Castro1; Gilberto Sidnei Maggioni Júnior2; Renato Campos Soares de Faria1; Adilson Cunha Ferreira1

1. IDI-NERDI – Núcleo de Ensino em Radiologia e Diagnóstico por Imagem, Ribeirão Preto (SP);

2. Dr. Prates – Laboratório de Patologia Cirúrgica e Citopatologia, Ribeirão Preto (SP)

1411

Linfangiomatose intestinal em criança

Jaqueline Sakie Ponara; Danilo Bringel Landim; Dayana Alves Musy; Vitor Balthazar da Silveira Gomes Silva; Sebastião Marques Zanforlin Filho; Adriano Czapkowski; Maria Christina dos Santos Rizzi; Claudio Rodrigues Pires

Cetrus, São Paulo (SP)

1781

Massa extratesticular: um desafio diagnóstico

Débora da Silva Nogueira; Taysa Mabelly Martins Feitosa; Alex Dufloth Santin; Ricardo Arlindo Dalla Corte; Rafael Olivo da Luz; Felipe Sandrini Pizzolatti; Marcos da Silva Perito; Michelle Alves Scardueli

Hospital Nossa Senhora da Conceição, Tubarão (SC)

1404

Mimetização da aparência dos ductos lactíferos em phantoms ultrassônicos de mama

Lucas Lobianco de Matheo

Universidade Federal do Rio de Janeiro (RJ)

1465

O tórax visto pela ultrassonografia – novas aplicações de um método já conhecido

Priscila Cordeiro Pereira Pampanelli; Diego Cordeiro Eleutério; Aristides Memória Taumaturgo Neto; Gabriela Maciel Campolina Cardoso; Miryan Dayrell Magalhães Vieira; Rennan Antonio Guimarães Tavares; Reginaldo Figueiredo; Francisco Ribeiro Teixeira Junior

Hospital das Clínicas da UFMG, Belo Horizonte (MG)

1420

PAAFs de nódulos tireoidianos: experiência de um serviço e correlação citopatológica-ultrassonográfica

Marina Borges Bolina; Ingrid Braga Correa; Paola Calafiori Resende; Elizabeth Asunción Sanchez de Ayub; Leticia Martins Azeredo; Carlos Henrique Mascarenhas Silva

Hospital Mater Dei, Belo Horizonte (MG)

2056

Padrões hemodinâmicos hepáticos na esteatose não alcoólica: avaliação pela ultrassonografia com Doppler e estudo histológico

Maria Luiza Gonçalves dos Reis Monteiro; Nattan Soares Sousa; Valéria Ferreira de Almeida Borges; Angélica Lemos Debs Diniz; Luciane Karola Santana Davi Porto; Marília de Moraes Gonçalves; João Eliton Bonin; Vinicius de Paula Castro Silva

Hospital de Clínicas da Universidade Federal de Uberlândia (MG)

1443

Patologia escrotal aguda: o que o radiologista deve saber

Inês Maria Pestana Alves

Hospital Central do Funchal, Madeira, Portugal

1608

Protocolo de avaliação ecográfica em pacientes transplantados de fígado

Marcos Gomes da Silva1; João Paulo da Cunha Silva Lopes1; Luciana Aparecida Silva Santos1; Antonio Victor Lossio Couto1; Antonio Felipe Gonzalez Fraiz Medeiros1; Joni Clebson de Jesus Araujo2

1. Santa Casa de Misericórdia de Feira de Santana (BA);

2. Centro de Estudos Med Imagem, Feira de Santana (BA)

2073

Relato de caso: uso da ultrassonografia realçada por contraste para análise de uma lesão hepática

Bruno Henrique Habu Gonçalves; Benedito Fernandes; Henrique de Castro; Ivan Caznok Lima; Daniel Ricardo Nunes

Ultramed – Unidade de Ultrassonografia Londrina (PR)

1455

Síndrome da hiperestimulação ovariana grave em paciente oncológica

Ana Cristhina Ribeiro Novaes; José Roberto Binda Junior; Douglas Cardoso Bernardes Assunção; Pedro Henrique Gomes Costa Oliveira; Raísa Aparecida Oliveira Graça; Lais Jussara Criado

Hospital de Câncer de Barretos – Fundação Pio XII, Barretos (SP)

PAINÉIS ELETRÔNICOS

1755

Síndrome de Cruveilhier-Baumgarten: aspectos ultrassonográficos específicos com revisão de literatura

Elcio Roberto Duarte; Márcio Luís Duarte;
Felipe Nunes Figueiras
Santa Casa de Santos (SP)

2157

Tratamento de pseudoaneurismas iatrogênicos guiado por ultrassonografia: revisão da literatura, aspectos técnicos e relato de caso

Michele Setubal Deusdara1; Eduardo Bruno Lobato Martins1; Hosana Rodrigues de Sousa Araujo1; Wilson de Oliveira Sousa Junior1; Lara Basilio Medeiros1; Camila Soares Moreira de Sousa2; Diego Everton Lustosa e Silva2; Ilan Lopes Leite Mendes2

1. Hospital São Marcos, Teresina (PI);
2. Medimagem, Teresina (PI)

1958

Tumor de ovário: ensaio pictórico sobre uma proposta de avaliação ecográfica

Debora Carolina Henriques Galende;
Pedro Naime Barroso de Araujo; Camila Roberta Brandt; Julia Lougon Endlich;
Raul Luiz de Souza Muniz; Thiago Americo Murakami; Raphael Machado Reali

*Instituto Nacional de Câncer,
Rio de Janeiro (RJ)*

1505

Ultrassonografia peniana: ensaio iconográfico

Maite Aline Vieira Fernandes; Luís Ronan Marquez Ferreira de Souza

Universidade Federal do Triângulo Mineiro, Uberaba (MG)

1376

Vesícula de barrete frigio ectópica associada à litíase e lama biliar – correlação da ultrassonografia com a tomografia computadorizada / relato de caso

Lorena Lourenço Cunha; Marco Fiorese Benites; Nayara Rossi Dias Rosa Assunção; Patrick Ramalho Lucas; Rodolfo Persch Tonin; João Francisco

Jordão; Gilson Soares de Faria;
Adilson Cunha Ferreira

IDI-NERDI – Núcleo de Ensino em Radiologia e Diagnóstico por Imagem, Ribeirão Preto (SP)

ULTRASSONOGRAFIA EM GINECOLOGIA E OBSTETRÍCIA – MEDICINA FETAL

1818

Achados pré-natais de um caso de gemelaridade imperfeita

Eric Schwellberger Barbosa1; Guilherme Girardi May1; Henrique Perez Filik1; Guilherme Carvalho Albé1; Rosilene da Silveira Betat2; Paulo Renato Krahel Fell2; Paulo Ricardo Gazzola Zen1; Rafael Fabiano Machado Rosa1

1. UFCSPA, Porto Alegre (RS);
2. HMIPV, Porto Alegre (RS)

1544

Acrania

Erica Zanetti de Souza; Aline Almeida Baptista de Oliveira Salgado; Juliana Freire Gavino; João Luiz Mendes Orlandi; Daniel Chrispim; Pedro Henrique Pinto Fonseca; Rafael Lopes Srebro; Waldemir Andrade Neto

Hospital São Luiz / Rede D'O, São Paulo (SP)

1382

Apendicite aguda diagnosticada pela ultrassonografia endovaginal: relato de caso

Adilson Cunha Ferreira; Marco Fiorese Benites; Lorena Lourenço Cunha; Nayara Rossi Dias Rosa Assunção; Silvano Roberto Ribeiro de Marins; Ana Clara Fernandes Brant; Patrick Ramalho Lucas; Renato Campos Soares de Faria

IDI-NERDI – Núcleo de Ensino em Radiologia e Diagnóstico por Imagem, Ribeirão Preto (SP)

1566

Diagnóstico de acrania e anencefalia fetal em gestação gemelar: relato de caso

Thais Coura Figueiredo; Mari Angela da Silva Fernandes; Marcelo Madureira Montroni; Danilo Pachani; Danilo Reis

Castilho Pinheiro; Francine Maccari;
Andrea William Cury Ferreira de Aguiar Abdala; Naim Abdala Junior

Unidade Mogiana de Diagnóstico por Imagem, Mogi das Cruzes (SP)

1380

Diagnóstico ultrassonográfico de gravidez abdominal de terceiro trimestre com acretismo placentário e feto vivo: relato de caso

Adilson Cunha Ferreira1; Marco Fiorese Benites1; Patrick Ramalho Lucas1; Marcelo dos Santos Pereira1; Izabelle Faria Bonifacio Aleixo2; Nayara Rossi Dias Rosa Assunção1; Gilberto Sidney Maggioni Júnior3; Renato Campos Soares de Faria1

1. IDI-NERDI – Núcleo de Ensino em Radiologia e Diagnóstico por Imagem, Ribeirão Preto (SP);
2. Serviço de Ginecologia e Obstetrícia da Santa Casa de Ribeirão Preto (SP);
3. Dr. Prates – Laboratório de Patologia Cirúrgica e Citopatologia, Ribeirão Preto (SP)

2060

Dispositivo intrauterino na cavidade abdominal por transfixação da parede miometrial – análise da ultrassonografia e da tomografia computadorizada em reconstrução tridimensional: relato de caso

Adilson Cunha Ferreira1; Marco Fiorese Benites1; Rodolfo Persch Tonin1; Marcelo dos Santos Pereira1; Gilson Soares de Faria1; Renato Campos Soares de Faria1; Rejane Maria Ferlin2

1. IDI-NERDI – Núcleo de Ensino em Radiologia e Diagnóstico por Imagem, Ribeirão Preto (SP);
2. Hospital de Clínicas da Universidade Federal do Paraná – UFPR, Curitiba (PR)

1947

Estudo evolutivo do comportamento hemodinâmico das artérias oftálmicas em puerperas com diagnóstico de pré-eclâmpsia na gestação

José Hilário Alves Borges; Angélica Lemos Debs Diniz; Maria Célia dos Santos; Marília de Moraes Gonçalves2; Luciane Karola Santana Davi Porto; João Eliton

Bonin; Nattan Soares Sousa; Vinicius de Paula Castro Silva

Universidade Federal de Uberlândia (MG)

1660

Gestação heterotópica: relato de caso

Patricia Akemi Harada; Thais Tesser de Araujo; Marcelo Miyazaki Yoshida; Fernanda Ribas; Debora Landucci Grion; Jamila Mesquita; Alessandra de Almeida Lemos; Arthur How Min Wong

Ultramed, Londrina (PR)

1606

Gravidez ectópica istmocervical: relato de caso

Daniel Chrispim; Aline Almeida Baptista de Oliveira Salgado; Erica Zanetti de Souza; João Luiz Mendes Orlandi; Juliana Freire Gavino; Pedro Henrique Pinto Fonseca; Rafael Lopes Srebro; Henrique Ribeiro Soubhia

Hospital São Luiz / Rede D'O, São Paulo (SP)

1489

Hematocolpos mimetizando abdome agudo: relato de caso

Luiz Fernando Azevedo Filho; Pedro Alberto Vidal Anderson; Deborah Dadalto Guimarães; Luciano da Silva Foly; Rachel Boechat Cabral; Ana Paula da Silva Cintra; Angélica Almeida Heymann; Victor Oliveira Almeida

Hospital São José do Avaí, Itaperuna (RJ)

1613

Hérnia inguinal com conteúdo ovariano: relato de caso

Aline Almeida Baptista de Oliveira Salgado; Erica Zanetti de Souza; Juliana Freire Gavino; João Luiz Mendes Orlandi; Daniel Chrispim; Pedro Henrique Pinto Fonseca; Rafael Lopes Srebro; Caio Cezar Gabínio de Siqueira

Hospital São Luiz / Rede D'O, São Paulo (SP)

1990

Leiomioma com suspeita inicial de pecoma uterino: relato de caso

Marianna Amaral Pedrosa1; Maria Clara de Assis Brito Alves2; Paola Calafiori Resende3; Carlos Henrique Mascarenhas Silva4; Juliana Moyses Leite Abdalla5;

PAINÉIS ELETRÔNICOS

Cláudia Lourdes Laranjeira6; Sálua Oliveira Calil de Paula6; Raquel Silviano Brandão Correa Lima6

1. *Residência Médica em Ultrassonografia – Hospital Mater Dei, Belo Horizonte (MG);*
2. *Residência Médica em Medicina Fetal e Serviço de Ginecologia e Obstetrícia – Hospital Mater Dei, Belo Horizonte (MG);*
3. *Hospital Mater Dei / FCMMG, Belo Horizonte (MG);*
4. *Serviço de Ultrassonografia / Medicina Fetal e Ginecologia e Obstetrícia – Hospital Mater Dei, Belo Horizonte (MG);*
5. *Serviço de Ultrassonografia e Medicina Fetal – Hospital Mater Dei, Belo Horizonte (MG);*
6. *Serviço de Ginecologia e Obstetrícia – Hospital Mater Dei, Belo Horizonte (MG)*

1450

Malformação mülleriana e sua associação com hematometra e agenesia renal ipsilateral: relato de caso

Alex Assini Balbueno1; Ana Cristina Favaretto2; Carla Caparroz Branco2

1. *Hospital Vitória – Unidade Anália Franco, São Paulo (SP);*
2. *Hospital Alvorada – Unidade Moema, São Paulo (SP)*

1831

Manejo conservador de gestação gemelar com feto acárdico

Guilherme Girardi May1; Eric Schwellberger Barbosa1; Henrique Perez Filik1; Guilherme Carvalho Albé1; André Campos da Cunha2; Jorge Alberto Bianchi Telles2; João Paulo Krämmer2; Rafael Fabiano Machado Rosa1

1. *UFCSA, Porto Alegre (RS);*
2. *HMIPV, Porto Alegre (RS)*

1678

Mola hidatiforme parcial com feto vivo: relato de caso

Jessica Miyuki Yamaki Correa; Rafael Borges Nunes; Natalia Borges Nunes; Italo Fernando Mendonça Mota Silva

Fundação Santa Casa de Misericórdia do Pará, Belém (PA)

2103

Perfil hemodinâmico útero-placentário de gestantes tabagistas crônicas: estudo Doppler

Angélica Lemos Debs Diniz; Maria Célia dos Santos; Maria Marta Bini Martins e Paes; Luciane Karola Santana Davi Porto; Nattan Soares Sousa; João Eliton Bonin; Marília de Moraes Gonçalves; Vinicius de Paula Castro Silva

Universidade Federal de Uberlândia (MG)

1395

Posição do médico radiologista frente ao diagnóstico ultrassonográfico de anencefalia

Bianca Giusti Pereira1; Marcos Nascimento e Silva1; Marco Antônio Finamor Siqueira2; Sylvio Costa Júnior3; Simone Roque Manzoni4; Saulo Duarte Passos1

1. *Faculdade de Medicina de Jundiaí (SP);*
2. *Universidade São Francisco, Bragança Paulista (SP);*
3. *Universidade Estácio de Sá, Rio de Janeiro (RJ);*
4. *Universidade de Brasília (DF)*

1784

Principais causas de dor pélvica feminina avaliadas pela ultrassonografia: ensaio iconográfico

Camila Soares Moreira de Sousa1; Ilan Lopes Leite Mendes1; Diego Everton Lustosa e Silva1; Breno Braga Bastos2; Luiz Judeci Pereira e Carvalho Junior2; Michele Setubal Deusdara3; Hosana Rodrigues de Sousa Araujo3

1. *Medimagem, Teresina (PI);*
2. *UDI 24 Horas, Teresina (PI);*
3. *Hospital São Marcos, Teresina (PI)*

1522

Relato de caso: massa cardíaca fetal

Marianna Amaral Pedrosa1; Maria Clara de Assis Brito Alves2; Bruna Leal Torres Alves3; Carlos Henrique Mascarenhas Silva4; Juliana Moyses Leite Abdalla5; Jaqueline Dezordi da Silva Antonelli5; Cláudia Lourdes Laranjeira6; Antonio Carlos Tunes Fernandes7

1. *Residência Médica em Ultrassonografia – Hospital Mater Dei, Belo Horizonte (MG);*
2. *Residência Médica em Medicina Fetal e Serviço de Ginecologia e Obstetrícia – Hospital Mater Dei, Belo Horizonte (MG);*
3. *Pós-graduação em Radiologia e Diagnóstico por Imagem – Hospital Mater Dei / FCMMG, Belo Horizonte (MG);*
4. *Serviço de Ultrassonografia / Medicina Fetal e Ginecologia e Obstetrícia – Hospital Mater Dei, Belo Horizonte (MG);*
5. *Serviço de Ultrassonografia e Medicina Fetal – Hospital Mater Dei, Belo Horizonte (MG);*
6. *Serviço de Ginecologia e Obstetrícia – Hospital Mater Dei, Belo Horizonte (MG);*
7. *Pós-graduação em Ultrassonografia – Hospital Mater Dei / FCMMG, Belo Horizonte (MG)*

1926

Sequestro pulmonar: relato de caso com diagnóstico pré-natal

Angélica Lemos Debs Diniz; Cecília Lemos Debs; Marília de Moraes Gonçalves; Luciane Karola Santana Davi Porto; João Eliton Bonin; Nattan Soares Sousa; Vinicius de Paula Castro Silva

Universidade Federal de Uberlândia (MG)

2192

Teratoma maduro – o papel da ultrassonografia no seu diagnóstico diferencial: relato de caso

Michelle Meloni1; Rafael Scalon Carminatti1; Marília Leme Fercondini1; Gabriela Cabral de Vasconcellos1; Murilo Molina Ferreira1; Isabelle Meloni2; Waldinei Mercês Rodrigues1; Pedro Henrique Carminatti1

1. *Faculdade de Medicina de Jundiaí (SP);*
2. *Próton Diagnósticos, Campinas (SP)*

1867

Tipos de abortos: aspectos ultrassonográficos

Taise Teixeira da Silva; Sibelle França Ferreira; Bruna Brandão Libanio; Gledson Garcia de Paiva; Rafael Marreira Sachetini; Roberto de Freitas Gonçalves Bringel; Victor Santos Oliveira; Patricia Pereira Tavares

Hospital Estadual Vila Alpina, São Paulo (SP)

1731

Ultrassonografia endovaginal com preparo intestinal para o diagnóstico de endometriose profunda: ensaio iconográfico

Kemuel Pinto Bandeira; Vanessa Arruda Pinto Bandeira; Fernanda Medeiros Santos Jacinto Penha

Humani Ultrassonografia, São Luís (MA)

TEMAS LIVRES

DATA: 9 DE OUTUBRO, SEXTA-FEIRA

CARDIOVASCULAR / TÓRAX

SALA: B7

Horário: 8h30-8h40

1658

Avaliação das principais anomalias coronarianas através da angiotomografia multislice e suas repercussões clínicas

Daniel Simões de Oliveira1; Renato Norberto Zangiacomo2;
Rafaela Nunes Correia de Castro1; Ana Flavia Pina Ferreira1;
Camila Antunes Lima1; Sharon Rosemberg1;
Luiz Raphael Pereira Donoso Scopetta1;
Cesar Higa Nomura1

1. InCor, São Paulo (SP);
2. Iamspe, São Paulo (SP)

Horário: 8h40-8h50

1796

Amiloidose pulmonar: achados mais frequentes na tomografia computadorizada de alta resolução

Rafaela Nunes Correia de Castro; Cesar Higa Nomura;
José de Arimateia Batista Araujo Filho; Camila Antunes Lima;
Ana Flavia Pina Ferreira; João Madison Nogueira Filho; Sharon Rosemberg;
Daniel Simões de Oliveira

Instituto do Coração – InCor HCFMUSP, São Paulo (SP)

MEDICINA INTERNA / GENITURINÁRIO / GASTROINTESTINAL

SALA: B8

Horário: 8h30-8h40

1520

Segmentação hepática automática por algoritmos evolutivos em tomografia computadorizada

Ricardo de Lima Thomaz; Ana Claudia Patrocínio; Alcimar Barbosa Soares;
Tulio Augusto Alves Macedo; João Eliton Bonin; Luciane Karola Santana Davi Porto;
Marília de Moraes Gonçalves; Nattan Soares Sousa

Universidade Federal de Uberlândia (MG)

Horário: 8h40-8h50

2145

Correlação dos achados tomográficos abdominais com os graus de esteatose hepática

Pedro José de Santana Junior1; Kim Ir Sen Santos Teixeira1; Ana Caroline Vieira Aurione2; Hugo Pereira Pinto Gama1; Rafael Dangoni de Souza Pires1

1. Hospital das Clínicas da Universidade Federal de Goiás, Goiânia (GO);
2. Hospital Anchieta, Taguatinga (DF)

Horário: 8h50-9h00

1615

Qual dose de radiação utilizamos em TC? Avaliação de dose de radiação em 4000 exames consecutivos em instituição privada com 8 diferentes equipamentos

Mariana de Castro Silveira; Luciana Costa Silva
Instituto Hermes Pardini, Belo Horizonte (MG)

MUSCULOESQUELÉTICO

SALA: B4

Horário: 8h30-8h40

1719

Incidência e progressão da osteoartrite de joelho e mão no ELSA-Brasil Musculoesquelético

Luciana Andrade Carneiro Machado; Rosa Weiss Telles; Luciana Costa Silva;
Sandhi Maria Barreto

Faculdade de Medicina, Universidade Federal de Minas Gerais,
Belo Horizonte (MG)

Horário: 8h40-8h50

1932

Aspectos de imagem multissistêmicos na síndrome da reconstituição autoimune

Fernanda Miraldi Clemente Pessoa; Alair Augusto Sarment Moreira Damas dos Santos; Marcos Olivier Dalston; Alessandro Severo Alves de Melo

Universidade Federal Fluminense, Niterói (RJ)

TEMAS LIVRES

DATA: 9 DE OUTUBRO, SEXTA-FEIRA

Horário: 8h50-9h00

1500

Achados tomográficos encontrados nas principais síndromes vasculares compressivas

Amanda Nogueira de Sá Gonçalves Ligabo; Marco Aurélio Sousa Sala;
João Mauricio Canavezi Indiani; Marcelo Fontalvo Martin; Marcelo Souto Nacif
Unidade de Radiologia Clínica, Hospital Vivalle, São José dos Campos (SP)

NEURORRADIOLOGIA / CABEÇA E PESCOÇO

SALA: 11

Horário: 8h30-8h40

1582

Neuromielite óptica e o envolvimento da substância cinzenta profunda

Fernanda Miraldi Clemente Pessoa¹; Fernanda Cristina Rueda Lopes²;
Soniza Vieira Alves Leon³; Emerson Leandro Gasparetto²
1. Universidade Federal Fluminense / Universidade Federal do Rio de Janeiro, Niterói / Rio de Janeiro (RJ);
2. Universidade Federal do Rio de Janeiro / Dasa, Rio de Janeiro (RJ);
3. Universidade Federal do Rio de Janeiro (RJ)

Horário: 8h40-8h50

1891

Imagem por tensor de difusão (DTI) com tractografia na avaliação da medula espinhal cervical: ensaio iconográfico

Carla da Silva Aquino; Thiago Antonio Fedele; Luis Filipe de Souza Godoy;
Alex Evangelista; Conrado Furtado de Albuquerque Cavalcanti
Sociedade Beneficente de Senhoras, Hospital Sírio-Libanês, São Paulo (SP)

ULTRASSONOGRAFIA GERAL

SALA: B3

Horário: 8h30-8h40

1911

Artropatia de Jaccoud em lúpus eritematoso sistêmico: achados ultrassonográficos em mãos e punhos

Carolina Freitas Lins¹; Daniel Lima de Sá Ribeiro²; Emanuela Pimenta da Fonseca²;
Verena Loureiro Galvão²; Anna Paula Mota Duque Sousa²; Priscila Ribeiro da Hora²; Willer Gonçalves Dourado Santos²; Mittermayer Barreto Santiago²
1. Clínica Delfin / Escola Bahiana de Medicina e Saúde Pública, Salvador (BA);
2. Escola Bahiana de Medicina e Saúde Pública, Salvador (BA)

Horário: 8h40-8h50

2090

Mapeamento *Power Doppler* do câncer de mama em pacientes sob quimioterapia neoadjuvante segundo os subtipos tumorais intrínsecos

Cairo Antônio Guedes Júnior; Angélica Lemos Debs Diniz; Donizeti William;
Vinicius de Paula Castro Silva; Nattan Soares Sousa; João Eliton Bonin;
Luciane Karola Santana Davi Porto; Marília de Moraes Gonçalves
Universidade Federal de Uberlândia (MG)

TÉCNICA RADIOLÓGICA

SALA: 5

Horário: 8h30-8h40

1358

Técnicas de posicionamento radiográfico para avaliação de síndrome do impacto femoroacetabular

Amauri dos Santos; Daniel Calich Luz; Durval do Carmo Barros Santos;
Lucimar Rodrigues dos Santos; Odair Galdino Sales
Hospital Israelita Albert Einstein, São Paulo (SP)

Horário: 8h40-8h50

1359

Técnicas de posicionamentos radiográficos de tornozelo com estresse na pesquisa de instabilidade articular

Amauri dos Santos; Daniel Calich Luz; Durval do Carmo Barros Santos;
Lucimar Rodrigues dos Santos; Odair Galdino Sales
Hospital Israelita Albert Einstein, São Paulo (SP)

Horário: 8h50-9h00

1916

Manobras dinâmicas complementares no estudo tomográfico do pescoço

Domenico Antonio Donina Rodrigues
Rodrigues&Rodrigues Serviços Radiológicos Ltda, São Paulo (SP)

TRABALHOS ARRS

OS MELHORES TRABALHOS DO ARRS ANNUAL MEETING 2015

TORONTO, CANADÁ

SALA 8 – 2º PAVIMENTO

E2413

Trauma of the Clavicle: What the Surgeon Needs to Know

Claire K Sandstrom, Stephen A Kennedy, Joel A Gross

University of Washington School of Medicine – Harborview Medical Center

E2621

Imaging Cyborgs: the safe MR imaging of patients with cardiovascular implantable electronic devices

Pei Ghim Poh1, Charlene J Liew2, Angeline Poh2

1 Diagnostic Radiology, Singhealth Residency, Singapore

2 Department of Diagnostic Radiology, Changi General Hospital, Singapore

E2656

Complex Tendon Insertional Anatomy and Variants: Imaging Pitfalls and Diagnostic Implications

Matthew J Koeberl, Sean Lehner, Sujun Fernando, Rajeev Mannem, Ross Cerniglia, Melissa DuBois, Keith Baynes, Scott J Erickson

Medical College of Wisconsin, Department of Radiology, Milwaukee, WI

E3822

MRI of the 1st plantar plate – Normal anatomy and the appearance of turf toe injuries

Angela E Li, Shefali P Kothary, Yoshimi Endo, Li Foong Foo, Hollis G Potter

Department of Radiology, Hospital for Special Surgery, New York

Weill Cornell Medical College, New York

E3823

MRI evaluation of femoroacetabular impingement

Angela E Li1,2, Shari T Jawetz1,2, Danyal H Nawabi3,2, Hollis G Potter2

1 Department of Radiology, Hospital for Special Surgery, New York

2 Weill Cornell Medical College, New York

3 Center for Hip Preservation, Hospital for Special Surgery, New York

E3834

The Quality of Reporting of Randomized Control Trials in Radiology in the Last 10 Years

Basma Al-Arnawoot, Yoan K Kagoma, Mohit Bhandari, Mary M. Chiavaras

McMaster University

E4927

Where are You Going? Geographic Approach for the Evaluation of Perineural Tumor Spread in the Head and Neck

Vamsi K Kunam1, Deborah L. Reede1, Roy A Holliday2, Wendy Smoker3

1 SUNY Downstate Medical Center, Brooklyn, NY

2 The New York Eye and Ear Infirmary, New York, NY

3 University of Iowa Hospital and Clinics, Iowa City, IA

E4986

Fetal cytomegalovirus infection of the brain: pre and postnatal ultrasound and magnetic resonance imaging

Manuel Recio Rodríguez, Pilar Martínez Ten1, Silvia Badillo Rodríguez-Portugal, Inés Tamarit Degenhardt, Manuela López Azorín, Begoña Adiego Burgos2, Carmen López Gutiérrez, Cecilia García Villafañe

Servicio de Diagnóstico por la Imagen Hospital Universitario Quirón Madrid

1 Delta Ecografía, Centro de Diagnóstico por la Imagen en Obstetricia y Ginecología, Madrid

2 Hospital Universitario Fundación Alcorcón, Madrid

E5369

Cervical Artery Dissection as a Consequence of Chiropractic Manipulation of the Neck

Patel SP, Kennell KA, Desanto JR, Nair DS, Bertino RE

University of Illinois College of Medicine at Peoria, Departments of Diagnostic Radiology & Neurology

E5429

Errors in Diagnostic Radiology: Use of Report Addenda as a Novel Approach to Characterization and Quantification

Leeann Brigham, Khalid Shaqdan, Shima Aran, Mohammad Mansouri, Hani Abujudeh

Massachusetts General Hospital, Boston, MA

E5432

Extra-Adrenal Myelolipomas: Pearls for Diagnosis

Claire T Alleyne1, Brian C Allen1, Kartik Jhaveri3, Shadi A Qasem2, Keyanoosh Hosseinzadeh1

1 Departments of Radiology and

2 Pathology, Wake Forest School of Medicine, Winston-Salem, NC, USA

3 Department of Radiology, University of Toronto, Toronto, Ontario, Canada

E5472

Follow the yellow brick road: PET CT demonstration of lymphatic spread of malignant pelvic neoplasms

Jamie A Aminsharif1, Giovanni Lorenz1, Kevin P Banks1,2, Liem T Bui-Mansfield1,2

1 Department of Radiology, Brooke Army Medical Center, San Antonio, TX

2 Department of Radiology, Uniformed Services University, Bethesda, MD

E5526

Liver transplantation/HCC imaging jargon explained: What does a radiologist need to know?

Rupan Sanyal, Aditya Sanyal, Mark Little, Jason Pietryga, J V Thomas

University of Alabama at Birmingham

PASSEIOS TURÍSTICOS

**APROVEITE SUA PARTICIPAÇÃO NO EVENTO PARA CURTIR O RIO!
A AGÊNCIA OFICIAL PREPAROU DIVERSAS OPÇÕES DE PASSEIOS**



	 FREQUÊNCIA	VALOR (R\$)
TOURS DE MEIO DIA – 4 horas		
Corcovado & Floresta (pelo Trem do Corcovado)	Diário	162,00
Pão de Açúcar com City Tour e Catedral	Diário	162,00
Rio Histórico	Ter – Qui – Sex	123,00
Baía da Guanabara	Segunda a sábado	140,00
TOURS DE DIAS INTEIROS – 8 horas		
Ilhas Tropicais	Seg – Qua – Sex – Dom	192,50
Petrópolis	Ter – Qui – Sáb	132,00
Angra dos Reis	Quartas	192,50
Búzios	Sextas	150,00
PACOTE DE DIA INTEIRO – 8 horas		
Rio By Day (Corcovado + Almoço + Pão de Açúcar)	Diário	378,00
PACOTE NOTURNO		
Plataforma – Show com jantar	Segunda a sábado	299,00

A descrição de cada passeio está disponível em www.congressocbr.com.br

CENTRO DE CONVENÇÕES SULAMÉRICA

Av. Paulo de Frontin, 1 – Cidade Nova – Rio de Janeiro – RJ

Acesso principal pela Rua Beatriz Larragoiti Lucas

Próximo às estações Estácio e Cidade Nova do metrô

Fácil acesso aos aeroportos Santos Dumont e Tom Jobim, à zona sul e às principais vias da cidade

AGÊNCIA DE TURISMO OFICIAL

Activia Corporate Travel & Congress

Tel: (21) 2534-7100

www.activiaturismo.com.br

DISTÂNCIAS

Metrô Estácio – 200 m

Metrô Cidade Nova – 350 m

Túnel Rebouças – 2,5 km

Avenida Brasil – 2,5 km

Barcas – 4,5 km

Aeroporto Santos Dumont – 5 km

Aeroporto Tom Jobim – 14 km

CBR16

XLV CONGRESSO BRASILEIRO DE RADIOLOGIA

13 a 15 de outubro

Expo Unimed

Rua Prof. Pedro Viriato Parigot de Souza, 5300
Campo Comprido – Curitiba/PR



CBR 

Colégio Brasileiro de Radiologia
e Diagnóstico por Imagem